

LEIA COM ATENÇÃO AS INSTRUÇÕES ABAIXO

1. Verifique se, além deste Caderno, você recebeu o **CARTÃO-RESPOSTA**, destinado à transcrição das respostas das questões de múltipla escolha da prova e do questionário de percepção da prova.
2. Confira se este Caderno contém **100 (cem) questões** de múltipla escolha, e as 9 (nove) relativas ao questionário de percepção da prova.
3. Verifique se o seu nome está correto no **CARTÃO-RESPOSTA**. Caso contrário, avise imediatamente ao Chefe de Sala.
4. Indique no **CARTÃO-RESPOSTA** o **tipo do Caderno de Prova**.
5. As respostas da prova e do questionário de percepção da prova deverão ser transcritas, com **caneta esferográfica de tinta preta, fabricada em material transparente**.
6. A prova terá duração de **5 (cinco) horas**. Lembre-se de reservar um período para transcrição das respostas para o **CARTÃO-RESPOSTA**.
7. Não realize qualquer espécie de consulta ou comunicação com os demais participantes durante o período de prova.
8. Ao terminar a prova, acene para o Chefe de Sala e aguarde-o em sua carteira. Ele recolherá o seu material de prova e coletará a sua assinatura na Lista de Presença.
9. Atenção! Você deverá permanecer na sala de aplicação por, no mínimo, **2 (duas) horas** a partir do início da prova e só poderá levar este Caderno **quando faltarem 30 minutos** para o término da prova.
10. O **CARTÃO-RESPOSTA** deverá ser entregue ao Chefe de Sala ao término da prova.

QUESTÃO 1

Mulher, 67 anos, foi levada ao Pronto Socorro com falta de ar que iniciou há 3 horas, associada à dor torácica no hemitórax direito que piorava à inspiração profunda. Faz acompanhamento por hipertensão arterial e câncer de mama, em uso de hidroclorotiazida. Foi iniciada expansão volêmica e noradrenalina na Sala Vermelha por hipotensão e sonolência, e agora encontra-se vígil e orientada, PA 116 x 64 mmHg; FC 126 bpm; FR 20 irpm; SpO₂ 93% sob máscara não reinalante a 15 L/min. Tempo de enchimento capilar 4s. Exames complementares: eletrocardiograma taquicardia sinusal; troponina T ultrassensível 28 ng/L (VR < 14ng/L); creatinina sérica 2,1 mg/dL (VR: 0,5 a 0,9 mg/dL). Angiotomografia de tórax mostrou falha de enchimento em tronco de artéria pulmonar direita.

Considerando o caso descrito, a conduta imediata adequada é prescrever

- (A) ácido acetilsalicílico e clopidogrel via oral.
- (B) enoxaparina subcutânea.
- (C) heparina não fracionada em bomba de infusão contínua.
- (D) alteplase em via venosa periférica.

QUESTÃO 2

Uma menina de 7 anos é levada a ambulatório especializado pela mãe, que relata o aparecimento de pelos pubianos e aumento da região mamária há cerca de dois meses. Não há relato de uso de medicamentos, doenças crônicas ou exposição a substâncias hormonais. A criança apresenta estatura correspondente a escore Z igual a zero para a idade, sem desvio prévio documentado. Ao exame físico, observa-se tecido mamário palpável sob a aréola, sem separação do contorno mamário, compatível com Tanner M2, além de pelos pubianos escuros, grossos e levemente encaracolados, restritos à região labial, correspondendo a Tanner P2.

Qual alteração no mecanismo fisiológico explica os achados descritos no caso?

- (A) Secreção aumentada de andrógenos pela suprarrenal.
- (B) Conversão periférica de andrógenos em estrogênios.
- (C) Ativação do eixo hipotálamo-hipófise-gonadal.
- (D) Hipersensibilidade a níveis basais de esteroides sexuais.

QUESTÃO 3

Homem, 32 anos, é atendido em Unidade Básica de Saúde após acidente doméstico, com ferimento corto-contuso de aproximadamente 4 cm em antebraço esquerdo, sem contaminação grosseira. Ao exame físico, não há sinais de lesão vascular, tendínea ou neurológica.

O tipo de anestesia e anestésico local mais indicado para o reparo da ferida é

- (A) infiltração de bordas com lidocaína 2% com vasoconstritor.
- (B) bloqueio do plexo braquial com bupivacaína a 0,5%.
- (C) infiltração local com bupivacaína 2% sem vasoconstritor.
- (D) bloqueio de nervo na fossa antecubital com ropivacaína 1%.

ÁREA LIVRE**QUESTÃO 4**

Gestante, 33 anos, G2 P1 A0, cesariana há 3 anos por apresentação pélvica, fez pré-natal de baixo risco. Admitida na maternidade em trabalho de parto espontâneo, com apresentação cefálica, bolsa rota há 1 hora, com líquido amniótico claro e 6 cm de dilatação. Evoluiu de forma satisfatória sob monitorização fetal. Após 2 horas de evolução do trabalho de parto, passa a apresentar dor abdominal súbita, contínua e associada a mal-estar intenso e sangramento vaginal moderado. Ao exame: PA 82 x 42 mmHg; FC 134 bpm; FR 28 irpm; temperatura axilar 36,6 °C; pele pálida, fria e sudoreica. Útero doloroso, mal definido e com partes fetais facilmente palpáveis; BCF 80 bpm sustentado; dilatação de 8 cm, plano -2 de De Lee, sangramento ativo e elevação da apresentação fetal.

Diante desse quadro, qual deve ser a conduta imediata?

- (A) Aguardar progressão do parto, considerando a dilatação cervical avançada.
- (B) Solicitar ultrassonografia obstétrica antes de definir a via de parto.
- (C) Aplicar fórceps de alívio para abreviar o parto vaginal.
- (D) Realizar cesariana em caráter de emergência.

QUESTÃO 5

Mulher, 36 anos, casada, nulípara, comparece à consulta em Unidade Básica de Saúde para iniciar uso de método contraceptivo. Apresenta hipertensão arterial sistêmica e lúpus eritematoso sistêmico com anticorpo antifosfolípide positivo. Relata ciclos menstruais regulares e última menstruação há 1 semana. Ao exame: IMC 32 kg/m²; PA 170 x 100 mmHg; FC 88 bpm; FR 20 irpm e erupção em “asa de borboleta” em região malar.

Diante desse caso clínico, além do uso de preservativos, qual é o método contraceptivo mais indicado?

- (A) Anel vaginal.
- (B) Injetável combinado.
- (C) Implante de progesterona.
- (D) Dispositivo intrauterino de cobre.

QUESTÃO 6

Mulher, 42 anos, é levada por familiares à Unidade de Pronto Atendimento com quadro de febre, agitação e confusão mental iniciadas no dia anterior. Relatam que, nas últimas semanas, ela vinha perdendo peso, queixando-se de dor no pescoço, suando excessivamente e dizendo que seu “coração disparava” mesmo em repouso, mas não procurou atendimento médico. Referiram ainda que a paciente faz uso regular de bebidas alcoólicas, sem conseguirem precisar a quantidade. Ao exame físico, observa-se temperatura axilar de 38,4 °C, FC 156 bpm, FR 28 irpm e PA 128 x 76 mmHg. À inspeção, apresenta abaulamento na região cervical anterior; ausculta pulmonar normal; ausculta cardíaca com ritmo regular taquicárdico em dois tempos; desorientação e tremor fino de extremidades.

Considerando a principal hipótese diagnóstica, a conduta inicial prioritária é

- (A) betabloqueador.
- (B) benzodiazepínico.
- (C) adenosina.
- (D) antibioticoterapia.

QUESTÃO 7

Menina, 5 anos, é levada à Unidade de Pronto Atendimento após mordedura na mão direita pelo cachorro da vizinha. O animal encontra-se saudável, vacinado e é passível de observação.

Além dos cuidados com o ferimento e a observação do cão por 10 dias, quais são as recomendações do Ministério da Saúde para profilaxia antirrábica humana e as normas de vigilância epidemiológica?

- (A) Observar a criança, não administrar vacina ou soro antirrábico e notificar em até 24h da exposição.
- (B) Administrar dose única de vacina antirrábica à criança e realizar notificação imediata do agravo.
- (C) Administrar o soro antirrábico à criança e notificar em até 24h da exposição.
- (D) Realizar profilaxia com soro antirrábico, vacinação nos dias 0, 3, 7 e 14 e notificação imediata do agravo.

QUESTÃO 8

Gestante de 30 semanas, vítima de atropelamento em via pública por carro há 35 minutos. Foi trazida pelo SAMU em prancha, com estabilização cervical, oferta de oxigênio por cateter nasal e com dois acessos calibrosos infundindo solução fisiológica. Na avaliação inicial da unidade de emergência, apresentava FR 26 irpm; FC 130 bpm e PA 80 x 40 mmHg. O abdome encontra-se doloroso à palpação.

O próximo passo no atendimento dessa paciente deve ser

- (A) realizar ultrassonografia obstétrica.
- (B) infundir rapidamente solução coloidal.
- (C) lateralizar a prancha para esquerda.
- (D) solicitar tomografia de abdome e pelve.

QUESTÃO 9

Uma gestante de 30 anos, vivendo com HIV, em uso regular de terapia antirretroviral desde o 1º trimestre, apresenta carga viral indetectável no 3º trimestre da gestação. Manifesta dúvidas quanto ao risco de transmissão vertical e às condutas no parto, e questiona sobre a possibilidade de amamentar.

Considerando as diretrizes do Ministério da Saúde, qual é a explicação mais adequada para essa paciente?

- (A) A manutenção da terapia antirretroviral com carga viral indetectável reduz o risco de transmissão vertical; a via de parto seguirá critérios obstétricos e de carga viral; a amamentação é contraindicada, garantindo-se acesso à fórmula infantil.
- (B) Apesar da carga viral indetectável, o risco de transmissão vertical permanece elevado; indica-se cesariana eletiva; a amamentação é contraindicada e indica-se a fórmula infantil.
- (C) Com a manutenção da terapia antirretroviral e da carga viral indetectável, o risco de transmissão vertical é baixo; a assistência obstétrica indicada deve priorizar parto vaginal e a amamentação é autorizada mediante acompanhamento rigoroso.
- (D) A redução do risco de transmissão vertical depende da manutenção da terapia antirretroviral e da carga viral indetectável; a escolha da via de parto deve seguir a indicação obstétrica e a amamentação pode ser indicada se for o desejo da paciente.

QUESTÃO 10

Mulher, 39 anos, assintomática, comparece à Unidade Básica de Saúde para consulta de rotina. O histórico da paciente registra dois exames citopatológicos anteriores consecutivos, realizados há 3 e 4 anos, respectivamente, com resultados normais. Ela questiona sobre a necessidade de realizar o exame preventivo (papanicolau).

Considerando o novo protocolo de rastreamento de câncer de colo uterino do Ministério da Saúde, qual é a indicação adequada para essa paciente?

- (A) Realizar a coleta de material vaginal para pesquisa de DNA-HPV e, caso o resultado seja negativo, orientar o retorno para novo rastreamento em 5 anos.
- (B) Manter o rastreamento com citologia oncológica convencional a cada 3 anos, reservando o teste molecular de DNA-HPV para casos de ASC-US recorrente.
- (C) Solicitar a citologia em conjunto com a pesquisa de DNA-HPV e, se houver discordância entre os métodos, encaminhar para colposcopia.
- (D) Autocoleta de material vaginal para pesquisa de DNA-HPV e, caso o resultado seja negativo, dispensar a paciente de novos exames de rastreamento.

QUESTÃO 11

Um homem de 24 anos procura a Unidade Básica de Saúde com febre diária, fadiga intensa e odinofagia há 10 dias. Relata atividade sexual de alto risco sem preservativos nas últimas semanas. O exame físico revela faringite não exsudativa e linfonodos cervicais discretamente aumentados. Realizou teste rápido para HIV, com resultado negativo.

Considerando o caso descrito e o resultado negativo do teste rápido, o seguimento propedêutico para esse paciente deve ser

- (A) repetir o teste rápido para HIV em 7 dias.
- (B) solicitar a carga viral para HIV pelo método PCR.
- (C) solicitar sorologia para o HIV com método ELISA.
- (D) dispensar novos exames.

QUESTÃO 12

Menino, 3 anos e 3 meses, é levado pela mãe para consulta na Unidade Básica de Saúde com queixa de apresentar pouco contato visual, dificuldade de interação com os colegas da creche, preferindo brincar sozinho alinhando brinquedos repetidamente, além de apresentar episódios de irritabilidade diante de mudanças na rotina. Fala apenas “mãe”, “pai” e “não”, isoladamente. A mãe nega doenças prévias importantes. Sem alterações no exame físico, neurológico ou dismorfias.

A conduta mais adequada nesse caso é

- (A) encaminhar para avaliação multidisciplinar em serviço especializado e iniciar intervenção precoce.
- (B) explicar que algumas variações no comportamento são comuns nessa idade e programar retorno em 6 meses para reavaliação.
- (C) realizar acompanhamento clínico por 4 meses e, se não houver melhora, aplicar o instrumento M-CHAT-R/F.
- (D) iniciar intervenção fonoaudiológica e programar reavaliação sistemática em 3 meses.

ÁREA LIVRE

QUESTÃO 13

Homem, 35 anos, dá entrada na Unidade de Pronto Atendimento (UPA), trazido pelo suporte básico do SAMU em prancha rígida e colar cervical, após queda de moto há 40 minutos. Encontra-se confuso, referindo dor em pelve e hipogástrio. Avaliação primária: Vias aéreas pervias; respiração espontânea, sem esforço, FR 24 irpm e murmúrio vesicular simétrico. PA 96 x 58 mmHg; FC 124 bpm; pele fria, sudorese profusa e tempo de enchimento capilar lentificado. Abdome doloroso em hipogástrio, com ruídos hidroaéreos diminuídos; pelve instável. Glasgow 13 (O3 V4 M6), pupilas isocóricas e fotorreagentes. A UPA dispõe apenas de hemograma e radiografia simples; não possui tomografia computadorizada, banco de sangue ou cirurgia. O hospital de referência em trauma situa-se a 34 km.

Considerando os princípios do atendimento inicial ao trauma e a capacidade resolutive da unidade, qual é a conduta prioritária mais adequada?

- (A) Infundir grande volume de cristalóides; acionar a Central de Regulação; elaborar termo de consentimento obrigatório antes da remoção e encaminhar o paciente ao hospital de referência por meio de suporte básico.
- (B) Realizar estabilização clínica incluindo imobilização pélvica; acionar a Central de Regulação; contactar o serviço receptor; solicitar suporte avançado para a remoção e elaborar documento de transferência.
- (C) Encaminhar rapidamente o paciente por meio de suporte avançado; realizar a comunicação com o hospital receptor por meio da equipe de transporte e elaborar a documentação de transferência ao final da remoção.
- (D) Estabilizar o paciente; solicitar autorização da família para a transferência; contactar previamente o serviço receptor; elaborar documento de transferência e solicitar suporte básico para a remoção.

QUESTÃO 14

Adolescente de 16 anos, com útero didelfo, 15 dias após parto vaginal sem intercorrências, procura Unidade Básica de Saúde desejando iniciar um método contraceptivo eficaz. Nega doenças crônicas e uso de medicamentos. Encontra-se em amamentação exclusiva.

Dentre os métodos contraceptivos disponíveis pelo SUS, qual deve ser indicado?

- (A) Dispositivo intrauterino de cobre.
- (B) Implante subdérmico de etonogestrel.
- (C) Anticoncepcional oral combinado.
- (D) Anticoncepcional injetável mensal.

ÁREA LIVRE

QUESTÃO 15

Homem, 64 anos, aposentado, portador de *diabetes mellitus*, diagnosticada há 6 anos, e hipertensão arterial, diagnosticada recentemente. Faz uso de metformina 850 mg 3 vezes ao dia e losartana 50 mg/dia em dose única. É tabagista (30 maços/ano). Nega etilismo ou outras comorbidades. Pratica caminhadas de 30 minutos 3 vezes na semana. Traz os seguintes exames para avaliação:

Exame	Resultado	Valor de Referência
Hemoglobina glicada	7,9 %	4,7 a 5,7 %
Colesterol total	239 mg/dL	150 a 200 mg/dL
Colesterol HDL	29 mg/dL	> 40 mg/dL
Triglicerídeos	235 mg/dL	< 150 mg/dL
Creatinina	1,2 mg/dL	0,7 a 1,2 mg/dL
Albuminúria	55 mg/24h	<30 mg/24h
PA	142 x 85 mmHg	-

Para otimizar o tratamento medicamentoso deste paciente, que conjunto de medidas é mais adequado?

- (A) Acrescentar glicazida 30 mg/dia, hidroclorotiazida 50 mg/dia e atorvastatina 10 mg/dia ao esquema atual.
- (B) Acrescentar insulina 10 U à noite; aumentar losartana para 100 mg/dia e iniciar ciprofibrato 100 mg/dia.
- (C) Acrescentar dapaglifozina 10 mg/dia; aumentar losartana para 100 mg/dia e iniciar atorvastatina 40 mg/dia.
- (D) Acrescentar glibenclamida 5 mg/dia; hidroclorotiazida 25 mg e sinvastatina 20 mg/dia ao esquema atual.

QUESTÃO 16

Homem, 52 anos, portador de cirrose hepática alcoólica, é admitido em Unidade de Emergência de um hospital secundário após apresentar rebaixamento do nível de consciência, iniciado há 24 horas. Chega confuso, desorientado, Glasgow 13, flapping positivo. Acompanhante refere aumento do volume abdominal nas últimas semanas. Ao exame físico, apresenta ascite volumosa, sem sinais de irritação peritoneal.

Exames (admissão):

Exame	Resultado	Valores de Referência
INR	2,1	0,8 a 1,2
Plaquetas	62.000/mm ³	150.000 a 350.000/mm ³
Creatinina	1,1 mg/dL	0,7 a 1,2 mg/dL
Sódio	134 mEq/L	135 a 145 mEq/L

Em relação à ascite, a conduta mais adequada é realizar

- (A) paracentese, sem necessidade de correção prévia do INR ou das plaquetas.
- (B) prescrição de espironolactona para controle de ascite e ceftriaxona para peritonite bacteriana espontânea.
- (C) paracentese após infusão de plasma fresco e plaquetas, devido ao risco de sangramento.
- (D) tomografia de abdome antes de considerar qualquer procedimento invasivo.

ÁREA LIVRE

QUESTÃO 17

Uma criança de 6 anos, do sexo feminino, é levada ao Ambulatório de Pediatria pela mãe devido à queixa de reclamações na escola por falta de atenção e sonolência excessiva. Segundo a mãe, a criança apresenta respiração oral ruidosa que piora durante o sono, com roncos e episódios de apneia, acordando várias vezes durante a noite com a boca seca e pedindo água. A mãe nega febre, tosse ou secreção nasal, que ocorrem apenas quando a criança fica gripada, o que é frequente. Nega prurido nasal ou espirros, assim como antecedentes familiares patológicos. Ao exame, a criança apresenta fácies congestas, com vedamento labial incompleto, respiração bucal ruidosa e olheiras. Otoscopia normal bilateralmente. Mucosas e cornetos nasais com leve hiperemia; cavidade oral com palato em ogiva; tonsilas palatinas com leve aumento e ausência de placas ou secreções. Ausculta pulmonar com roncos de transmissão.

Qual o exame complementar confirmatório a ser solicitado?

- (A) Teste de hipersensibilidade imediata.
- (B) Radiografia de *cavum*.
- (C) Nasofibrosopia flexível.
- (D) Polissonografia.

QUESTÃO 18

Homem, 28 anos, é admitido na sala de trauma de uma Unidade de Emergência vítima de colisão automobilística em alta velocidade com desaceleração súbita. Encontra-se consciente, queixa-se de dor torácica difusa. Ao exame, PA 110 x 70 mmHg, FC 110 bpm e oximetria de pulso de 96% (em ar ambiente); sem jugulares túrgidas ou assimetrias na expansibilidade torácica, percussão torácica timpânica bilateral e bulhas normofonéticas. Apresenta escoriações na parede anterior do tórax. A radiografia de tórax inicial revela mediastino alargado, apagamento do botão aórtico e desvio da traqueia para a direita.

A principal hipótese diagnóstica é

- (A) tamponamento cardíaco.
- (B) pneumotórax hipertensivo.
- (C) lesão de aorta.
- (D) hemotórax maciço.

ÁREA LIVRE

QUESTÃO 19

Puérpera, 24 anos, imigrante recém-chegada ao Brasil, é admitida na maternidade 30 minutos após parto extra-hospitalar. Relata que o parto ocorreu rapidamente, sendo a placenta completamente expulsa alguns minutos após. Ao exame inicial, apresenta-se hemodinamicamente estável e com útero contraído, apesar de manter sangramento vaginal moderado. Ao exame do canal de parto, identifica-se laceração perineal envolvendo pele, mucosa vaginal e musculatura perineal, sem acometimento do esfíncter anal ou da mucosa retal. A paciente demonstra ansiedade, dificuldade de compreensão do idioma e questiona repetidamente o que será feito.

Considerando a avaliação realizada e as boas práticas recomendadas pela OMS e pelo Ministério da Saúde para uma assistência humanizada, a conduta adequada é

- (A) expectante, evitando sutura perineal para não aumentar a ansiedade da puérpera, com orientações gerais e observação clínica.
- (B) suturar a laceração perineal para controle do sangramento, priorizando o procedimento primeiro e, após, as orientações, pela gravidade do caso.
- (C) explicar o diagnóstico e o procedimento em linguagem acessível, buscando consentimento da puérpera, e suturar a laceração com anestesia local.
- (D) encaminhar ao centro cirúrgico para reparo sob anestesia geral, reduzindo a exposição da paciente e a dificuldade de comunicação.

QUESTÃO 20

Em um território coberto por uma equipe de Saúde da Família, há uma fábrica de cimento perto das moradias. A equipe identifica aumento de atendimentos por sintomas respiratórios em trabalhadores e outros moradores locais, além de relatos de poeira de cimento dentro das casas. Diante dessa situação, o médico, junto à equipe, propõe elaborar um projeto de intervenção com foco em ações de prevenção aos agravos identificados.

Nesse contexto, qual é a proposta de intervenção adequada?

- (A) Notificar o Sinan após estabelecer nexo causal para confirmar diagnóstico de origem ocupacional.
- (B) Manter o atendimento clínico dos casos, solicitar à empresa que distribua máscaras aos moradores e evitar articulações externas para não gerar conflitos.
- (C) Acionar os setores da Vigilância em Saúde e apoiar as intervenções pactuadas.
- (D) Estimular o mapeamento das atividades produtivas locais e realizar exames admissionais e periódicos nos trabalhadores do território.

ÁREA LIVRE

QUESTÃO 21

Uma equipe de Saúde da Família está investigando o aumento de consultas por dores lombares entre trabalhadores de um polo têxtil localizado em seu território. A gestão municipal solicita que a equipe identifique se há associação entre o tipo de atividade laboral e a ocorrência de dor lombar ao longo dos anos, para subsidiar ações intersectoriais de prevenção com a Secretaria de Trabalho e Assistência Social.

Nesse cenário, o tipo de estudo epidemiológico mais adequado para identificar a associação entre exposição ocupacional e dor lombar é

- (A) estudo ecológico.
- (B) estudo transversal.
- (C) estudo de coorte.
- (D) ensaio clínico.

QUESTÃO 22

Jovem de 17 anos, previamente hígido, é levado à Unidade de Pronto Atendimento após ter sido encontrado pelos pais sonolento e com sinais de ingestão de medicamentos não conhecidos. Após a estabilização clínica inicial, o paciente está consciente, mas pouco colaborativo com a equipe médica, apresenta discurso lentificado e evasivo, dizendo estar há cerca de 3 meses com humor deprimido, perda de interesse e culpa excessiva. Ele confirma a tentativa de suicídio e diz que já vinha planejando há semanas, mas pede veementemente ao médico plantonista que mantenha sigilo total sobre a tentativa de suicídio e o motivo (alega ser vítima de bullying na escola), pois tem medo da reação dos pais, que estão aguardando na sala de espera.

Qual é a conduta adequada no contexto desse atendimento?

- (A) Manter o sigilo sobre a tentativa de suicídio e os sintomas depressivos preservando o vínculo com o paciente, iniciar o tratamento farmacológico com um inibidor seletivo da recaptação de serotonina e solicitar parecer da psiquiatria.
- (B) Quebrar o sigilo com os pais, porém informar que se trata apenas de uma intoxicação medicamentosa, iniciar o tratamento farmacológico com um inibidor seletivo da recaptação de serotonina e solicitar o parecer da psiquiatria.
- (C) Quebrar o sigilo com os pais sobre a tentativa de suicídio e a real gravidade do risco, avaliar as opções de seguimento, verificando se há possibilidade de vigilância domiciliar ou necessidade de hospitalização.
- (D) Manter o sigilo sobre a tentativa de suicídio e os sintomas depressivos preservando o vínculo com o paciente, iniciar a avaliação formal do risco de suicídio e providenciar o encaminhamento para internação psiquiátrica em regime compulsório.

ÁREA LIVRE**QUESTÃO 23**

Mulher de 58 anos em acompanhamento na Unidade Básica de Saúde, apresentou valores pressóricos de 150 x 92 mmHg na primeira consulta e 154 x 96 mmHg na segunda, duas semanas depois, ambos aferidos com técnica adequada. A paciente relata dieta inadequada e sedentarismo. Não há lesões de órgão-alvo e o risco cardiovascular é baixo.

Considerando o Protocolo Clínico e Diretrizes Terapêuticas da Hipertensão Arterial Sistêmica do Ministério da Saúde (2025), qual(is) ação(ões) deve(m) integrar o plano terapêutico individual dessa paciente?

- (A) Solicitar MAPA (monitorização ambulatorial da pressão arterial) para confirmação diagnóstica.
- (B) Associar medidas não farmacológicas à prescrição de medicamento anti-hipertensivo adequado ao estágio da doença.
- (C) Realizar monitorização residencial da pressão arterial e reavaliar em duas semanas.
- (D) Orientar medidas relacionadas ao estilo de vida e programar nova avaliação clínica antes de iniciar tratamento medicamentoso.

QUESTÃO 24

Recém-nascido, sexo masculino, nascido de parto vaginal a termo, com Apgar 8/9, pesando 2.860 g. Completou 30 horas de vida em aleitamento materno exclusivo, sem eliminação de mecônio. Há cerca de 6 horas, iniciou vômitos em jato, de coloração verde escura associados à distensão abdominal progressiva, irritabilidade intensa intercalada com prostração, e piora na aceitação das mamadas. Nas últimas 2 horas, evoluiu com desconforto respiratório e gemência.

Exame físico: hipoativo, alternando irritabilidade com prostração e gemência, cianose perioral e extremidades frias. Temperatura 36,1 °C; FC 188 bpm; FR 72 irpm; Tiragem subcostal e intercostal. Oximetria de pulso 89% em ar ambiente. Enchimento capilar 4 a 5 segundos. Fontanela normotensa. Abdome distendido, tenso, doloroso, com defesa involuntária; ruídos hidroaéreos diminuídos; sem massas palpáveis. Ao estímulo retal, ampola vazia, com eliminação de pequena quantidade de fezes fétidas e explosivas.

O recém-nascido apresenta uma complicação grave como consequência de

- (A) íleo meconial.
- (B) má rotação intestinal.
- (C) megacólon congênito.
- (D) síndrome do tampão meconial.

ÁREA LIVRE

QUESTÃO 25

Homem de 45 anos dá entrada na Unidade de Pronto Atendimento com epistaxe anterior há cerca de 40 minutos. É hipertenso, fazendo uso irregular de fármaco anti-hipertensivo; nega trauma recente. Ao exame, apresenta sangramento visível no septo nasal anterior à esquerda, está hemodinamicamente estável e com vias aéreas pervias.

Após avaliação inicial e monitorização, a conduta mais adequada como primeira linha no manejo agudo desse paciente é realizar

- (A) hiperextensão cervical e uso de corticoide tópico.
- (B) tamponamento nasal posterior com sonda de Foley.
- (C) compressão nasal anterior e uso de vasoconstritor tópico.
- (D) ligadura cirúrgica da artéria esfenopalatina.

QUESTÃO 26

Primigesta de 28 anos com idade gestacional de 41 semanas foi admitida para assistência ao trabalho de parto espontâneo. Negou comorbidades e não apresentou intercorrências durante o pré-natal. Oito horas após a admissão, evoluiu para período expulsivo, em posição de litotomia. Porém, após a exteriorização da cabeça, esta retraiu-se contra o períneo e não houve o desprendimento fetal. Diante deste quadro, qual deve ser a conduta inicial do médico?

- (A) Reposicionar a paciente promovendo hiperflexão das pernas e das coxas.
- (B) Realizar tração forte e contínua no polo cefálico e pressão no fundo uterino.
- (C) Introduzir a mão pelo vazio sacral e promover a adução do ombro anterior.
- (D) Realizar episiotomia medio-lateral ampla.

ÁREA LIVRE**QUESTÃO 27**

Mulher, 50 anos, é trazida à Unidade Básica de Saúde (UBS) em área rural, distante 100 km da sede do município, relatando que há 5 dias iniciou com quadro de disúria, hematúria macroscópica, polaciúria e febre não aferida. Relata também calafrios, náuseas, vômitos, mialgia e dor lombar. Nega outras comorbidades ou alergias. Apresenta exame de urina realizado na véspera, com nitrito positivo, bactérias incontáveis e piúria. Ao exame físico, apresenta-se em estado geral regular; febril (39,3 °C); FR 22 irpm; PA 89 x 52 mmHg; FC 104 bpm. Oximetria indica SpO₂ 96%. Sinal de Giordano positivo à esquerda. Sem outras alterações ao exame físico.

Considerando que essa UBS conta com disponibilidade ideal dos medicamentos para o manejo inicial do caso, qual é a conduta adequada para essa paciente?

- (A) Ceftriaxona em dose de ataque por via intravenosa imediatamente na UBS, além de proceder à ressuscitação volêmica, administrar antipirético e encaminhar a paciente para o hospital de referência.
- (B) Nitrofurantoína + antipirético por via oral imediatamente na UBS, enquanto aguarda encaminhamento para o hospital de referência, onde deverá ser realizada hemocultura e ressuscitação volêmica.
- (C) Ceftriaxona por via intravenosa imediatamente na UBS, durante as 24 horas por 5 dias, além de prescrever hidratação oral vigorosa, antipirético e seguir com acompanhamento ambulatorial diário na Atenção Primária à Saúde até o final do tratamento.
- (D) Sulfametoxazol + trimetoprima por via oral, de 12 em 12 horas por 10 dias, e antipirético, além de proceder imediatamente à ressuscitação volêmica na UBS e seguir com acompanhamento ambulatorial diário na Atenção Primária à Saúde até o final do tratamento.

ÁREA LIVRE

QUESTÃO 28

O Médico de Família e Comunidade de uma Unidade Básica de Saúde construiu um diagrama de controle de dengue para seu território de abrangência, conforme recomendação do Ministério da Saúde, e inseriu a incidência do ano de 2025. A Coordenação da Atenção Primária à Saúde havia informado que 13 dos 32 distritos sanitários do município haviam apresentado surto no referido ano.

Diagrama de controle do território



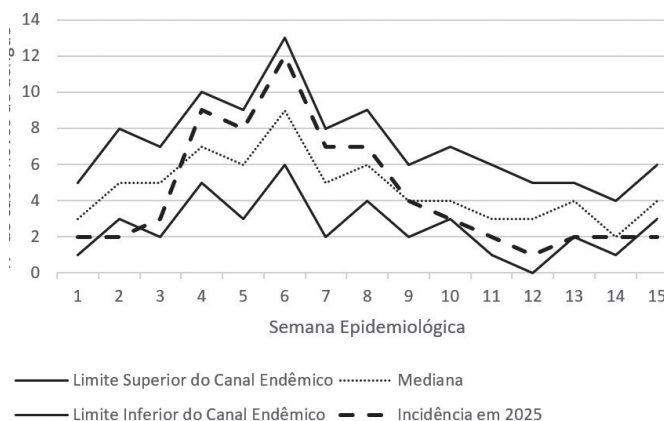

Para 2025, o médico deve concluir que, no seu território,

- (A) o número de casos de dengue indica epidemia.
- (B) a incidência de dengue esteve em nível endêmico.
- (C) o surto de dengue ocorreu entre as semanas 3 e 9.
- (D) a epidemia de dengue do município afetou sua população adscrita.

QUESTÃO 29

Homem de 57 anos faz uso de amitriptilina 100 mg/dia, há mais de 10 anos, para melhora do sono e diminuição da sensação de ansiedade. Sem histórico de comorbidades ou uso de outra medicação. Busca consulta médica em Unidade Básica de Saúde para avaliar riscos do uso prolongado da medicação.

Quais exames complementares são indicados para o acompanhamento do uso de amitriptilina nesse paciente?

- (A) Creatinina, transaminases hepáticas, potássio sérico e eletrocardiograma.
- (B) Creatinina, lipidograma e TSH séricos e ultrassonografia de abdome.
- (C) Transaminases hepáticas, potássio sérico, ultrassonografia de abdome e radiografia de tórax.
- (D) Sódio, potássio, lipidograma e TSH séricos, eletrocardiograma e radiografia de tórax.

ÁREA LIVRE

QUESTÃO 30

Adolescente de 15 anos, sexo masculino, procura Unidade Básica de Saúde relatando manchas cutâneas pruriginosas iniciadas nas últimas 24 horas, comprometendo todo o corpo. Relata diagnóstico recente de amigdalite, tendo iniciado por conta própria ibuprofeno há 7 dias. Antecedente de asma na infância e rinite alérgica. Nega febre, tosse ou diarreia, bem como alergias anteriores a medicamentos ou alimentos. Ao exame físico, 36,8 °C, eupneico, corado, anictérico. PA 110 x 70 mmHg; FC 86 bpm, FR 14 irpm, SatO₂ 98% em ar ambiente. Pele com eritema difuso, simétrico, papular, principalmente em tronco, mas também em membros, poupando palmas e plantas. Sem lesões, adenomegalias cervicais, axilares ou inguinais. Cavidade oral sem alterações.

Exames laboratoriais apresentam os seguintes resultados:

Exame	Resultado	Valor de referência
Hemoglobina	14,5 g/dL	13 a 16 g/dL
Hematócrito	45,3%	37 a 49%
Leucócitos	5.650/mm ³	5.000 a 10.000/mm ³
Bastonetes	0%	--
Segmentados	52%	--
Linfócitos típicos	38%	--
Linfócitos atípicos	0%	--
Eosinófilos	2%	--
Plaquetas	185.000/mm ³	140.000 a 400.000/mm ³
TGO	30 U/L	5 a 40 U/L
TGP	32 U/L	4 a 32 U/L
Ureia	28 mg/dL	16,6 a 48,5 mg/dL
Creatinina	1,2 mg/dL	0,6 a 0,9 mg/dL

Qual é a conduta mais adequada para o caso?

- (A) Iniciar corticoide sistêmico e reavaliar em 5 dias.
- (B) Suspender ibuprofeno e iniciar anti-histamínico oral.
- (C) Iniciar corticoide tópico e solicitar testes cutâneos de contato.
- (D) Iniciar aciclovir oral e permanganato de potássio em compressas na pele.

QUESTÃO 31

Em uma Unidade Básica de Saúde, o médico de família e comunidade atende, na mesma semana, 4 crianças entre 7 e 9 anos com quadro de febre baixa, fadiga, náuseas e icterícia há 4 dias. Exames laboratoriais evidenciam anticorpo IgM anti-HAV. A equipe de saúde identifica que todas frequentam a mesma escola, em cuja rua houve um transbordamento de esgoto na semana anterior ao início dos sintomas.

Considerando as diretrizes de vigilância em saúde para o controle de doenças transmissíveis e a organização da rede de atenção, qual deve ser o plano de intervenção?

- (A) Determinar o isolamento hospitalar dos casos para interromper a cadeia de transmissão fecal-oral na comunidade.
- (B) Notificar o surto imediatamente e realizar a busca ativa de sintomáticos na escola e nos domicílios.
- (C) Prescrever imunoglobulina humana para contatos da escola e domicílio.
- (D) Suspender as atividades escolares por 45 dias para aguardar o término do período de incubação viral.

QUESTÃO 32

Mulher de 38 anos comparece a um serviço de emergência no 10º dia pós-operatório de cirurgia de obesidade (gastrectomia vertical). Queixa-se de dor abdominal progressiva, principalmente em epigástrio, náuseas com vômitos, inapetência e febre há dois dias. Ao exame, estado geral regular; FC 108 bpm; PA 110 x 70 mmHg; levemente desidratada; com dor à palpação profunda em andar superior do abdome e ausência de sinais de irritação peritoneal.

Exames laboratoriais (admissão):

Exame	Resultado	Valor de referência
Leucócitos	14.800/mm ³	4.500 a 10.000/mm ³
Proteína C reativa	36 mg/L	< 5 mg/L

A próxima conduta é

- (A) solicitar endoscopia digestiva alta diagnóstica.
- (B) solicitar tomografia computadorizada do abdome.
- (C) dar alta hospitalar após hidratação e antibióticos.
- (D) encaminhar para realização de laparotomia de urgência.

QUESTÃO 33

Gestante, 37 anos, G3 P2 A0, foi admitida na maternidade para interrupção eletiva da gravidez com idade gestacional de 37 semanas devido à bolsa rota. Realizou todas as consultas e exames pré-natais, conforme estabelecido nos protocolos, e não apresentou nenhuma outra alteração. Os dois partos vaginais anteriores não tiveram intercorrências. Ao exame, peso 93 kg; altura 1,60 m; PA 110 x 70 mmHg, altura uterina 33 cm, BCF 140 bpm; ausência de sangramento vaginal.

Com base na estratificação de risco recomendada pelo Ministério da Saúde, essa paciente apresenta qual fator de risco para hemorragia pós-parto?

- (A) Idade > 35 anos.
- (B) Dois partos vaginais prévios.
- (C) Bolsa rota.
- (D) IMC > 35 Kg/m².

QUESTÃO 34

Mulher, 22 anos, gestante de 8 semanas, realiza teste rápido para sífilis na Unidade Básica de Saúde, com resultado reagente. Nega sintomas ou lesões genitais e demonstra preocupação sobre como informar ao parceiro, com quem mantém relacionamento estável há cerca de 1 ano. Relata relações sexuais atuais com outras parcerias e questiona a necessidade de tratá-las.

Além do aconselhamento pós-teste, qual é o manejo adequado para a essa situação?

- (A) Tratar a gestante e entregar a prescrição das parcerias, as quais serão comunicadas do diagnóstico por ela.
- (B) Tratar a gestante e oferecer apoio à convocação das parcerias para iniciar o tratamento.
- (C) Solicitar VDRL da gestante para confirmação do diagnóstico e oferecer apoio à convocação das parcerias para avaliação diagnóstica.
- (D) Solicitar FTABS da gestante e das parcerias para a confirmação do diagnóstico.

ÁREA LIVRE**QUESTÃO 35**

Um relatório de vigilância epidemiológica avaliou os casos notificados de quatro tipos de câncer em um município com 100 mil habitantes no ano de 2025. A tabela apresenta, para cada tipo, o número de casos notificados em 2025 e o número de óbitos entre esses casos no mesmo ano.

Número de casos novos e óbitos dos cânceres mais frequentes, 2025

Tipo de Câncer	Nº de casos novos	Nº de óbitos entre os casos novos
Colorretal	21	7
Estômago	10	5
Mama	40	4
Próstata	30	6

Com base nesses resultados, qual câncer teve a maior letalidade do município, em 2025?

- (A) Colorretal.
- (B) Estômago.
- (C) Mama.
- (D) Próstata.

QUESTÃO 36

Paciente, 4 anos, é levado à Unidade Básica de Saúde pelos pais com queixa de manter perda de urina durante a noite 1 a 2 vezes por semana, principalmente quando dorme profundamente, apesar de ter desenvolvido o controle esfinteriano diurno desde 3 anos e meio de idade. Não há histórico de infecção urinária, dor ao urinar, aumento da frequência urinária ou urgência miccional. Apresenta sono profundo, com dificuldade para despertar. Desenvolvimento neuropsicomotor adequado para a idade. Exame físico sem alterações.

Exames laboratoriais:

Exame	Resultado	Valor de referência
EAS (urina tipo I)	Sem alterações	-
Urocultura	Negativa	Ausência de crescimento
Glicemia de jejum	86 mg/dL	70 a 105 mg/dL
Ultrassonografia de rins e vias urinárias	Normal	-

Qual é a principal hipótese diagnóstica?

- (A) Controle esfinteriano em desenvolvimento.
- (B) Micção disfuncional neurogênica.
- (C) Enurese noturna secundária.
- (D) Bexiga hiperativa.

ÁREA LIVRE

QUESTÃO 37

Mulher, 58 anos, residente em área urbana com acúmulo de água parada e presença frequente de insetos, procura Unidade de Pronto Atendimento por dor articular intensa e persistente. Há 18 dias apresentou episódio de febre (38,8 °C), com duração de 3 dias, associado à mialgia importante. Após a resolução da febre, evoluiu com dor, edema e limitação funcional em punhos e tornozelos bilateralmente. Nega sintomas respiratórios, gastrointestinais, oculares, manifestações hemorrágicas ou exantema cutâneo. Fez uso inicial de analgésicos comuns e iniciou anti-inflamatório não esteroidal há 5 dias, com melhora parcial da dor. Exame físico normal, exceto edema em punhos e tornozelos bilateralmente, associado à dor na palpação e limitação da mobilidade. Exames laboratoriais sem alterações, exceto proteína C reativa discretamente elevada.

Considerando o quadro clínico, o exame adequado para confirmação do diagnóstico neste momento é detecção de

- (A) antígeno NS1 para dengue.
- (B) RNA viral por RT-PCR do Zika vírus.
- (C) anticorpos IgM por sorologia para Chikungunya.
- (D) antígeno viral por ELISA para febre amarela.

QUESTÃO 38

Menina, 8 anos, previamente hígida, é levada à Unidade de Pronto Atendimento com quadro de febre (39 a 40 °C) há 5 dias, associado à dor abdominal intensa, vômitos, exantema maculopapular em tronco e hiperemia conjuntival bilateral sem secreção. A mãe refere que a criança teve um quadro gripal leve há cerca de 4 semanas com teste de covid-19 positivo. Exame físico: prostrada; tempo de enchimento capilar de 4 segundos; pulsos finos; FC 135 bpm; PA 75 x 45 mmHg (abaixo do percentil 5 para idade e estatura); SatO₂ 91% em ar ambiente. Ausculta cardíaca revela ritmo de galope. Palpação abdominal mostra descompressão brusca negativa, mas com dor importante à palpação profunda.

Qual é a principal suspeita clínica?

- (A) Doença de Kawasaki clássica.
- (B) Pneumonia bacteriana secundária à covid-19.
- (C) Apendicite aguda.
- (D) Síndrome inflamatória multissistêmica pediátrica.

ÁREA LIVRE**QUESTÃO 39**

Homem, 30 anos, vítima de colisão de motocicleta com poste há 50 minutos. Foi trazido pelo SAMU e encontra-se com vias aéreas pervias; FR 32 irpm; murmúrio vesicular presente bilateralmente e SpO₂ 95% em ar ambiente. A pele está fria, o tempo de enchimento capilar lentificado, PA 75 x 45 mmHg, FC 128 bpm. Há escoriações em quadrante superior esquerdo do abdome e ausência de deformidades em membros. Glasgow 10 (O3 V3 M4), com pupilas isocóricas e fotorreagentes e sem evidências de trauma na região da cabeça. Realizado, à beira do leito, ultrassom FAST (Focused Assessment with Sonography for Trauma) que evidenciou grande quantidade de líquido livre na janela subdiafragmática esquerda. Após reanimação volêmica, PA 80 x 50 mmHg e FC 131 bpm.

Diante do exposto, a conduta mais adequada é

- (A) solicitar tomografia computadorizada de abdome total com contraste.
- (B) aumentar expansão volêmica com cristaloides e repetir o FAST em 30 minutos.
- (C) realizar lavado peritoneal diagnóstico para confirmar o resultado do FAST.
- (D) administrar ácido tranexâmico e encaminhar para laparotomia exploradora.

ÁREA LIVRE

QUESTÃO 40

Primigesta de 24 anos, sem comorbidades ou intercorrências gestacionais, foi admitida com idade gestacional de 41 semanas em maternidade de baixo risco para assistência ao trabalho de parto espontâneo. A evolução do trabalho de parto está registrada no partograma a seguir:

PARTOGRAMA



Após a última avaliação, a paciente e seu marido demonstram preocupação, pois imaginavam que o trabalho de parto avançaria mais rapidamente, e solicitam orientações sobre a necessidade de intervenções.

Considerando as recomendações preconizadas pelo Ministério da Saúde, a melhor conduta nesse caso é

- (A) realizar amniotomia.
- (B) administrar ocitocina.
- (C) indicar cesárea.
- (D) manter observação.

ÁREA LIVRE

QUESTÃO 41

Mulher de 78 anos comparece à Unidade Básica de Saúde, acompanhada pelo filho, apresentando queixa de sonolência diurna, tonturas e instabilidade postural. É portadora de hipertensão arterial, *diabetes mellitus* tipo 2, doença renal crônica estágio 3a e insônia de longa data. Faz uso de losartana, hidroclorotiazida, metformina, amitriptilina, zolpidem e omeprazol. Não há alterações clínicas ou laboratoriais que evidenciem, no momento, descompensação das patologias de base.

Considerando a elaboração de um plano terapêutico individual, qual é a adaptação apropriada no tratamento e a justificativa?

- (A) Reduzir a dose de amitriptilina e substituir o zolpidem por outro sedativo hipnótico de curta duração, visando controle da insônia e melhora da sonolência diurna.
- (B) Manter a prescrição atual e orientar medidas não farmacológicas de controle do sono, visto que não há sinais de descompensação clínica ou laboratorial das doenças de base.
- (C) Suspender o uso de hidroclorotiazida e de losartana, pois o risco de hipotensão ortostática em idosos é maior que o benefício anti-hipertensivo.
- (D) Suspender progressivamente o zolpidem e a amitriptilina, pois são potencialmente inapropriados em idosos com tontura e instabilidade postural.

QUESTÃO 42

Mulher de 32 anos, residente em município de pequeno porte a 130 km da capital, portadora de doença oncológica rara, necessita realizar quimioterapia e radioterapia indisponíveis em sua cidade, sendo encaminhada para a capital por meio de Tratamento Fora do Domicílio (TFD). O tratamento será ambulatorial, em 6 ciclos, com permanência de 5 dias a cada 21 dias. Embora esteja clinicamente estável, há indicação médica de acompanhante em razão da debilidade física esperada e por se tratar do primeiro deslocamento para TFD. A gestora municipal autorizou o tratamento com transporte e ajuda de custo para a paciente, mas negou o custeio do acompanhante, sob o argumento de que a paciente é adulta e não possui laudo pericial de incapacidade de locomoção.

Com base na legislação brasileira, qual é a interpretação correta para a ação da gestora?

- (A) Agiu dentro de sua autonomia, pois o custeio de acompanhante não é obrigatório, salvo em caso de menoridade, idade avançada ou incapacidade física comprovada por perícia.
- (B) A análise foi adequada quanto ao transporte do acompanhante, visto que a ajuda de custo para alimentação e pernoite dependeria de comprovação da necessidade econômica.
- (C) A negativa ao acompanhante não se sustenta, uma vez que a indicação médica registrada no laudo de TFD é suficiente para justificar o custeio.
- (D) A controvérsia não está na solicitação de acompanhante, mas no próprio TFD, pois o deslocamento intermunicipal inferior a 200 km não caracterizaria situação passível de encaminhamento.

ÁREA LIVRE

QUESTÃO 43

Mulher de 42 anos buscou Unidade Básica de Saúde com queixas de humor deprimido, anedonia, fadiga intensa, dificuldade de concentração e ganho de peso, associados a ressecamento da pele, constipação intestinal e irregularidade menstrual, por 2 meses. Foi diagnosticada com transtorno depressivo maior e começou tratamento com antidepressivo adequado, porém sem resposta clínica significativa após 12 semanas. Em consulta de retorno, relata manutenção dos sintomas, nega uso de outros medicamentos ou de drogas. Apresenta, ao exame, PA 110 x 80 mmHg; FC 64 bpm; FR 16 irpm; temperatura axilar de 37 °C e glicemia capilar de 98 mg/dL.

Nesse contexto, quais exames laboratoriais devem ser solicitados para o principal diagnóstico diferencial do caso?

- (A) Fator Antinuclear, antiproteína P ribossomal e anti-Smith.
- (B) Hormônio estimulante da tireoide e tiroxina livre.
- (C) Cortisol salivar noturno e hormônio adrenocorticotrófico plasmático.
- (D) Pesquisa de anticorpo antitreponêmico.

QUESTÃO 44

Mulher, 53 anos, relata episódios de cefaleia desde os 24 anos. Nos últimos dois anos, tem apresentado de 2 a 3 episódios mensais, com um máximo de 10 dias de dor por mês. Geralmente a dor de cabeça é precedida por sintomas visuais, como pontos cintilantes que duram aproximadamente 30 minutos. A dor costuma durar de 8 a 24 horas, é pulsátil, unilateral, de intensidade moderada a forte, acompanhada de fotofobia, fonofobia e náuseas. Em algumas ocasiões, houve episódios de vômito. A paciente está preocupada com o uso frequente de analgésicos e anti-inflamatórios. Queixa-se ainda de insônia frequente. Relata asma na infância e atualmente crises eventuais de broncoespasmo. Nega tabagismo, etilismo, doenças crônicas como diabetes e hipertensão arterial, bem como uso contínuo de medicamentos.

A conduta farmacológica de uso contínuo, diário e mais indicada como profilaxia para os episódios de cefaleia desta paciente é

- (A) ibuprofeno 400 mg.
- (B) propranolol 40 mg.
- (C) sumatriptano 50 mg.
- (D) amitriptilina 25 mg.

QUESTÃO 45

Menino de 8 anos vai à consulta médica em ambulatório de hospital secundário trazido pela mãe. A genitora refere que a criança abruptamente, durante o sono, começa a “chorar, gritar e suar bastante”, por alguns minutos. Nesses momentos, não responde aos chamados e retoma sono profundo. Quando questionado na manhã seguinte, o menino diz não se lembrar de nada do ocorrido. Desconhecem-se antecedentes patológicos. O paciente apresenta bom desempenho escolar e comportamento adequado com os colegas e professores.

Qual é a principal hipótese diagnóstica?

- (A) Sonambulismo.
- (B) Insônia de manutenção.
- (C) Terror noturno.
- (D) Transtorno de pesadelos.

QUESTÃO 46

Mulher de 88 anos é trazida à Unidade de Pronto Atendimento (UPA) pelo SAMU, com queixa de dor intensa em quadril direito após queda da própria altura. Possui antecedentes de hipertensão arterial sistêmica e *diabetes mellitus*, em acompanhamento regular. Nega outras comorbidades ou uso prévio de psicotrópicos. É diagnosticada com fratura de colo de fêmur e aguarda transferência hospitalar. Apresenta dor significativa no quadril, exacerbada à mobilização passiva, a despeito da administração de dipirona endovenosa. Após 6 horas na UPA, evolui com desatenção, agitação psicomotora alternada com apatia e discurso desconexo, com tomografia de crânio normal. Exame físico: PA 138 x 76 mmHg; FC 102 bpm; FR 22 irpm; Temperatura 36,5 °C; SpO₂ 94% em ar ambiente; glicemia capilar 120 mg/dL. Pupilas isocóricas e fotorreagentes; ausculta cardiopulmonar sem alterações; abdome indolor e sem visceromegalias; ausência de déficits neurológicos focais.

Considerando o quadro clínico apresentado, o(s) principal(is) fator(es) precipitante(s) é(são)

- (A) hipoxemia.
- (B) comorbidades prévias.
- (C) dor não controlada.
- (D) hipoglicemia.

QUESTÃO 47

Gestante de 30 anos, G2 P1, com 28 semanas de gestação, comparece à Unidade Básica de Saúde para consulta de rotina. Nega disúria, urgência miccional, dor suprapúbica, lombar, febre ou comorbidades. Traz exames solicitados da rotina pré-natal, cujos resultados são apresentados a seguir:

EAS (urina tipo I)

Exame	Resultado	Valor de Referência
Aspecto	Ligeiramente turvo	Límpido
Densidade	1.015	1.010 a 1.030
pH	5,5	5,0 a 8,0
Proteínas	Traços	Ausentes
Nitrito	Negativo	Negativo
Leucócitos	4 por campo	Até 5 por campo
Hemácias	2 por campo	Até 2 por campo
Células epiteliais	Raras	Raras
Bactérias	Moderadas	Ausentes

Urocultura: Crescimento de *Escherichia coli* 30.000 UFC/mL

Qual é a interpretação para os exames laboratoriais e o manejo adequado da paciente?

- (A) Diagnosticar bacteriúria assintomática e iniciar tratamento imediato.
- (B) Considerar o exame contaminado e repetir a urocultura com nova coleta.
- (C) Diagnosticar cistite aguda subclínica e iniciar antibiótico.
- (D) Considerar o resultado da urocultura alterado e acompanhar a gestação.

ÁREA LIVRE

QUESTÃO 48

Mulher de 32 anos procura a Unidade Básica de Saúde referindo presença de lesão pruriginosa em pé direito há aproximadamente 3 semanas, iniciando-se entre terceiro e quarto pododáctilos e estendendo-se ao dorso do pé.



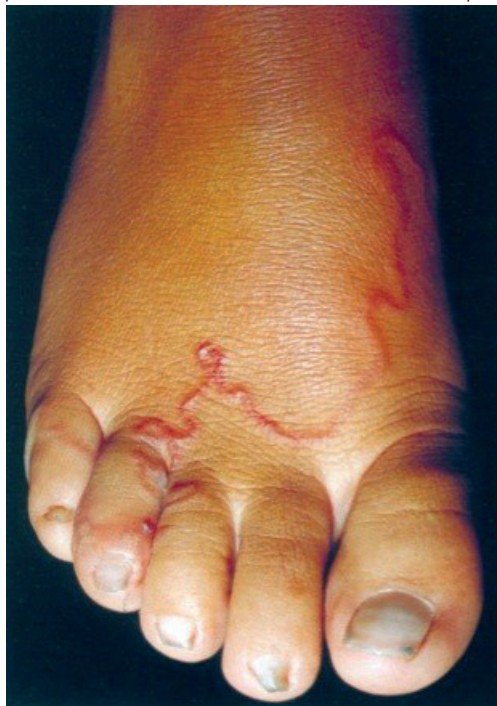

DUNCAN, B. B.; SCHMIDT, M. I.; GIUGLIANI, E. R. J.; et al.
Medicina ambulatorial: condutas de atenção primária baseadas em evidências. Porto Alegre: ArtMed, 2022.

Diante do caso apresentado e da respectiva imagem da lesão, assinale a alternativa com o agente etiológico.

- (A) *Tunga penetrans*.
- (B) *Ancylostoma brasiliensis*.
- (C) *Sarcoptes scabiei*.
- (D) *Trichophyton rubrum*.

ÁREA LIVRE

QUESTÃO 49

Um trabalhador da construção civil, 38 anos, caiu de um andaime de aproximadamente 4 metros de altura. Os colegas de trabalho o levaram imediatamente para a Unidade de Pronto Atendimento mais próxima. Na chegada, o paciente apresentava rebaixamento do nível de consciência, sangramento no couro cabeludo e sinais sugestivos de traumatismo cranioencefálico grave. Durante as manobras iniciais de estabilização, ele evoluiu para parada cardiorrespiratória, sem resposta às manobras de reanimação, vindo a óbito na própria unidade.

Qual deve ser a conduta do médico responsável pelo atendimento?

- (A) Preencher a declaração de óbito, formalizar imediatamente a comunicação de acidente de trabalho, sem a necessidade de notificar o acidente de trabalho, já que os dados estarão registrados na declaração de óbito.
- (B) Encaminhar o corpo para a emissão da declaração de óbito pelo IML, que também realizará a notificação do acidente de trabalho ao Sinan e registrará a comunicação de acidente de trabalho.
- (C) Preencher a declaração de óbito, realizar a notificação compulsória de acidente de trabalho ao Sinan, a qual já servirá como comunicação de acidente de trabalho, visto que os dados são os mesmos nos dois documentos.
- (D) Encaminhar o corpo ao IML para a emissão da declaração de óbito, notificar o acidente de trabalho ao Sinan e orientar a empresa a registrar imediatamente a comunicação de acidente de trabalho.

QUESTÃO 50

Mulher de 38 anos, com diagnósticos de hipertensão arterial sistêmica, *diabetes mellitus* e transtorno afetivo bipolar, comparece à consulta médica com discurso desconexo, tremor grosseiro em extremidades e marcha atáxica, iniciada há alguns dias. Faz uso regular de captopril, metformina, carbonato de lítio e recentemente foi introduzida hidroclorotiazida devido a descontrole pressórico. Ao exame clínico, apresenta-se normocorada; desidratada (1+/4+); anictérica; afebril; PA 140 x 90 mmHg; FC 98 bpm e glicemia capilar 95 mg/dL.

Nesse contexto, qual é a medida terapêutica mais indicada para o quadro atual?

- (A) Administrar carvão ativado.
- (B) Suspender metformina.
- (C) Administrar levodopa+carbidopa.
- (D) Suspender carbonato de lítio.

ÁREA LIVRE

QUESTÃO 51

Mulher, 68 anos, procurou a Unidade de Pronto Atendimento com quadro de dor súbita, calor e edema importante em joelho direito, iniciado há 24 horas, que a impede de deambular. Faz acompanhamento regular por *diabetes mellitus* tipo 2 e osteoartrite de joelhos, em uso de metformina e gliclazida. Ao exame físico, apresenta bom estado geral, lúcida e orientada; PA 135 x 85 mmHg; FC 98 bpm; FR 18 irpm e temperatura axilar 37,9 °C. O joelho direito apresenta-se com volumoso derrame articular, eritema e dor à mobilização passiva e ativa.

Exames laboratoriais:

Exame	Resultado	Valor de referência
Hemoglobina	12,2 g/dL	11,5 a 13,5 g/dL
Leucócitos	13.400/mm ³	5.000 a 15.000/mm ³
Creatinina	1,1 mg/dL	0,5 a 0,9 mg/dL
Proteína C Reativa	8,5 mg/L	< 5mg/L

Nessa situação, qual conduta deve ser adotada?

- (A) Iniciar antibioticoterapia empírica após a coleta de hemoculturas.
- (B) Pesquisar cristais, Gram, cultura e contagem celular no líquido sinovial.
- (C) Solicitar ressonância magnética de joelho.
- (D) Prescrever anti-inflamatório não esteroidal.

QUESTÃO 52

Um lactente de 8 meses é levado à Unidade de Pronto Atendimento com história de tosse seca, chiado, coriza hialina e febre baixa há 3 dias. A mãe nega episódios prévios semelhantes. Ao exame físico, apresenta retração intercostal e subdiafragmática. À ausculta pulmonar, são identificados sibilos expiratórios difusos.

Qual é o agente etiológico mais provável para esse caso?

- (A) *Streptococcus pneumoniae*.
- (B) Vírus sincicial respiratório.
- (C) *Mycoplasma pneumoniae*.
- (D) *Haemophilus influenzae*.

QUESTÃO 53

Durante um plantão, um médico foi chamado para avaliar um paciente masculino, 62 anos, no 3º dia pós-operatório de retossigmoidectomia abdominal convencional por câncer colorretal. A queixa era de dor em panturrilha direita, com edema assimétrico, aumento da temperatura local e empastamento à palpação. Os pulsos distais estavam palpáveis e havia estabilidade hemodinâmica, sem dispneia ou dor torácica. Os exames disponíveis mostram função renal preservada e contagem de plaquetas dentro da normalidade.

Diante do quadro apresentado, a conduta para o momento é

- (A) indicar trombólise sistêmica imediata.
- (B) solicitar dosagem seriada de D-dímero.
- (C) prescrever enoxaparina subcutânea 1 vez ao dia.
- (D) solicitar Doppler venoso e aguardar resultado.

ÁREA LIVRE

QUESTÃO 54

Uma adolescente de 15 anos, no 2º trimestre de gestação, sem intercorrências ou doenças associadas, comparece à consulta de pré-natal acompanhada pela mãe. Durante o atendimento, a mãe exige ter acesso ao prontuário da filha e solicita ao médico que realize o agendamento de uma cesariana eletiva, alegando que “a filha não tem estrutura física ou emocional para um parto normal”. A adolescente, por sua vez, expressa o desejo de tentar o parto vaginal.

Diante desse conflito de autonomia e considerando o Guia Prático de Atendimento ao Adolescente e o Código de Ética Médica, qual deve ser a conduta do profissional da saúde?

- (A) Indicar cesariana, visto que, por ser menor de 16 anos, a adolescente é considerada legalmente incapaz de tomar essa decisão.
- (B) Realizar o atendimento individualizado à adolescente, e informá-la que sua autonomia será respeitada na decisão de via de parto.
- (C) Solicitar o parecer de médico especialista e de psicólogo, postergando a consulta pré-natal até que a mãe e a paciente entrem em consenso.
- (D) Agendar a cesariana conforme solicitado pela responsável legal, priorizando a manutenção do vínculo familiar e evitando litígios éticos na Unidade Básica de Saúde.

QUESTÃO 55

Um menino de 5 anos comparece ao acolhimento da Unidade Básica de Saúde com a babá, a pedido da escola, por suspeita de conjuntivite. Relata que a criança estava bem até voltar de férias escolares há 1 semana; está preocupada, pois sabe que os pais são contra a vacinação obrigatória. Há 4 dias com febre, resfriado, tosse seca, olhos vermelhos, vômitos e inapetência, medicado com paracetamol pela família por conta própria, sem melhora. No dia da consulta, o paciente acordou com lesões no rosto, atribuídas a uma reação ao uso do paracetamol. Ao exame: hidratado, prostrado, temperatura axilar 39 °C, hiperemia conjuntival bilateral leve, exantema papular em face, presença de máculas branco-azuladas de 1 a 3 mm com halo eritematoso em mucosa da boca. Sem outras alterações.

De acordo com as diretrizes do Ministério da Saúde e com base no quadro clínico e epidemiológico mais provável, o tratamento desse paciente deve incluir

- (A) colírio de tobramicina.
- (B) antibiótico via oral.
- (C) oseltamivir via oral.
- (D) vitamina A via oral.

ÁREA LIVRE

QUESTÃO 56

Homem, 26 anos, é avaliado em ambulatório de especialidades após encaminhamento da Atenção Primária à Saúde por 4 episódios de icterícia leve nos últimos 2 anos. Os episódios são autolimitados e exacerbam-se sob estresse físico, jejum prolongado ou privação de sono. O paciente nega perda ponderal, dor abdominal, colúria, acolia fecal, comorbidades, etilismo ou uso de medicamentos. Ao exame físico, apresenta-se em bom estado geral, com discreta icterícia de escleras, sem visceromegalias. Restante do exame físico normal. Durante investigação ambulatorial, foram solicitados exames laboratoriais, cujos resultados foram semelhantes aos exames realizados durante os episódios anteriores de icterícia:

Exame	Resultado	Valores de referência
Bilirrubina total	3,2 mg/dL	0,3 a 1,2 mg/dL
Bilirrubina indireta	2,8 mg/dL	até 0,8 mg/dL
Bilirrubina direta	0,3 mg/dL	até 0,3 mg/dL
AST (TGO)	22 U/L	até 35 U/L
ALT (TGP)	25 U/L	até 35 U/L
Fosfatase alcalina	82 U/L	30 a 120 U/L
GGT	28 U/L	1 a 94 U/L
Hemoglobina	14,5 g/dL	13,5 a 17,5 g/dL
Reticulócitos	1,1%	0,5 a 2,0%
LDH	178 U/L	100 a 190 U/L
Haptoglobina	110 mg/dL	30 a 200 mg/dL

Com base no quadro clínico e laboratorial e uso adequado de recursos em saúde, o médico deve

- (A) solicitar teste genético para mutação do gene UGT1A1 para confirmar o diagnóstico.
- (B) realizar teste terapêutico com fenobarbital, visando redução sustentada da bilirrubinemia.
- (C) reconhecer distúrbio benigno da conjugação hepática da bilirrubina e orientar o paciente.
- (D) solicitar ultrassonografia abdominal para avaliação estrutural do fígado e das vias biliares.

QUESTÃO 57

Um lactente de 8 meses, previamente hígido e alimentado com leite materno e dieta sólida, é levado à Unidade Básica de Saúde com história de diarreia aquosa há 24 horas. Apresentou cerca de 6 evacuações líquidas no dia, sem febre ou vômitos. Ao exame físico, a criança está ativa, hidratada e afebril.

Além do soro de hidratação oral, qual é a conduta adequada a ser adotada nesse caso?

- (A) Prescrever antibiótico via oral, orientar dieta obstipante e leite materno em livre demanda, e afastar da creche.
- (B) Prescrever probiótico, orientar dieta restritiva sem lactose e manter na creche.
- (C) Internar para hidratação venosa e investigação diagnóstica, e comunicar a creche.
- (D) Aumentar oferta de água e leite materno em livre demanda, observar sinais de desidratação, e afastar da creche.

ÁREA LIVRE**QUESTÃO 58**

Um paciente de 45 anos encontra-se no 3º dia de pós-operatório de enterectomia extensa e jejunostomia por isquemia mesentérica em Unidade de Terapia Intensiva. Está em uso de ventilação mecânica e de drogas vasoativas.

Qual a via alimentar mais adequada nesse caso?

- (A) Jejunostomia.
- (B) Tubo nasogástrico.
- (C) Acesso venoso central.
- (D) Sonda nasoentérica.

QUESTÃO 59

Mulher, 38 anos, procura a Unidade Básica de Saúde relatando corrimento vaginal abundante, amarelo-esverdeado, acompanhado de prurido, ardor e desconforto durante a relação sexual. Refere também aumento do odor após a menstruação. Ao exame especular, observa-se colo hiperemiado com aspecto puntiforme. O pH vaginal é 5,5 e o teste de aminas é negativo.

Diante do quadro clínico e desses achados, qual deve ser a conduta terapêutica no caso acima?

- (A) Metronidazol 400 mg via oral duas vezes ao dia por 7 dias.
- (B) Clindamicina creme intravaginal por 7 dias.
- (C) Fluconazol 150 mg via oral em dose única.
- (D) Miconazol creme intravaginal por 7 dias.

QUESTÃO 60

Uma Unidade de Saúde da Família em área de elevada incidência de dengue recebe João, 33 anos, sem comorbidades, apresentando febre há 2 dias, dor retro-orbitária, mialgia intensa e inapetência. Ao exame inicial: PA 118 x 76 mmHg; FC 92 bpm; tempo de enchimento capilar < 2 segundos; boa hidratação; ausência de dor abdominal e de sinais de sangramento. Hematócrito 42%; plaquetas 155.000/mm³. Foi liberado com analgésicos e hidratação oral. O paciente retorna após 2 dias relatando piora do estado geral, com vômitos persistentes, sensação de desmaio e dor abdominal contínua no quadrante superior direito, e diurese diminuída. Ao exame físico: PA 104 x 70 mmHg; FC 108 bpm; tempo de enchimento capilar 3 segundos; extremidades discretamente frias; dor à palpação do hipocôndrio direito; sinais de desidratação. Novo hemograma: hematócrito 46%; plaquetas 82.000/mm³.

Considerando a propedêutica da dengue e a estratificação de risco por grupos, qual deve ser a conduta imediata?

- (A) Iniciar hidratação venosa, com acesso venoso calibroso, monitorar hemodinâmica e encaminhar para internação hospitalar.
- (B) Orientar hidratação oral rigorosa e prescrever analgesia potente e retorno em 24 horas para novo hemograma.
- (C) Solicitar novos testes para confirmação de dengue e hidratação venosa na unidade, com observação por 6 horas e possível retorno ao domicílio.
- (D) Solicitar ultrassom abdominal para investigar a dor no hipocôndrio direito e iniciar hidratação oral.

ÁREA LIVRE

QUESTÃO 61

Mulher, 82 anos, em acompanhamento pela equipe de Saúde da Família devido à doença coronariana crônica, insuficiência cardíaca com fração de ejeção do ventrículo esquerdo de 53% e doença renal crônica (clearance de creatinina 42 mL/min, VR: 60 a 100 mL/min), em uso de losartana, metoprolol, espironolactona, AAS e rosuvastatina. Durante a consulta médica de acompanhamento, a paciente relata alguns episódios de tontura ao levantar e fadiga nos últimos dias.

Além da monitorização da PA, qual estratégia deve ser adotada no plano terapêutico?

- (A) Manter as medicações da terapia com ajuste posológico.
- (B) Adicionar digoxina ao esquema terapêutico.
- (C) Substituir losartana por sacubitril-valsartana.
- (D) Suspender o uso do betabloqueador.

QUESTÃO 62

Uma criança de 2 anos é levada ao Pronto Socorro com histórico de febre alta (39,8 °C), tosse persistente e dificuldade respiratória progressiva. Ao exame físico, apresenta FR 50 irpm; tiragem intercostal; batimento de asa nasal e estertores crepitantes difusos no hemitórax esquerdo; SatO₂ 88% em ar ambiente. A radiografia de tórax revela consolidação do lobo superior esquerdo.

Qual é a conduta inicial adequada para esse caso?

- (A) Amoxicilina via oral e alta com acompanhamento ambulatorial em 24 horas.
- (B) Azitromicina intravenosa e internação em unidade de terapia intensiva.
- (C) Ceftriaxona intravenosa e internação em unidade de terapia intensiva.
- (D) Amoxicilina e clavulonato via oral e internação em enfermaria.

QUESTÃO 63

Um jovem de 18 anos procura atendimento médico queixando-se de um abaulamento na região inguinal direita que surgiu há cerca de 4 meses. Relata que a tumoração aparece quando ele carrega peso, mas desaparece completamente ao se deitar. Nega dor, vômitos ou distensão abdominal. Ao exame físico, nota-se uma massa redutível que se projeta pelo anel inguinal externo durante a manobra de Valsalva. O examinador realiza a manobra de oclusão do anel inguinal profundo (ponto médio entre a espinha ilíaca anterosuperior e a sínfise púbica) e solicita nova manobra de Valsalva. Durante a compressão firme do anel profundo, o abaulamento não se exterioriza.

Qual a classificação da hérnia nesse caso?

- (A) Inguinal Direta.
- (B) Inguinal Indireta.
- (C) Femoral.
- (D) Mista.

ÁREA LIVRE**QUESTÃO 64**

Mulher, 30 anos, chega à Unidade de Pronto Atendimento com relato de dor pélvica de intensidade 8/10, além de náuseas e vômitos. Relata ciclos menstruais regulares a cada 28 dias, com DUM há 35 dias. Tem vida sexual ativa e usa DIU como método contraceptivo. Nega patologias e uso de medicações. Ao exame abdominal, apresenta desconforto brusco doloroso em andar inferior do abdome. No exame ginecológico, identificam-se conteúdo vaginal sanguinolento, útero em AVF amolecido e dor em fundo de saco posterior. Os anexos são impalpáveis.

Para o diagnóstico mais provável da condição dessa paciente, quais exames devem ser solicitados?

- (A) Hemograma e radiografia de abdome.
- (B) Beta HCG e Proteína C Reativa.
- (C) Hemograma e ultrassonografia abdominal.
- (D) Beta HCG e ultrassonografia transvaginal.

QUESTÃO 65

Um jovem de 18 anos chega à Unidade Básica de Saúde trazido por seu amigo, pedindo ajuda para retirar um anzol que perfurou seu polegar acidentalmente há aproximadamente 30 minutos, ao tentar colocar uma isca de minhoca. Nega comorbidades. Ao exame: anzol simples transfixado em polegar direito, sem outras alterações.

De acordo com o “Caderno de Atenção Primária 30: procedimentos”, do Ministério da Saúde, após assepsia, colocação de campo estéril e bloqueio anestésico regional do polegar, o próximo passo para a realização do procedimento de retirada do anzol deve ser

- (A) avaliar se o anzol causou perda de força muscular e/ou sensibilidade do polegar.
- (B) cortar com alicate a extremidade do anzol com a farpa e removê-lo pelo orifício de entrada.
- (C) fazer incisão na pele com lâmina n.º 11 para exposição total do anzol antes de realizar a sua remoção.
- (D) segurar a farpa com pinça hemostática curva e remover o anzol pelo orifício de saída.

ÁREA LIVRE

QUESTÃO 66

Ao chegar para uma visita domiciliar a uma mulher de 78 anos, em acompanhamento por doença de Alzheimer, o Médico de Família e Comunidade é abordado de forma reservada, ainda na porta da casa, pela filha e principal cuidadora da paciente. A filha solicita um relatório que ateste a incapacidade da idosa de gerir a própria vida e seus bens, mas pede que o médico não comente sobre o documento com a paciente, afirmando que a mãe sofreria muito com a realidade da perda de autonomia. Durante a conversa, o médico identifica que a solicitação decorre do bloqueio do cartão de benefício e da suspensão da renovação de empréstimos consignados pelo banco, que passou a exigir prova de vida presencial ou a apresentação de termo de curatela ou laudo de interdição. A filha argumenta que a locomoção é penosa e que o ambiente bancário, tumultuado e com espera prolongada, gera enorme desgaste e agitação na idosa, razão pela qual prefere resolver a situação sem expor a paciente a deslocamentos desnecessários.

Considerando os preceitos do Código de Ética Médica, esse profissional deve

- (A) negar a emissão de qualquer documento relacionado à situação e orientar a família a resolver diretamente o impasse com a instituição bancária, por se tratar de uma demanda de natureza administrativa.
- (B) emitir um relatório médico descrevendo o diagnóstico de Alzheimer, sem detalhar formalmente a capacidade civil da paciente, permitindo que a família utilize o documento para solucionar a situação bancária.
- (C) atender à solicitação da filha, emitindo um relatório que declare a incapacidade da paciente para gerir seus bens e mantendo a finalidade do documento em sigilo, com o objetivo de evitar sofrimento emocional à idosa.
- (D) avaliar clinicamente a paciente quanto à sua capacidade de decisão, dialogar com ela de forma compatível com seu nível cognitivo, registrar a avaliação em prontuário e orientar a família sobre os encaminhamentos legais adequados.

QUESTÃO 67

Adolescente, 15 anos, é levado a atendimento devido a episódios repetidos de lesões dolorosas em áreas de atrito, nos últimos 6 meses, especialmente coxas e nádegas. Refere que as lesões começam como nódulos endurecidos, muito dolorosos, que evoluem para áreas avermelhadas e quentes, com saída de secreção purulenta após alguns dias. Relata 5 episódios semelhantes neste período, alguns necessitando de drenagem. No episódio atual, relata febre (37,8 a 38,2 °C) há 2 dias, mal-estar e aumento progressivo da dor. Ao exame físico, apresenta uma lesão nodular eritematosa de 3 cm, quente, extremamente dolorosa à palpação, com ponto de flutuação evidente na região posterior da coxa. Há cicatrizes residuais de episódios anteriores. Pele adjacente quente e infiltrada.

Qual o diagnóstico para esse adolescente?

- (A) Celulite de repetição.
- (B) Impetigo recorrente.
- (C) Furunculose de repetição.
- (D) Foliculite recorrente.

ÁREA LIVRE

QUESTÃO 68

Homem, 38 anos, avaliado como risco anestésico ASA II (American Society of Anesthesiologists, 2024) irá ser submetido à colecistectomia videolaparoscópica eletiva, programada para iniciar às 16 h.

Segundo o Projeto Aceleração da Recuperação Total Pós-Operatória (ACERTO) e as recomendações da Enhanced Recovery After Surgery Society (ERAS), qual conduta deve ser adotada quanto ao jejum pré-operatório?

- (A) Manter jejum absoluto desde a meia-noite do dia anterior.
- (B) Permitir ingestão de líquidos claros contendo carboidratos até 2 horas antes.
- (C) Permitir ingestão de alimentos sólidos leves e líquidos claros até 3 horas antes.
- (D) Oferecer líquidos claros contendo carboidratos e proteínas até 4 horas antes.

QUESTÃO 69

Mulher, 47 anos, G3 PV2 PC1 A0, comparece ao ambulatório de Ginecologia referindo sangramento uterino anormal há 4 anos. Menarca aos 11 anos, coitarca aos 18 anos. Beta HCG sérico realizado há 3 dias, com resultado negativo. Traz ultrassonografia transvaginal com imagem ovalada e pedículo vascularizado em fundo uterino, medindo 0,6 cm. Endométrio com 9 mm de espessura. Realizou histeroscopia para ressecção da lesão. Exame histopatológico evidenciou projeção digitiforme de tecido glandular, com pedículo vascular.

Qual é o provável diagnóstico dessa paciente?

- (A) Leiomioma.
- (B) Pólipo.
- (C) Hiperplasia endometrial.
- (D) Carcinoma de endométrio.

QUESTÃO 70

O aquecimento global tem modificado a distribuição geográfica de vetores e a dinâmica de transmissão de doenças infecciosas. No Brasil, tem sido registrado um aumento de transmissão autóctone de dengue e Chikungunya em áreas de maior altitude e clima mais ameno no Sul do país.

Diante deste cenário, qual alternativa melhor explica a influência do aumento da temperatura na competência vetorial do *Aedes aegypti*?

- (A) O período de incubação extrínseco do vírus no mosquito é encurtado, tornando-se vetor infectante em tempo menor.
- (B) Mutações genéticas são induzidas no vírus, permitindo a transmissão por mosquitos de outras espécies, mais abundantes em clima frio.
- (C) O ciclo de vida do mosquito é acelerado, preservando a sua capacidade de replicação viral no vetor.
- (D) A sazonalidade das chuvas é modificada e provoca redução da densidade do vetor, preservando a sua competência para transmissão viral.

ÁREA LIVRE

QUESTÃO 71

João, 68 anos, apresenta insuficiência cardíaca com fração de ejeção reduzida, *diabetes mellitus* tipo 2 e doença renal crônica estágio 3a. Após o último internamento, por piora da insuficiência cardíaca, recebeu alta hospitalar com ajustes terapêuticos e orientação para monitoramento clínico frequente nas primeiras semanas após a alta. A equipe hospitalar realizou contato com a Atenção Primária à Saúde (APS) do território comunicando a alta, mas não o encaminhou para seguimento ambulatorial especializado.

Que estratégia deve ser priorizada pela equipe da APS para garantir a continuidade, a segurança do cuidado e a articulação efetiva da rede?

- (A) Organizar o seguimento do paciente com base na revisão do plano terapêutico definido no âmbito hospitalar, estruturando o acompanhamento clínico na APS com articulação dos diferentes pontos da rede, conforme evolução e complexidade do cuidado.
- (B) Solicitar, via regulação, consulta prioritária em ambulatório especializado para reavaliação do plano terapêutico definido no âmbito hospitalar, mantendo a APS como ponto de apoio para execução e monitoramento das condutas definidas pelos serviços especializados.
- (C) Planejar o seguimento do caso a partir do ambulatório de especialidades, para reavaliação, estratificação de risco e definição do plano terapêutico, cabendo à APS o acompanhamento longitudinal depois de atingida a estabilização clínica.
- (D) Realizar visita domiciliar inicial imediata, orientando o paciente quanto à necessidade de seguimento especializado em função da complexidade clínica e do risco cardiovascular, e programar retorno à APS após estabilização clínica.

QUESTÃO 72

Mulher, 55 anos, funcionária de segurança, é levada à Unidade Básica de Saúde por sua Agente Comunitária de Saúde (ACS) devido a delírio persecutório. Segundo relatos da ACS, a paciente chegou a proferir uma clara ameaça de morte à vizinha, a quem atribuíra a realização de trabalhos espirituais contra ela. Enquanto aguardava ser chamada na recepção, a paciente começou a ficar progressivamente agitada, falando sozinha, e tentou agredir outros usuários com um cabo de vassoura. Após tentativa de abordagem verbal e posterior restrição de espaço realizada pela equipe de enfermagem, ela ficou ainda mais agitada e passou a tentar agredir todos que se aproximavam.

A sequência de procedimentos adequados para esse caso é

- (A) administração de haloperidol intramuscular, seguida de nova intervenção verbal.
- (B) administração de diazepam intramuscular, seguida de observação em consultório.
- (C) contenção mecânica, seguida de administração de haloperidol intramuscular.
- (D) contenção mecânica, seguida de observação em consultório.

ÁREA LIVRE

QUESTÃO 73

Homem preto, 68 anos, com hipertensão arterial sistêmica, doença renal crônica estágio clínico 3a com creatinina basal de 1,4 mg/dL é levado ao Pronto Atendimento com náusea, tontura e mal-estar geral. Faz uso regular de anlodipino 10 mg/dia, furosemida 80 mg/dia e enalapril 20 mg/dia. Ao exame físico, apresenta PA 90 × 60 mmHg, FC 96 bpm, FR 20 irpm, SatO₂ 95% em ar ambiente, tempo de enchimento capilar de 4 segundos, sem outras alterações. Os exames da admissão estão no quadro abaixo:

Exame	Resultado	Valor de referência
Creatinina sérica	1,9 mg/dL	0,7 a 1,2 mg/dL
Ureia	124 mg/dL	10 a 50 mg/dL
Potássio sérico	5,7 mEq/L	3,5 a 5,5 mEq/L
Sódio sérico	145 mEq/L	135 a 145 mEq/L
pH (gasometria venosa)	7,35	7,35 a 7,45
Bicarbonato (gasometria venosa)	20 mEq/L	22 a 26 mEq/L
pCO ₂ (gasometria venosa)	38 mmHg	35 a 45 mmHg
Eletrcardiograma	Sem alterações	

Com base nos dados do quadro, que condutas devem ser tomadas nesse momento?

- (A) Suspender anlodipino e enalapril, prescrever furosemida endovenosa e indicar diálise.
- (B) Suspender anlodipino, manter enalapril e furosemida, prescrever hidratação endovenosa e gluconato de cálcio.
- (C) Suspender enalapril e anlodipino, manter furosemida, orientar restrição hídrica e indicar diálise.
- (D) Suspender enalapril, furosemida e anlodipino, prescrever hidratação endovenosa e reavaliação clínica.

ÁREA LIVRE

QUESTÃO 74

Um menino de 5 anos, previamente saudável, é trazido à emergência com dor nos membros inferiores iniciada há 4 dias, dificuldade para correr e andar, e surgimento de petéquias no tronco inferior e pernas há 24 horas. Apresentou febre (38 °C) no 1º dia do quadro, sem outros sintomas respiratórios, gastrointestinais ou urinários. Mãe nega sangramentos espontâneos, perda de peso, palidez progressiva ou infecções recorrentes. Ao exame físico, bom estado geral, ativo, boa perfusão periférica. Desconforto ao movimentar os membros inferiores. Na pele, presença de petéquias dispersas, púrpuras, pequenas, não palpáveis e sem equimoses grandes. Ausência de visceromegalias e de linfonodomegalias. Os joelhos e tornozelos estão dolorosos à palpação, sem calor ou edema.

Hemograma

Componente	Resultado	Valor de referência
Leucócitos	8.200/mm ³	5.000 a 15.000/mm ³
Hemoglobina	12,3 g/dL	11,5 a 13,5 g/dL
Hematócrito	37 %	40 a 50 %
Plaquetas	18.000/mm ³	150.000 a 450.000/mm ³

*Contagem diferencial de Leucócitos sem alterações.

**Provas de coagulação normais.

Qual é o diagnóstico provável?

- (A) Púrpura trombocitopênica imune.
- (B) Dengue tipo C.
- (C) Leucemia linfóide aguda.
- (D) Púrpura de Henoch-Schönlein (Vasculite IgA).

QUESTÃO 75

Durante uma visita domiciliar, uma equipe interprofissional avalia um paciente de 78 anos que esteve internado devido a episódio de acidente vascular encefálico isquêmico e recebeu alta hospitalar há 1 semana. O paciente está acamado e apresenta perda de peso e ingestão alimentar irregular. Na região sacral, há descoloração e eritema na pele íntegra, o qual permanece por mais de 15 minutos após o alívio da pressão no local. A filha, cuidadora principal, está muito aflita e relata que no hospital não recebeu orientação de cuidado.

Qual orientação a equipe deve priorizar para prevenir a progressão da lesão?

- (A) Utilizar dispositivos do tipo argola ou roteiro com preenchimento hídrico.
- (B) Manter o paciente em decúbito dorsal permanente com a cabeça elevada.
- (C) Estabelecer um rodízio de decúbito que não exceda o intervalo de 2 horas.
- (D) Realizar massagem circular sobre a região do eritema com soluções de ácidos graxos essenciais.

ÁREA LIVRE

QUESTÃO 76

Mulher, 42 anos, G3P3, comparece à consulta ginecológica para apresentar resultado de citologia cervical coletada há 1 mês, assim descrita:

- Adequabilidade da amostra: satisfatória
- Epitélios representados na amostra: células escamosas, glandulares e metaplásicas.
- Microbiologia: mista, constituída por cocos e bacilos.
- Diagnóstico descritivo: células glandulares atípicas de significado indeterminado (AGC).

Sem queixas no momento. Na última citologia cervical coletada há 3 anos, não havia alterações.

Com base no resultado de citologia cervical dessa paciente, a conduta adequada é

- (A) solicitar pesquisa de HPV de alto risco e repetir citologia em 6 meses.
- (B) realizar cauterização cervical e repetir citologia em 12 meses.
- (C) solicitar ultrassonografia transvaginal e encaminhar à colposcopia.
- (D) Realizar biópsia cervical e encaminhar à colposcopia.

QUESTÃO 77

Homem trans, 30 anos, em uso de testosterona injetável há 6 anos, comparece à Unidade Básica de Saúde para consulta de rotina. Ele possui útero e colo uterino e nunca realizou exame citopatológico, devido a medo da dor e a desconforto com o procedimento. Ao exame físico, observa-se atrofia genital importante. O paciente deseja realizar o exame preventivo. No município ainda não está implantada a detecção de DNA-HPV.

Nesse caso, a conduta adequada, com a respectiva justificativa, é

- (A) orientar o uso de estrogênio tópico vaginal por 1 a 2 semanas antes da coleta, para reduzir a atrofia e o desconforto.
- (B) dar opção de não realizar o exame especular, pois o uso prolongado de testosterona atrofia a zona de transformação.
- (C) recomendar dilatação vaginal progressiva com vela de Hegar antes da coleta do exame citopatológico.
- (D) vacinar contra HPV, pois tem equivalência na prevenção do câncer de colo de útero.

ÁREA LIVRE

QUESTÃO 78

Uma equipe de Saúde da Família é responsável por área de assentamento irregular. A maioria dos moradores exerce atividade informal como catadores de recicláveis. As moradias não possuem abastecimento individual de água, sendo o fornecimento realizado por torneiras coletivas, o que leva ao armazenamento domiciliar em recipientes improvisados. Nas últimas semanas, observou-se aumento do número de casos de dengue nessa área, associado à presença de recipientes com água parada, descarte inadequado de resíduos e circulação de informações incorretas sobre formas de prevenção da doença.

Diante desse cenário, qual seria a ação com maior impacto para controlar a ocorrência dessa doença?

- (A) Manejo ambiental dos criadouros com participação comunitária e intersetorial.
- (B) Encaminhamento clínico dos casos suspeitos para serviços de referência.
- (C) Uso ambiental de inseticidas químicos para redução sustentada do vetor.
- (D) Atuação da vigilância epidemiológica com foco nos domicílios de casos notificados.

QUESTÃO 79

Mulher tabagista, 38 anos, procura Unidade Básica de Saúde após recente falecimento do pai por adenocarcinoma de pulmão. Afirma que gostaria de ajuda para parar de fumar, pois falhou nas 5 vezes em que havia tentado por conta própria nos últimos anos. Relata tabagismo de 20 cigarros por dia desde os 18 anos de idade e que, nas tentativas de cessação, fez uso de “chicletes de nicotina”, sem orientação médica. Nega uso de álcool, outras substâncias psicoativas ou medicamentos. Não apresenta queixas depressivas, ansiosas ou psicóticas.

Além de encaminhar para o grupo de cessação de tabagismo, qual é o medicamento indicado como primeira linha de tratamento, segundo protocolos do Ministério da Saúde?

- (A) Fluoxetina.
- (B) Dissulfiram.
- (C) Bupropiona.
- (D) Diazepam.

ÁREA LIVRE**QUESTÃO 80**

Homem, 58 anos, hipertenso e tabagista, é admitido na Unidade de Pronto Atendimento com dor precordial em aperto, de início há 2 horas, irradiada para o membro superior esquerdo e para mandíbula, associada a náuseas e sudorese profusa. Ao exame físico: PA 150 x 90 mmHg, FC 88 bpm, FR 20 irpm, SatO₂ 93% em ar ambiente. Ausculta cardíaca e pulmonar sem alterações. O eletrocardiograma de 12 derivações, realizado em 8 minutos, revela inversão simétrica de onda T em V1 a V4, sem infra ou supradesnívelamento do segmento ST.

Considerando o quadro clínico, qual é a conduta imediata adequada?

- (A) Administrar morfina (2 a 4 mg) por via intramuscular e iniciar propranolol (20 mg) por via oral.
- (B) Administrar ácido acetilsalicílico (200 mg) e clopidogrel (300 mg), via oral, após descartar contraindicações.
- (C) Solicitar marcadores de necrose miocárdica e aguardar o resultado para decidir sobre a antiagregação plaquetária.
- (D) Iniciar oxigenoterapia sob cateter nasal (3 L/min) e administrar nitroglicerina sublingual.

ÁREA LIVRE

QUESTÃO 81

Menina, 7 anos, previamente saudável, é trazida pelos pais à Unidade de Pronto Atendimento de um hospital secundário devido à fadiga intensa há 3 dias, com piora progressiva. Nas últimas 24 horas, tornou-se muito sonolenta, com respiração rápida e profunda, descrita pelos pais como “barulhenta” e “ofegante”. Apresenta também dor abdominal difusa, náuseas e vômitos repetidos. Os pais negam tosse, febre e diarreia, mas relatam que a criança perdeu peso nas últimas semanas, apesar do aumento de apetite. Relatam aumento da ingestão de água e diurese abundante. Ao exame físico, a criança encontrava-se sonolenta; despertando com comandos verbais dos pais (Glasgow 13); mucosas secas; olhos encovados; FR 36 irpm, FC 138 bpm, PA 92 x 60 mmHg, SatO₂ 98% em ar ambiente; temperatura axilar 36,3 °C e enchimento capilar 2 segundos.

Exames Iniciais	Resultado	Limites de normalidade
Glicemia Capilar	392 mg/dl	70 a 105 mg/dl
pH arterial	7,12	7,35 a 7,45
Bicarbonato	9 mEq/L	22 a 26 mEq/L
Lactato	1,2 mmol/L	0,5 a 2,2 mmol/L
Creatinina	0,5 mg/dL	0,3 a 0,9 mg/dL
Ureia	32 mg/dL	11 a 38 mg/dL
Sódio	132 mEq/L	135 a 145 mEq/L
Potássio	4,8 mEq/L	3,4 a 5,0 mEq/L
Leucócitos totais	15.200/mm ³	5.000 a 14.500/mm ³
Plaquetas	150.000/mm ³	150.000 a 450.000/mm ³

Considerando-se o caso, qual é a conduta terapêutica indicada?

- (A) Administrar *bolus* inicial de insulina, iniciar infusão de solução cristaloide de 10 a 20 mL/kg e, reposição de bicarbonato.
- (B) Administrar 10 a 20 mL/kg de solução cristaloide em 1 hora e, após reposição volêmica, iniciar infusão contínua de insulina intravenosa, com reposição de potássio.
- (C) Administrar infusão contínua de insulina e iniciar solução cristaloide 10 a 20 mL/kg, podendo totalizar 40 a 60 mL/kg, com reposição de potássio.
- (D) Administrar 10 a 20 mL/kg de solução colóide em 1 hora e, após reposição volêmica, iniciar infusão contínua de insulina intravenosa, sem reposição de potássio.

QUESTÃO 82

Homem, 62 anos, está internado em um hospital de atenção secundária no 3º dia pós-operatório de colectomia direita aberta por neoplasia maligna de cólon. Relata dor abdominal progressiva, distensão abdominal e ausência de eliminação de fezes e flatos após a cirurgia. Apresenta náuseas e vômitos biliosos nas últimas doze horas. Ao exame físico: estado geral regular, FC 104 bpm, desidratado (2+/4+); PA 100 x 60 mmHg, abdome distendido; timpânico, com ruídos hidroaéreos diminuídos e dor difusa à palpação, sem sinais de irritação peritoneal. Tomografia de abdome, com contraste, realizada nesse mesmo dia, evidencia dilatação de alças intestinais, ausência de ar ou de líquido livre na cavidade.

Considerando o quadro clínico apresentado, o diagnóstico mais provável é

- (A) isquemia mesentérica.
- (B) obstrução intestinal mecânica.
- (C) deiscência de anastomose.
- (D) íleo paraltico prolongado.

QUESTÃO 83

Mulher, 51 anos, comparece à consulta ginecológica na Unidade Básica de Saúde para apresentar mamografia realizada há 1 mês. Não apresenta queixas relacionadas à mama e não possui alterações no exame físico. Nega comorbidades e histórico familiar de doenças mamárias ou oncológicas.



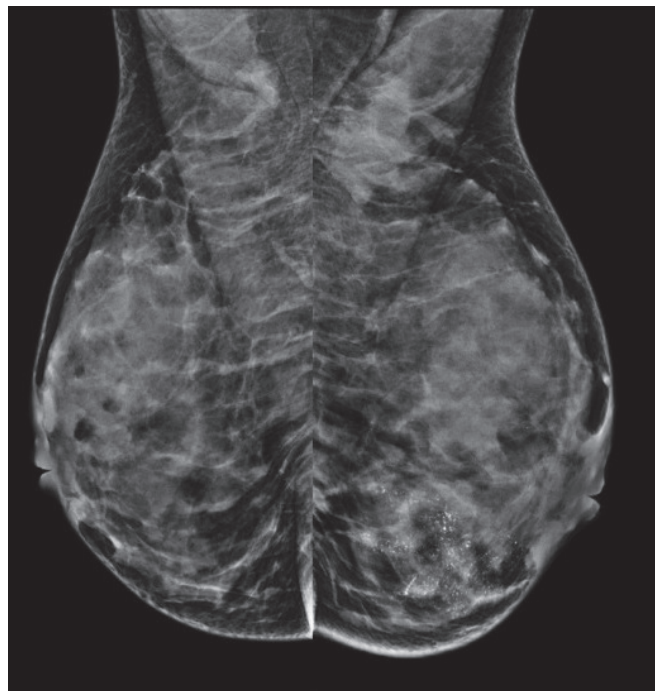

Mamografia bilateral. Mama esquerda: parênquima fibroglandular denso. Presença de calcificações pleomórficas finas, com distribuição segmentar, no quadrante ínfero-medial. Mama direita: parênquima fibroglandular denso. Ausência de achados significativos. Mamografia BI-RADS 4C.

Considerando os achados mamográficos, qual é a conduta recomendada?

- (A) Solicitar avaliação complementar com ressonância magnética.
- (B) Manter seguimento conforme a rotina habitual de rastreamento.
- (C) Repetir a mamografia bilateral em 6 meses para controle evolutivo.
- (D) Encaminhar a paciente para serviço especializado em mastologia.

ÁREA LIVRE

QUESTÃO 84

Médica da Atenção Primária à Saúde (APS) acompanha uma adolescente de 16 anos com queixas persistentes de insônia, irritabilidade, isolamento social e queda do rendimento escolar. Após avaliação clínica presencial, a profissional realiza uma atividade síncrona, por meio de plataforma institucional, com um médico psiquiatra vinculado a um serviço localizado em outro estado, sem integração formal à rede assistencial da paciente, para discussão técnico-assistencial do caso e apoio à decisão clínica. A atividade ocorre exclusivamente entre os profissionais da saúde, sem a participação da adolescente ou de seus responsáveis na videoconferência.

Considerando esse relato, qual é a interpretação e a explicação para a atividade realizada?

- (A) Telediagnóstico, pois a análise do caso por especialista permite definição diagnóstica sem necessidade de avaliação presencial adicional.
- (B) Teleconsulta em saúde mental, uma vez que envolve discussão clínica especializada, sendo facultativa a participação da paciente na atividade síncrona.
- (C) Teleconsultoria entre profissionais, utilizada como apoio à decisão clínica, mantendo-se a responsabilidade assistencial com a médica da APS.
- (D) Teleinterconsulta, na qual o especialista passa a compartilhar a responsabilidade clínica pelo caso acompanhado na APS.

QUESTÃO 85

Mulher trans, 32 anos, comparece à Unidade Básica de Saúde (UBS) relatando quadro de cefaleia intensa, náuseas e fotofobia há 2 dias, compatível com crise de enxaqueca. Prontuário eletrônico registra nome social Júlia, conforme solicitado pela paciente em atendimentos anteriores. Após avaliação clínica, o médico prescreve sintomáticos e fornece atestado médico de 2 dias, utilizando o nome social no documento. Três dias depois, Júlia retorna à UBS visivelmente angustiada, relatando que o setor de recursos humanos de sua empresa recusou o atestado, alegando “divergência entre o nome do documento e o registro de admissão” e exigindo novo atestado com seu nome de registro civil. Júlia relata que ainda não retificou seu nome nos documentos oficiais. Solicita ao médico que emita novo atestado com nome de registro para evitar problemas trabalhistas.

Considerando os princípios éticos e a legislação vigente sobre direitos da população trans no Brasil, qual conduta do médico é a mais adequada nessa situação?

- (A) Orientar a paciente sobre seus direitos, substituir o nome social pelo nome de registro civil e encaminhar a paciente ao serviço social da empresa.
- (B) Redigir novo atestado mantendo nome social e incluir o CID da condição atendida para dar maior legitimidade ao documento junto à empresa.
- (C) Manter o atestado com o nome social e anexar laudo, informando à empresa tratar-se de pessoa trans e citando a legislação atual referente ao uso do nome social.
- (D) Emitir novo atestado com o nome de registro civil, mantendo o nome social em campo específico, garantindo a identificação da paciente pela empresa.

QUESTÃO 86

Homem, 64 anos, professor universitário aposentado, com histórico de hipertensão arterial sistêmica malcontrolada há anos e ex-tabagista, é levado por sua filha à Unidade Básica de Saúde, devido a queixas de declínio cognitivo, com início há cerca de 2 anos. Segundo o relato, o quadro teve início súbito durante episódio de pico hipertensivo, quando o paciente começou a apresentar dificuldades para planejar e executar atividades habituais, como organizar contas e seguir o uso correto de suas medicações (losartana e anlodipino). Desde então, ocorreu piora cognitiva em graus, com períodos de estabilidade intercalados com novas perdas de desempenho. A filha destaca também episódios de instabilidade postural e quedas frequentes no mesmo período. O paciente apresenta déficit de memória recente, com razoável preservação de linguagem e orientação temporal. Não há histórico familiar de demência. Ao exame físico, PA 170 x 95 mmHg, reflexos patelares exaltados bilateralmente, além de marcha com base alargada e insegura. O miniexame do estado mental é de 22/30, com destaque para prejuízo em funções executivas e atenção.

A principal hipótese diagnóstica para esse caso é de demência

- (A) vascular.
- (B) frontotemporal.
- (C) de corpúsculos de Lewy.
- (D) na doença de Alzheimer.

QUESTÃO 87

Homem, 26 anos, é trazido ao Pronto Socorro devido a episódio de convulsão há cerca de 30 minutos. Familiares negam episódios prévios semelhantes, relatam que se trata de um paciente com HIV e trazem exame de contagem de linfócitos CD4 realizado há 1 mês: 40 células/ μ L (VR: 500 a 1500 células/ μ L). Na última consulta, foi identificada uma massa pulmonar que seria atribuível a um fungo (familiares não souberam especificar qual) e que seria realizada uma investigação.

Qual exame complementar deve ser priorizado nesse cenário?

- (A) Punção lombar.
- (B) Tomografia de crânio.
- (C) Tomografia de tórax.
- (D) Biópsia pulmonar.

ÁREA LIVRE

QUESTÃO 88

Lactente, 4 meses, é levado ao Setor de Urgência de um hospital por quadro de irritabilidade, vômitos e febre de até 39,5 °C, iniciado há 10 horas. Mãe nega intercorrências gestacionais e neonatais. Exame físico: estado geral regular; prostrado; desidratado (2+/4+); gemente e com fontanela anterior abaulada. A pele apresenta exantema purpúrico e petéquias em membros inferiores. Recebeu as vacinas recomendadas pelo Plano Nacional de Imunizações até os 2 meses de vida.

Considerando o diagnóstico, quais parâmetros da análise do líquido cefalorraquidiano e da bacterioscopia são esperados?

- (A) Celularidade aumentada, proteína aumentada e glicose reduzida. Presença de diplococos Gram negativos.
- (B) Celularidade normal, proteína aumentada e glicose normal. Presença de cocos Gram positivos aos pares.
- (C) Celularidade aumentada, proteína diminuída e glicose reduzida. Presença de bacilos álcool-ácido resistente.
- (D) Celularidade normal, proteína normal e glicose normal. Presença de bacilos Gram negativos.

QUESTÃO 89

Paciente masculino, 42 anos, é admitido no Pronto Socorro com queimaduras de segundo grau, incluindo acometimento da face (superfície corporal queimada estimada em 22%), há cerca de 30 minutos. Encontra-se hemodinamicamente estável, sem sinais clínicos de insuficiência respiratória, voz preservada e sem estridor.

De acordo com o Advanced Trauma Life Support (ATLS) 11ª edição, nesse caso, a reposição volêmica deve ser feita com solução

- (A) coloidal, com o volume calculado total durante as primeiras 24 horas.
- (B) cristalóide, com monitorização do débito urinário nas primeiras horas.
- (C) glicosada, com metade do volume calculado nas primeiras 8 horas.
- (D) hipertônica, com monitorização dos sinais vitais nas primeiras 16 horas.

ÁREA LIVRE

QUESTÃO 90

Mulher, 22 anos, é atendida no serviço de emergência hospitalar, encaminhada pela Unidade de Pronto Atendimento, com história de dor pélvica intensa há 5 dias, febre alta persistente, náuseas e vômitos. Relata corrimento vaginal purulento e piora progressiva do quadro, apesar de ter iniciado antibiótico oral há 48 horas. Ao exame físico, apresenta-se toxemiada, com dor abdominal difusa, defesa à palpação e dor intensa à mobilização do colo uterino. Ultrassonografia pélvica evidencia massa anexial complexa sugestiva de abscesso tubo-ovariano, medindo 3 cm de diâmetro.

Qual é a conduta adequada nesse cenário?

- (A) Internar a paciente para antibioticoterapia intravenosa de amplo espectro, com cobertura para gonococo, clamídia e anaeróbios, e monitorar resposta clínica.
- (B) Manter o esquema antibiótico oral previamente iniciado, associar analgésicos e antitérmico, e reavaliar em 48 horas no ambulatório.
- (C) Internar a paciente e manter o esquema antibiótico oral previamente iniciado até a confirmação microbiológica.
- (D) Indicar tratamento antifúngico associado a antibiótico oral, considerando a sobreposição frequente entre DIP e vulvovaginites fúngicas.

QUESTÃO 91

Mulher, 73 anos, comparece à Unidade Básica de Saúde, acompanhada da filha, para consulta de rotina. Relata tratar hipertensão arterial sistêmica, *diabetes mellitus* tipo 2 e hipotireoidismo, estando em uso regular de anlodipino, enalapril, hidroclorotiazida, gliclazida, metformina e levotiroxina. Teve queda da própria altura, com fratura de fêmur direito, relatando internação para correção cirúrgica há 1 ano. Quanto à atividade de vida diária, diz conseguir tomar banho sozinha, porém se queixa de não conseguir realizar a limpeza da casa desde a cirurgia ortopédica. A filha informa que a mãe tem apresentado episódios de esquecimento há 2 meses. Ao exame: lúcida; deambula com auxílio de bengala; IMC 26 kg/m²; PA 160 x 90 mmHg; FC 88 bpm e FR 19 irpm.

Considerando o índice de vulnerabilidade clínico-funcional (IVCF-20) para avaliação multidimensional da pessoa idosa, quais são os itens de pontuação para a estratificação do risco de declínio funcional dessa paciente?

- (A) Polifarmácia, esquecimento e não conseguir limpar a casa.
- (B) Idade, hipertensão mal controlada e usar bengala.
- (C) Fratura de fêmur, internação e portar doenças crônicas.
- (D) Cirurgia ortopédica, IMC e apresentar histórico de queda.

ÁREA LIVRE

QUESTÃO 92

Em reunião semanal de discussão de casos e planejamento de uma equipe na Unidade Básica de Saúde, a Agente Comunitária de Saúde (ACS) coloca em discussão o caso de uma paciente idosa, 76 anos, hipertensa, diabética, que lhe preocupa por apresentar mudança de comportamento e aparente confusão mental, com fala repetitiva. A paciente tem faltado às consultas agendadas e, na última visita domiciliar, a ACS observou que a casa estava desorganizada, com falta de alimentos e medicamentos vencidos. Vizinhos informaram que, na véspera, a paciente havia saído procurando o marido, falecido há 5 anos. Os níveis glicêmicos e pressóricos estavam descompensados na última consulta médica, realizada há 3 meses.

Considerando os princípios do trabalho interdisciplinar na Atenção Primária à Saúde, a equipe deve

- (A) agendar consulta médica prioritária para avaliação clínica da paciente, solicitando à ACS realizar busca ativa e compartilhar previamente com o médico as informações sobre contexto domiciliar para subsidiar a consulta.
- (B) priorizar visita domiciliar com médico e ACS para avaliação da paciente em seu contexto, considerando os aspectos clínicos e territoriais observados durante a visita na elaboração do plano de cuidados.
- (C) definir que a ACS intensifique visitas para orientações sobre medicamentos e organização do ambiente, enquanto o médico avalia necessidade de ajustes terapêuticos no retorno agendado em 30 dias.
- (D) acordar que o médico realize visita domiciliar para avaliação clínica e definição terapêutica, cabendo à ACS acompanhar a adesão medicamentosa e monitorar parâmetros pressóricos nos intervalos das consultas médicas.

QUESTÃO 93

Puérpera, 21 anos, é acolhida Unidade Básica de Saúde, após o nascimento da filha, há dez dias. Relata que pensa em entregar a filha para a avó cuidar, uma vez que se sente “sugada” pela recém-nascida, e sente momentos de tristeza ao longo do dia, quando se questiona se deveria ter engravidado ou não, desejando interromper a amamentação, voltar a trabalhar e, principalmente, não estar com a filha. Sente-se muito culpada por pensar dessa maneira e envergonhada por não conseguir ser uma “boa mãe”. Queixa-se também do sono, pois as noites maldormidas a deixam mais irritada. Está ainda mais preocupada, pois nunca se sentiu assim.

Qual é a conduta mais adequada para esse caso?

- (A) Encaminhar para apoio psicossocial.
- (B) Prescrever o uso de fluoxetina.
- (C) Encaminhar para tratamento no CAPS.
- (D) Prescrever o uso de clonazepam.

ÁREA LIVRE**QUESTÃO 94**

Médica de uma Unidade Básica de Saúde atende um homem de 63 anos, 70 kg, IMC 25 kg/m², sedentário, motorista aposentado por invalidez após ter a visão comprometida por diabetes e hipertensão, diagnosticados há mais de 20 anos. O paciente faz uso de metformina e dapaglifozina em doses otimizadas. Faz autoaplicação de insulina NPH 56 UI ao acordar e 34 UI antes de dormir. Ao exame físico, são observados nódulos endurecidos ao redor da cicatriz umbilical, edema discreto em membros inferiores, sem outros achados. Exames laboratoriais recentes demonstram hemoglobina glicada de 8,2% (VR: 4,7 a 5,7%) e função renal preservada. O monitoramento da glicemia capilar apresenta valores em jejum entre 140 mg/dL a 160 mg/dL e pós-prandiais entre 180 mg/dL a 240 mg/dL, sem episódios de hipoglicemia.

Qual é o plano terapêutico condizente com o papel dessa médica no trabalho em equipe multiprofissional?

- (A) Aumentar a dose de insulina e encaminhar para um serviço de endocrinologia para que o médico especialista revise a medicação.
- (B) Manter a dose de insulina e encaminhar para consulta de enfermagem, a fim de investigar falhas relacionadas à aplicação e armazenamento da medicação.
- (C) Substituir a insulina NPH pela insulina regular e encaminhar para avaliação com psicólogo, visando motivá-lo a aderir à medicação e dieta.
- (D) Associar sulfonilureia às medicações em uso e encaminhar para avaliação com educador físico, único pilar de tratamento ainda não abordado.

QUESTÃO 95

Um menino de 7 anos, previamente hígido, apresenta dor insidiosa no quadril direito há aproximadamente 3 meses, associada à claudicação progressiva. Não há história de trauma, febre ou outros sintomas sistêmicos. Ao exame físico, observa-se atitude antálgica em flexão do quadril, com limitação da abdução e da rotação interna. A radiografia simples do quadril evidencia discreto achatamento e irregularidade do núcleo epifisário da cabeça femoral direita.

A principal hipótese diagnóstica é

- (A) epifisiólise proximal do fêmur.
- (B) artrite idiopática juvenil oligoarticular.
- (C) sinovite transitória do quadril.
- (D) necrose asséptica da cabeça do fêmur.

ÁREA LIVRE

QUESTÃO 96

Mulher, 45 anos, é atendida em Unidade de Pronto Atendimento após ingestão accidental de soda cáustica ocorrida há cerca de 1 hora. Apresenta dor retroesternal intensa, disfagia e sialorreia, sem sinais de comprometimento respiratório.

Após a estabilização clínica, qual deve ser a conduta imediata no manejo dessa paciente?

- (A) Passar sonda nasogástrica para lavagem com soro fisiológico.
- (B) Realizar neutralização química do agente com substância ácida diluída.
- (C) Iniciar corticoterapia sistêmica e antibioticoterapia profilática.
- (D) Manter jejum e programar endoscopia digestiva alta entre 6 e 24 horas.

QUESTÃO 97

Mulher, 23 anos, vida sexual ativa, sem parceiro fixo, procura atendimento ginecológico com queixa de linfadenomegalia inguinal dolorosa, com linfonodo à esquerda com supuração e fistulização por orifícios múltiplos. Relata que no início era uma pápula que evoluiu para uma ferida alguns dias antes de apresentar aumento do linfonodo e da dor na região inguinal.

Considerando a situação clínica descrita, qual é o provável agente etiológico?

- (A) *Chlamydia trachomatis*.
- (B) *Haemophilus ducrey*.
- (C) *Klebsiella granulomatis*.
- (D) *Treponema pallidum*.

QUESTÃO 98

Mulher, 49 anos, procura Unidade Básica de Saúde com queixa de irregularidade menstrual há cerca de 1 ano, ondas de calor diárias, sudorese noturna, irritabilidade e dificuldade para dormir. Nega comorbidades, medicações de uso regular, tabagismo, história pessoal ou familiar de câncer de mama ou eventos tromboembólicos. Traz resultado de mamografia recente sem alterações. Ao exame físico, não há alterações relevantes.

A abordagem inicial, nesse caso, consiste em

- (A) instituir terapia sistêmica com progestágeno isolado, para controle dos sintomas vasomotores e prevenção cardiovascular.
- (B) adotar conduta expectante, aguardando a confirmação laboratorial da menopausa por meio da dosagem sérica do hormônio FSH.
- (C) indicar fitoterapia para alívio dos sintomas vasomotores, pois apresenta eficácia equivalente ao estrogênio na prevenção de fraturas.
- (D) propor terapia hormonal, definindo a dose e a via de administração conforme o perfil de risco, com reavaliações periódicas da resposta.

ÁREA LIVRE

QUESTÃO 99

Uma técnica de enfermagem de uma Unidade Básica de Saúde (UBS), após coletar o sangue de um usuário, sofre um acidente perfurocortante com agulha previamente utilizada na coleta. Ela não se preocupou a princípio, pois tratava-se de exames de rotina e o paciente estava aparentemente saudável. Depois de 4 dias do ocorrido, por orientação de uma colega do trabalho, resolveu procurar a própria UBS para saber o que deveria ser feito.

De acordo com os protocolos de vigilância em saúde do trabalhador sobre a Profilaxia Pós-Exposição (PEP) no caso específico do HIV, qual é a conduta adequada?

- (A) Fazer o teste rápido para HIV no profissional. Se o resultado for negativo, iniciar PEP. Não é necessário testar o usuário.
- (B) Fazer o teste rápido para HIV no profissional e no usuário. Se o usuário testar positivo, indicar PEP para o profissional.
- (C) Realizar acompanhamento sorológico de HIV para o profissional. Sem indicação de PEP para a exposição atual.
- (D) Indicar PEP para o profissional sem realizar teste rápido para HIV, devido ao tempo decorrido desde a exposição.

QUESTÃO 100

Mulher, 32 anos, foi internada em enfermaria de cirurgia para realização de toracotomia eletiva. No 3º dia pós-operatório, foi encontrada com alteração do nível de consciência e diversas cartelas de morfina vazias em sua bolsa. Além do rebaixamento do nível de consciência (escala de coma de Glasgow 8), a paciente apresentava pele fria e pegajosa; miose bilateral puntiforme; PA 100 x 60 mmHg; FC 56 bpm; FR 8 irpm; SatO₂ 86% em ar ambiente e temperatura axilar 36 °C.

Qual medicação é indicada para reversão do quadro?

- (A) Atropina.
- (B) Dopamina.
- (C) Flumazenil.
- (D) Naloxona.

ÁREA LIVRE

QUESTIONÁRIO DE PERCEPÇÃO DA PROVA

As questões abaixo visam levantar sua opinião sobre a qualidade e a adequação da prova que você acabou de realizar. Assinale as alternativas correspondentes à sua opinião nos espaços apropriados do Cartão-Resposta.

QUESTÃO 1

Qual o grau de dificuldade das questões?

- (A) Muito fácil.
- (B) Fácil.
- (C) Médio.
- (D) Difícil.
- (E) Muito difícil.

QUESTÃO 2

Qual foi o tempo gasto por você para concluir a prova?

- (A) Menos de uma hora.
- (B) Entre uma e duas horas.
- (C) Entre três e quatro horas.
- (D) Entre quatro e cinco horas.
- (E) Cinco horas, e não consegui terminar.

QUESTÃO 3

Em relação ao tempo total de aplicação, você considera que a prova foi

- (A) muito longa.
- (B) longa.
- (C) adequada.
- (D) curta.
- (E) muito curta.

QUESTÃO 4

Os enunciados das questões estavam claros e objetivos?

- (A) Sim, todos.
- (B) Sim, a maioria.
- (C) Apenas cerca da metade.
- (D) Poucos.
- (E) Não, nenhum.

QUESTÃO 5

As informações/instruções fornecidas para a resolução das questões foram suficientes para resolvê-las?

- (A) Sim, até excessivas.
- (B) Sim, em todas elas.
- (C) Sim, na maioria delas.
- (D) Sim, somente em algumas.
- (E) Não, em nenhuma delas.

QUESTÃO 6

Você se deparou com alguma dificuldade ao responder à prova? Qual?

- (A) Desconhecimento do conteúdo.
- (B) Forma diferente de abordagem do conteúdo.
- (C) Espaço insuficiente para responder às questões.
- (D) Falta de motivação para fazer a prova.
- (E) Não tive qualquer tipo de dificuldade para responder à prova.

QUESTÃO 7

Considerando as questões da prova, você percebeu que

- (A) não estudou ainda a maioria desses conteúdos.
- (B) estudou alguns desses conteúdos, mas não os aprendeu.
- (C) estudou a maioria desses conteúdos, mas não os aprendeu.
- (D) estudou e aprendeu muitos desses conteúdos.
- (E) estudou e aprendeu todos esses conteúdos.

QUESTÃO 8

Como você avalia a sequência das questões na prova?

- (A) A sequência não interferiu nas minhas respostas.
- (B) Preferiria a sequência por área.
- (C) Preferiria a sequência por grau de dificuldade.
- (D) A sequência dificultou meu raciocínio durante a prova.
- (E) A sequência facilitou minha organização e resolução da prova.

QUESTÃO 9

Você já participou, no Brasil, de outro(s) processo(s) de revalidação de diploma de medicina obtido no exterior?

- (A) Sim.
- (B) Não.

Revalida2026/1

INEP