



Revalida

Exame Nacional de Revalidação
de Diplomas Médicos Expedidos
por Instituição de Educação
Superior Estrangeira



PROVA OBJETIVA

EDIÇÃO 2024/2

LEIA COM ATENÇÃO AS INSTRUÇÕES ABAIXO.

- 1 Verifique se, além deste caderno, você recebeu seu **Cartão-Resposta**, destinado à transcrição das respostas das questões de múltipla escolha (objetivas) e do Questionário de Percepção sobre a Prova. O **Cartão-Resposta** será o único documento válido para correção.
- 2 Confira se este caderno contém **100 questões** de múltipla escolha (objetivas) e o Questionário de Percepção sobre a Prova.
- 3 Verifique se a prova está completa e se os seus dados pessoais estão corretos no **Cartão-Resposta**.
- 4 Caso haja algum problema, avise imediatamente ao Chefe de Sala.
- 5 Transcreva a seguinte frase no **Cartão-Resposta**, no campo destinado a esse fim:
"A ética está no compromisso, na responsabilidade e no respeito".
- 6 Assine o **Cartão-Resposta** no espaço próprio, com caneta esferográfica de tinta preta, fabricada em material transparente.
- 7 Você terá 5 horas para responder às questões de múltipla escolha e preencher o **Cartão-Resposta**.
- 8 Não realize qualquer espécie de consulta ou comunicação com demais participantes durante o período de prova. A desobediência a essa determinação implicará às sanções cabíveis.
- 9 Ao terminar a prova, levante a mão e aguarde o Chefe de Sala em sua carteira para proceder à identificação, recolher o material de prova e coletar a assinatura na Lista de Presença.
- 10 **Atenção!** Você só poderá levar este Caderno de Prova quando restarem 30 minutos para o término da Prova Objetiva.

QUESTÃO 1

Um homem de 46 anos vai ao pronto-socorro com queixa de dor em cólica de forte intensidade na região lombar direita, com irradiação para flanco e fossa ilíaca direita há 12 horas, levando-o à incapacidade laboral. Ele refere que já apresentou alguns episódios semelhantes, com várias ocorrências de vômitos, e que fez uso de chás caseiros para tratamento. Ele nega disúria e polaciúria. Ao exame físico, apresenta-se em regular estado geral com fácies de dor, sudorese profusa, mucosas desidratadas (1+/4+), temperatura de 36,5°C, frequência cardíaca de 100 batimentos por minuto, pressão arterial de 130 x 80 mmHg, pulmões limpos e bulhas rítmicas e normofonéticas. Ao exame físico do abdome, apresenta dor à palpação de flanco direito e sinal de Giordano positivo à direita. Nos exames complementares, tem-se hemograma sem alterações. Em rotina de urina, constata-se urina turva, ausência de nitritos, presença de leucócitos, 10.000/mL, e presença de hemácias, de 50.000/mL.

Com base nessas informações, assinale a alternativa que apresenta, respectivamente, o diagnóstico da doença e o tratamento adequado para esse paciente.

- A Litíase renal; cirurgia de urgência.
- B Infecção urinária; antibioticoterapia.
- C Litíase renal; analgesia e hidratação.
- D Infecção urinária; analgesia e urocultura.

QUESTÃO 2

Uma paciente de 45 anos, multipara, é atendida na unidade básica de saúde relatando dores e aparecimento de edema em membros inferiores, no período vespertino, há 3 anos. Ao exame físico, o médico observa dermatite ocre no terço inferior dos membros inferiores associada a uma lesão circular de 2 cm, superficial, com bordas elevadas e com tecido de granulação, localizada na região maleolar interna da perna direita.

Com base nessas informações, a conduta médica adequada para o caso é indicar

- A a deambulação e o uso de meias de baixa compressão.
- B o uso de meias de média compressão e a elevação das pernas.
- C a utilização de bota de Unna e a realização de atividade física intensa.
- D a realização de desbridamento e o repouso em Trendelenburg.

QUESTÃO 3

Um adolescente não identificado, encontrado desacordado numa festa Rave, é atendido pelo SAMU. Há relatos de que consumiu drogas de abuso e álcool minutos antes de ser encontrado. À avaliação está sem respiração e sem pulso, segundo relatos há pelo menos 10 minutos. Dois socorristas iniciam a realização das compressões e das ventilações. São colocados eletrodos no paciente, identificando-se atividade elétrica sem pulso (AESP). A partir desse diagnóstico, é realizado acesso venoso de urgência.

Assinale a alternativa que apresenta as próximas condutas imediatas.

- A Pausar massagem cardíaca e obter via aérea segura.
- B Obter via aérea segura e iniciar administração de drogas.
- C Prosseguir com compressões e insuflações coordenadas.
- D Realizar desfibrilação e, depois, retornar com as compressões.

QUESTÃO 4

Um médico de uma unidade básica de saúde realiza consulta pré-natal em gestante com idade gestacional de 30 semanas. Ao realizar o terceiro tempo da manobra de Leopold, na região suprapúbica, identifica estrutura fetal óssea arredondada, regular e compatível com calota craniana.

Nesse caso, é correto afirmar que a situação e a apresentação fetais são, respectivamente,

- A transversal e cefálica.
- B longitudinal e pélvica.
- C transversal e córmica.
- D longitudinal e cefálica.

QUESTÃO 5

Após a promulgação da Constituição Federal de 1988, foram aprovadas duas leis, pelo Congresso Nacional, que são chamadas de leis orgânicas do SUS. Uma delas, a lei n. 8.142/1990, dispõe sobre as transferências intergovernamentais de recursos financeiros na área da saúde.

Considerando a legislação mencionada, para que o Governo Federal repasse recursos do SUS para estados e municípios, é necessária a existência de

- A comissão de elaboração do plano de carreira, cargos e salários e de prontuário eletrônico.
- B plano diretor de regionalização e de conselho de saúde paritário.
- C plano de saúde e de central de marcação de consultas e exames.
- D fundo de saúde e de conselho de saúde paritário.

QUESTÃO 6

Uma mulher de 55 anos, professora há 30 anos, procura atendimento devido a dor em região glútea direita, com irradiação para coxa e perna direita — tipo queimação e pontada — que se iniciou há 1 mês. Nos últimos dias, houve progressão do quadro com diminuição de força em perna direita e dificuldade de deambulação. Ela nega doenças preexistentes. Ao exame físico, apresenta-se em bom estado geral, com fácies de dor, marcha claudicante, mucosas coradas e hidratadas. Os exames dos aparelhos respiratório, cardiovascular e abdominal apresentam-se sem alterações. No exame neurológico, é detectada diminuição de força em perna direita, lasegue positivo, alteração de sensibilidade tátil e dolorosa em pé direito.

Diante desse quadro clínico, o diagnóstico provável é

- A neuropatia periférica sensitivo motora distal.
- B neuropatia periférica motora proximal.
- C neuropatia periférica sensitiva distal.
- D neuropatia autonômica distal.

QUESTÃO 7

Um homem de 72 anos procura atendimento devido a dor lombar inespecífica há 1 mês. Nega hematúria e sintomas urinários. Relata ter *diabetes mellitus* tipo 2 e hipertensão arterial sistêmica, faz uso de metformina, hidroclorotiazida, nifedipino, propranolol e sinvastatina. Em tomografia de abdome e pelve, identifica-se lesão sólida, nodular, hipervascular no terço médio do rim esquerdo, posterior e parcialmente exofítica, medindo 3,8 cm no maior diâmetro, sem linfonodomegalias. Em complementação de estadiamento, por meio de tomografia de tórax, não foram identificadas evidências de doença à distância.

Diante desse quadro, a hipótese diagnóstica mais provável é

- A sarcoma renal.
- B linfoma renal.
- C tumor metastático.
- D carcinoma de células renais.

QUESTÃO 8

Um recém-nascido a termo, com 6 horas de vida, com peso de nascimento de 4.200 gramas, é internado em alojamento conjunto. Sabe-se que sua mãe possui diagnóstico de diabetes gestacional.

Considerando-se o risco do recém-nascido desenvolver um quadro de hipoglicemia neonatal, a conduta inicial correta deve ser

- A monitorar a glicemia capilar para avaliar se o paciente apresentará esse quadro.
- B administrar fórmula infantil de forma complementar ao aleitamento materno para evitar esse quadro.
- C realizar reposição de glicose venosa, caso a glicemia capilar seja menor ou igual 60 mg/dL.
- D iniciar reposição de glicose venosa, caso o paciente apresente letargia ou crise convulsiva.

QUESTÃO 9

Uma paciente de 55 anos, histerectomizada, vai à consulta referindo sintomas climatéricos intensos há 2 anos. Ela relata fazer tratamento com anti-inflamatório para osteoartrite coxofemoral, nega ter hipertensão, diabetes e dislipidemia. Nega antecedentes familiares de câncer de mama ou de ovários, mas relata ter antecedentes de doença de Alzheimer por parte de sua mãe e de sua tia materna. A paciente informa estar interessada em iniciar terapia hormonal (TH) para menopausa.

Considerando o caso apresentado, assinale a alternativa que traz a melhor orientação relativa a indicação de TH.

- A Orientar a TH isolada com raloxifeno por via oral, devido aos seus benefícios para a cognição.
- B Indicar o uso de estradiol por via transdérmica, para a redução do risco de osteoporose.
- C Receitar a TH combinada, estradiol e progesterona, via oral, para proteção endometrial.
- D Prescrever tratamentos não hormonais, pois ela é histerectomizada e usuária crônica de anti-inflamatórios.

ÁREA LIVRE

QUESTÃO 10

O gráfico a seguir demonstra a evolução das coberturas de indicadores de saúde materno-infantil em diferentes quintis de riqueza da população ao longo dos anos.



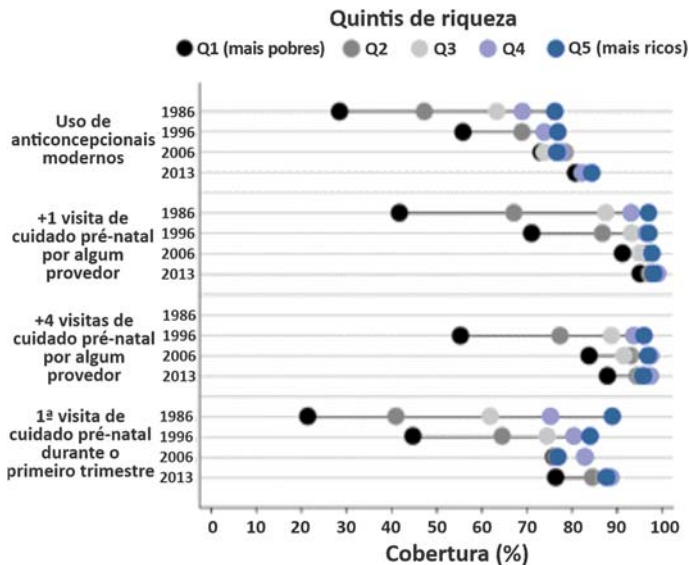

Disponível em: <<https://jigsaw.minhabiblioteca.com.br/books/9786558820437/epub/OEBPS/image/F01-19.jpg>>.

Com base na legislação do SUS, é correto afirmar que os dois princípios do SUS que têm relação mais direta com a evolução desses indicadores ao longo dos anos são a

- A equidade e a integralidade.
- B universalidade e a equidade.
- C universalidade e a regionalização.
- D participação social e a hierarquização.

ÁREA LIVRE

QUESTÃO 11

Um paciente de 27 anos, com história de cirurgia cardíaca bem-sucedida para correção de comunicação interventricular há 10 anos, procura uma unidade de pronto-atendimento referindo palpitações de início súbito há 3 horas. Conta que foi a uma festa no dia anterior e que ingeriu bebida alcoólica em grande quantidade, vomitando durante a madrugada. Acordou com cefaleia e sede. O paciente está pálido, desidratado (1+/4+), taquipneico e apresenta cicatriz de esternotomia mediana. Apresenta pressão sistólica de 70 mmHg, a frequência cardíaca, conforme visto no monitor, está oscilando e a frequência cardíaca média está em 170 batimentos por minuto. A ausculta cardíaca revela um ritmo irregularmente irregular, com variação de intensidade da primeira bulha entre os batimentos.



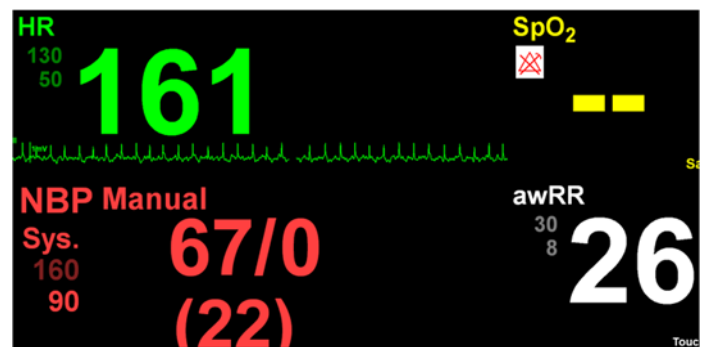

Nesse caso, a conduta adequada é a

- A realização de cardioversão elétrica.
- B realização de ressuscitação volêmica.
- C administração de metoprolol endovenoso.
- D administração de amiodarona endovenosa.

QUESTÃO 12

Uma mulher de 45 anos, hipertensa controlada, com índice de massa corporal de 20 kg/m², é submetida a procedimento de correção de hérnia umbilical em regime ambulatorial sob anestesia local. O anel herniário aparenta ter cerca de 1,5 cm de diâmetro. Diante disso, o médico opta pela correção sem o uso de telas de reforço.

Em relação ao uso profilático de antibióticos nesse caso, é correto afirmar que a

- A antibioticoprofilaxia é justificada por conta da hipertensão arterial.
- B cirurgia realizada é considerada limpa, sem indicação de antibioticoprofilaxia.
- C cirurgia foi realizada sob anestesia local, dispensando a antibioticoprofilaxia.
- D antibioticoprofilaxia está indicada, pois a cirurgia ocorreu em regime ambulatorial.

QUESTÃO 13

Um paciente de 5 anos chega ao pronto-atendimento com queixa de odinofagia há 2 dias e febre de 38 °C. No exame físico, observa-se exsudato amigdaliano e hiperemia acentuada.

Para se evitar a evolução para febre reumática, o antibiótico de primeira linha para a erradicação do estreptococo beta hemolítico (grupo A) da orofaringe a ser prescrito é

- A cefalexina.
- B amoxicilina.
- C eritromicina.
- D penicilina benzatina.

QUESTÃO 14

Uma paciente de 23 anos, G3 P3, sem antecedentes mórbitos, procura atendimento em ambulatório de planejamento familiar manifestando desejo de laqueadura tubária. Durante a consulta, refere não desejar orientações sobre outros métodos por já estar decidida.

De acordo com a lei de planejamento familiar, o profissional de saúde deverá

- A prescrever contraceptivo hormonal, pois a paciente não se enquadra nos casos permitidos pela legislação brasileira para laqueadura tubária.
- B informar a paciente de que é necessária a autorização expressa do cônjuge para a realização da laqueadura tubária.
- C oferecer informações sobre outros métodos anticoncepcionais para que a paciente possa fazer livre escolha entre métodos reversíveis e irreversíveis.
- D ofertar orientações sobre métodos anticoncepcionais reversíveis, pois a paciente não se enquadra nos casos permitidos pela legislação brasileira para laqueadura tubária.

QUESTÃO 15

Um homem de 45 anos, que trabalha na criação de porcos, vai à consulta na unidade básica de saúde com queixa de lesões nos pés há 6 meses. Ao exame físico, nota-se lesões de pele papulosas, múltiplas, amareladas, não purulentas e com pontos enegrecidos centrais. Essas lesões estão localizadas nos pés e são pruriginosas e dolorosas.

Diante desse caso, a conduta adequada é

- A recomendar o uso de sapatos fechados e restrição da circulação nos reservatórios onde ficam os porcos e aguardar a resolução espontânea das lesões.
- B administrar amoxicilina via oral por 1 semana e pomada antialérgica para os pés, recomendar calçados adequados e agendar retorno para o paciente em 15 dias.
- C acionar a zoonose, tratar as pulgas dos porcos para interromper o ciclo, impedindo, assim, a transmissão de doença pela picada desses insetos, e prescrever vacina antitetânica.
- D realizar a retirada de larva dos pés, administrar tiabendazol via oral ou ivermectina, conceder orientações sobre saúde, tratar animais e solo e prescrever vacinação antitetânica.

QUESTÃO 16

Um homem de 28 anos é trazido ao hospital pelo SAMU 40 minutos após ter sofrido atropelamento. Ele foi encontrado desacordado no local do acidente, apresentando Glasgow 6. Ao chegar à unidade de saúde, apresentava Glasgow 3, pressão arterial de 150 × 100 mmHg, irregularidade respiratória e frequência cardíaca de 50 batimentos por minuto, sendo realizada a intubação orotraqueal. Ao exame físico, apresenta-se em mau estado geral, paciente em uso de ventilação mecânica com ausência de ruídos adventícios à ausculta respiratória. O paciente está comatoso, com Glasgow 3 e com pupilas isocóricas e midríáticas, constata-se, ainda, reflexos fotomotores direto e consensual ausentes; reflexo córneo-palpebral ausente e reflexo óculo-cefálico ausente. Paciente sem sudação. Foi levantada a hipótese diagnóstica de hipertensão intracraniana pela equipe médica.

Diante dessas informações, o achado clínico que confirma essa hipótese é a presença de

- A Glasgow 3.
- B midríase pupilar.
- C presença da tríade de Cushing.
- D ausência de reflexo córneo-palpebral.

QUESTÃO 17

Um homem de 30 anos, com 90 kg, sofre queimadura ao acender uma churrasqueira. Ele apresenta lesões em face anterior do tronco, em face anterior e posterior dos membros superiores e em face anterior de membro inferior esquerdo. Esse paciente é trazido consciente ao pronto-socorro, com queixa de muita dor. Ao exame físico, nota-se eritema em todas as áreas atingidas, com muitas bolhas, principalmente em tórax, antebraços, mãos, perna e pé.

Nessa situação, considerando o volume de reposição pela regra dos 9, preconizado pelo ATLS, assinale a alternativa que apresenta, respectivamente, a classificação da queimadura e a reposição volêmica indicada para esse paciente.

- A Queimadura moderada, de terceiro grau; reanimação hídrica com cerca de 500 mL/h de solução colóide nas primeiras 8 horas e, após isso, utilização de, aproximadamente, 500 mL/h de ringer, por 16 horas.
- B Queimadura grave, de terceiro grau; reanimação hídrica com cerca de 1.000 mL/h de ringer lactato nas primeiras 16 horas e, após isso, utilização de, aproximadamente, 500 mL/h, por 8 horas.
- C Queimadura grave, de segundo grau; reanimação hídrica com cerca de 500 mL/h de ringer lactato nas primeiras 8 horas e, após isso, utilização de, aproximadamente, 250 mL/h, por 16 horas.
- D Queimadura moderada, de segundo grau; reanimação hídrica oral com 0,5 mL/kg/h, por 48 horas, com monitoração da diurese.

QUESTÃO 18

Uma criança de 6 anos é atendida em pronto-atendimento com febre contínua em torno de 40 °C. O sintoma iniciou há aproximadamente 4 dias, a criança faz uso de paracetamol, sem melhora. Apresentou, a partir do 3º dia de doença, fezes amolecidas, com aspecto de “borra de café” e odor fétido, 3 a 4 episódios/dia. No 4º dia de evolução, surgiram artralgia em joelhos, rash cutâneo avermelhado de aspecto morbiliforme e sangramento nasal importante. Não há descrição de sintomas semelhantes na vida pregressa da criança.

Diante da suspeita de dengue, o médico decide realizar a prova do laço. Para isso ele deverá aferir a pressão arterial e

- A calcular o valor médio; insuflar o manguito até esse valor por 3 minutos; contar o número de petéquias que surgem na área delimitada no antebraço do paciente. Se contar mais de 10 petéquias, o teste é considerado positivo.
- B obter a pressão sistólica; insuflar o manguito até esse valor por 3 minutos; contar o número de petéquias que surgem na área delimitada no antebraço do paciente. Se contar mais de 20 petéquias, o teste é considerado positivo.
- C calcular o valor máximo; insuflar o manguito até esse valor por 10 minutos; contar o número de petéquias que surgem na área delimitada no antebraço do paciente. Se contar mais de 10 petéquias, o teste é considerado positivo.
- D obter a pressão a diastólica; insuflar o manguito até esse valor por 10 minutos; contar o número de petéquias que surgem na área delimitada no antebraço do paciente. Se contar mais de 20 petéquias, o teste é considerado positivo.

QUESTÃO 19

Uma paciente multigesta de 40 anos, cardiopata, com idade gestacional de 39 semanas, está na maternidade, em trabalho de parto ativo, sendo assistida pela obstetra. Durante a evolução do parto, a paciente começa a demonstrar exaustão e ausência de forças para a finalização do expulsivo. A obstetra, então, decide aplicar um fórceps de alívio após a analgesia.

Para a realização desse procedimento, é necessário constatar a

- A presença de conceito vivo.
- B dilatação cervical de, pelo menos, 8 cm.
- C integridade das membranas amnióticas.
- D apresentação fetal no plano -1 de DELEE.

QUESTÃO 20

Uma menina de 6 anos viajou de férias com a família para a República Dominicana, onde permaneceu por 10 dias. Na véspera do retorno ao Brasil, a paciente apresentou febre baixa, evoluindo, em 24 horas, para um quadro com diarreia súbita, líquida e abundante. Ao desembarcarem no aeroporto, ela foi prontamente atendida pela equipe da ANVISA, que a encaminhou ao hospital para avaliação, devido à suspeita de cólera. Tendo em vista a exuberância dos sintomas e o grau de desidratação, ao chegar ao hospital, a paciente é internada imediatamente. No hospital, são coletadas amostras de fezes, com resultado positivo para *Vibrio cholerae*. Durante a internação hospitalar, a paciente recebe, além de reidratação endovenosa e de sulfato de zinco, antibioticoterapia com doxiciclina (3 mg/kg em dose única).

Nessa circunstância, as medidas de prevenção e de controle pertinentes ao quadro apresentado por essa paciente incluem

- A manter a criança em isolamento padrão e de gotículas durante a internação.
- B proceder à notificação imediata do caso à autoridade de saúde de vigilância municipal.
- C realizar a testagem dos pais e ministrar antibióticos, no caso de serem portadores assintomáticos do vibrião.
- D vacinar contra a cólera os pais e pessoas contactantes da criança durante o período de transmissão da doença.

QUESTÃO 21

Um homem de 65 anos, natural da Bahia, procedente da zona rural, é encaminhado ao ambulatório de gastroenterologia de um hospital escola devido a quadro de disfagia progressiva desenvolvido há 1 ano. O quadro piorou há 2 meses. O paciente passou a apresentar vômitos frequentes com restos alimentares, sem sangue. Nesse período, ele perdeu cerca de 12% de seu peso corporal.

A partir dessas informações, é correto afirmar que a investigação complementar inicial, considerando a etiologia mais provável desse quadro, deve incluir

- A radiografia de tórax.
- B dosagem de CA 19-9.
- C ressonância magnética de tórax.
- D sorologia para doença de Chagas.

QUESTÃO 22

Uma paciente de 62 anos foi submetida à colestomia direita com anastomose primária devido a adenocarcinoma colônico. Ela relata antecedente de radioterapia pélvica para tratamento de neoplasia de endométrio. No 4º dia de pós-operatório, ela apresenta 39 °C de temperatura axilar, distensão abdominal sem defesa, presença de ferida operatória sem sinais flogísticos e fístula colo-cutânea com débito de 150 mL/dia em área de cicatriz cirúrgica.

Acerca do tratamento adequado para essa paciente, é correto indicar

- A fistulectomia precoce, correção do desequilíbrio acidobásico, terapia nutricional e controle da sepse.
- B tratamento clínico com controle de sepse, correção hidroeletrólítica volêmica, e terapia nutricional.
- C fistulografia, jejum, instalação de nutrição parenteral e abordagem cirúrgica do trajeto fistuloso.
- D jejum, instalação de nutrição parenteral e reabordagem cirúrgica com colostomia.

QUESTÃO 23

Um recém-nascido (RN) a termo, afrodescendente, do sexo masculino, com 26 dias, apresenta quadro de icterícia neonatal zona III de Kramer desde o 3.º dia de vida. Seus pais negam outras queixas e afirmam que ambos são consanguíneos (primos). Encontra-se em uso de fórmula láctea com ganho ponderal adequado. Não houve intercorrências na gestação e parto. Diante dessas informações, o médico solicita outros exames. A criança, então, retorna à consulta ambulatorial com propedêutica complementar solicitada há 7 dias. Os resultados dos exames realizados podem ser verificados a seguir.

A tipagem sanguínea da mãe é O+ e do recém-nascido é A-. O Coombs direto (ou teste de antiglobulina direto) apresenta resultado negativo.

Exame laboratorial	Resultado	Valor de referência
Hemoglobina	12 g/dL	12,5 a 20,5 g/dL
Hematócrito	36%	39 a 63%
VCM	80 fL	86 a 124 fL
HCM	26 pg	28 a 40 pg
CHCM	25 g/dL	28 a 38 g/dL
Plaquetas	450.000/mm ³	250.000 a 500.000/mm ³
Reticulócitos	6,4 %	2,0 a 6,0%
Bilirrubinas totais	12,8 mg/dL	RN 3 - 5 dias: 10,30 mg/dL
Bilirrubinas diretas	0,8 mg/dL	RN 3 - 5 dias: até 0,4 mg/dL
Bilirrubinas indiretas	12,0 g/dL	
TSH	5 µU/mL	< 10 µU/mL

Considerando-se o caso clínico e os exames complementares realizados, qual é a hipótese diagnóstica mais provável?

- A Esferocitose hereditária.
- B Deficiência de G6PD.
- C Anemia falciforme.
- D Galactosemia.

QUESTÃO 24

Uma primigesta de 35 anos, com idade gestacional de 12 semanas, comparece a segunda consulta pré-natal no ambulatório de gestação de alto risco. Apresenta *diabetes mellitus* tipo 1 desde a infância e está adequadamente tratada. Em consulta anterior, queixou-se de fadiga, pele seca, queda de cabelo e obstipação. O médico realizou exame físico no qual notou a tireoide palpável, solicitou a realização de exames laboratoriais, cujos resultados mostraram TSH de 5,0 mU/L (valor de referência [VR]: 0,3 a 4,0 mU/L) e T4 livre de 0,6 ng/L (VR: 0,9 a 1,5 ng/L).

Diante desse quadro clínico e do resultado dos exames, além de iniciar o tratamento com levotiroxina, até que se atinja a meta de tratamento o seguimento deve ser feito com dosagem mensal de

- A TSH e T4 livre, para reduzir o risco de feto grande para a idade gestacional.
- B T3 livre, com a finalidade de reduzir o risco de abortamento.
- C T4 livre, a fim de se reduzir o risco de pré-eclâmpsia.
- D TSH, para se evitar o parto prematuro.

QUESTÃO 25

Um homem de 78 anos é acompanhado por médico de família em visitas domiciliares, por ser acamado desde que ficou hemiplégico, em decorrência de acidente vascular cerebral (AVC) aos 75 anos. É portador de hipertensão arterial sistêmica (HAS) controlada e de doença pulmonar obstrutiva crônica (DPOC) com exacerbações progressivamente mais frequentes. Na última, há 4 meses, foi necessário realizar internação hospitalar, ventilação não invasiva e antibioticoterapia sistêmica. Há 2 dias, segundo seu prontuário e familiares, apresentou tosse persistente, febre baixa e desconforto respiratório. O médico identificou, ao exame físico, panturrilhas livres e D-dímero normal e, à ausculta pulmonar, crepitações em ambos campos pulmonares. Foi prescrito, ao paciente, tratamento por meio de antibioticoterapia via oral e de dose elevada de corticosteroide inalatório. Hoje foi encontrado morto em seu quarto por um familiar que relatou piora da febre e do cansaço na madrugada anterior. Seu médico de família foi chamado para emissão de atestado de óbito. O médico fez a avaliação clínica do corpo, verificando ausência de sinais de traumas e constatando o óbito.

Considerando o caso descrito, assinale a alternativa que apresenta quem deve preencher o atestado de óbito e as causas básicas, antecedentes e contribuintes dele.

- A O legista; causa básica: exacerbação de DPOC; causa antecedente: AVC; causas contribuintes: pneumonia, HAS e hemiplegia.
- B O legista; causa básica: sepse; causa antecedente: insuficiência respiratória; causas contribuintes: DPOC, HAS e sequela de AVC.
- C O médico de família; causa básica: broncopneumonia; causa antecedente: DPOC; causas contribuintes: HAS, hemiplegia e AVC.
- D O médico de família; causa básica: parada cardiorrespiratória; causa antecedente: pneumonia; causas contribuintes: DPOC, hemiplegia e AVC.

QUESTÃO 26

Uma paciente de 74 anos, com diagnóstico de hipertensão arterial sistêmica e de *diabetes mellitus* tipo 2 há 25 anos, é trazida de instituição de longa permanência. Ela se queixa de fraqueza acentuada em membros inferiores observada há, pelo menos, 1 ano e que vem se agravando há 2 semanas. Relata não ter força para caminhar e nega febre. Ao exame físico, apresenta-se em estado geral regular, lúcida, orientada e hidratada. Identifica-se, em exame neurológico, força grau 3 em membros inferiores; tônus reduzido em panturrilhas bilateralmente; reflexos patelar e aquileu abolidos bilateralmente. Observa-se ausência de alterações da rima labial; teste do monofilamento alterado em ambos os pés; pulsos pediosos e tibiais posteriores reduzidos (2+/4+) bilateralmente.

A partir dessas informações, qual é o exame complementar mais adequado para o caso?

- A Radiografia de coluna lombo-sacra.
- B Ressonância magnética de encéfalo.
- C Ressonância magnética de coluna tóraco-lombar.
- D Pesquisa de sensibilidade com o uso de biotesiômetro.

QUESTÃO 27

Um paciente de 65 anos vai ao SAMU referindo dor lombar aguda irradiada para membro inferior direito, após queda da própria altura ocorrida há 6 horas. Ele está utilizando anti-inflamatório e analgésico via oral e apresenta retenção urinária e dor em hipogástrio. Possui histórico de dor lombar crônica e osteoartrite em coluna lombar e coxofemoral direita. Ao exame físico, apresenta dor à palpação de região púbica com massa palpável na região suprapúbica; força muscular preservada em membros inferiores e reflexos patelar e aquileu preservados bilateralmente; hipoestesia tátil em face posterior de coxa e perna direita e anestesia em região perineal bilateral. Ressonância magnética de coluna lombar mostrou alterações degenerativas de discos intervertebrais L3-L4 / L4-L5 / L5-S1, com redução de forames intervertebrais correspondentes, osteófitos posteriores em corpos vertebrais de L4, L5 e S1, além de protrusão discal volumosa centro-foraminal à direita em L4-L5, causando estenose foraminal nesse nível.

Diante dessas informações, a conduta terapêutica adequada, no caso desse paciente, é realizar

- A descompressão cirúrgica de urgência e utilizar analgésico comum.
- B tratamento conservador e associar o uso de analgésicos opioides.
- C sondagem vesical de demora e usar anti-inflamatório esteroidal.
- D tratamento conservador e manter uso de anti-inflamatório.

QUESTÃO 28

Um escolar de 9 anos, portador de anemia falciforme, politransfundido, encontra-se internado há 3 dias devido a uma crise álgica. Evoluiu com melhora da dor e estava afebril e estável clinicamente. Em hemograma, obteve-se hemoglobina de 5,8 g/dL e hematócrito de 16,5%. Iniciou-se transfusão de concentrado de hemácias desleucocitadas e fenotipadas. Quase ao término da transfusão, o menino passa a apresentar febre de 38,4 °C, calafrios, dor no local do acesso e nos flancos e epistaxe, mantendo-se com estabilidade hemodinâmica, acianótico, anictérico e sem outras alterações ao exame físico. A radiografia de tórax está sem alterações.

Nesse caso, o que provavelmente está acontecendo é uma

- A sobrecarga circulatória associada à transfusão.
- B lesão pulmonar aguda relacionada à transfusão (TRALI).
- C reação febril não hemolítica.
- D hemólise aguda.

QUESTÃO 29

Uma primigesta de 17 anos, com idade gestacional de 35 semanas, comparece a pré-natal com queixa de náuseas e relato de vômitos, em média, 4 vezes por dia. Ao exame físico, é identificado que a altura do fundo uterino está 3 cm menor que o esperado para a idade gestacional. O médico orienta exame de ecografia obstétrica devido à suspeita de restrição de crescimento fetal.

Considerando-se os parâmetros ecográficos que podem ser utilizados para avaliar essa condição, assinale a alternativa correta.

- A O diâmetro biparietal fetal é a medida isolada de maior sensibilidade para esse diagnóstico; o estudo com Doppler só será necessário se comprovada a restrição de crescimento abaixo do percentil 3.
- B A circunferência abdominal fetal é a medida isolada de maior sensibilidade para esse diagnóstico; o estudo com Doppler permitirá avaliar a circulação materna, a circulação feto-placentária e a circulação fetal.
- C A circunferência abdominal fetal dividida pelo comprimento do fêmur fetal é o parâmetro de maior sensibilidade para esse diagnóstico; o estudo com Doppler reduz a prematuridade iatrogênica e a mortalidade perinatal.
- D Todos os parâmetros para mensuração do peso fetal são igualmente sensíveis para esse diagnóstico; o estudo com Doppler permitirá avaliar apenas a artéria cerebral média, a aorta abdominal, o ducto venoso e o seio venoso transversos.

QUESTÃO 30

Em certo município brasileiro, a gestão da saúde é feita de forma centralizada: todas as decisões e ações são tomadas por um pequeno grupo de gestores sem a participação efetiva da população. Isso tem gerado descontentamento e desconfiança por parte dos cidadãos, que sentem que suas necessidades e demandas não estão sendo consideradas. Um grupo de moradores, então, decide organizar-se para reivindicar maior participação no processo de gestão da saúde. A primeira medida que esses moradores tomam é buscar informações sobre o controle social no SUS.

Esse grupo de moradores descobriu, com base na lei n. 8.142 de 1990 e no Decreto n. 7.508 de 2011, que eles têm o direito de

- A votar na conferência municipal de saúde a cada 3 anos e na conferência estadual de saúde a cada 6 anos.
- B participar de conselhos de saúde em proporção não paritária em relação ao conjunto dos demais segmentos.
- C eleger representantes para o conselho estadual de saúde, que deve ser composto por, no mínimo, 50% de usuários.
- D atuar na gerência de unidades básicas municipais de saúde após realização de curso fornecido pelo Ministério da Saúde.

QUESTÃO 31

Um homem de 66 anos, com hipertensão arterial sistêmica e sem outros antecedentes pessoais ou familiares, comparece a um ambulatório de pneumologia de um hospital terciário referindo ser tabagista (39 anos/maço) e estar com medo de ter câncer de pulmão. Ele apresentou o resultado de uma tomografia de tórax, sem contraste, realizada há 2 semanas, que revelou um nódulo sólido, único, medindo 18 mm, em parênquima de lobo inferior de pulmão esquerdo. Diante desse quadro, o paciente foi encaminhado pelo médico para investigação.

Nesse caso, a conduta médica mais adequada é solicitar que o paciente realize

- A controle anual por tomografia de tórax.
- B broncoscopia com lavado brônquico.
- C tomografia de tórax com contraste.
- D biópsia guiada por ultrassonografia.

QUESTÃO 32

Um paciente foi submetido à laparotomia para realização de transplante hepático, com duração de 8 horas de procedimento cirúrgico. No primeiro dia de pós-operatório, ainda em ventilação mecânica, ele apresenta um pico febril de 38 °C.

Considerando esse quadro clínico, o exame complementar que deverá ser solicitado para investigação da etiologia mais prevalente de febre nessas condições é a

- A ultrassonografia de abdome.
- B radiografia de tórax.
- C hemocultura.
- D urocultura.

QUESTÃO 33

Um menino de 10 anos, escolar, é levado à unidade de pronto-atendimento com queixa de dor em bolsa escrotal esquerda iniciada há 3 horas. A criança é eutrófica, sem antecedentes mórbidos e sem história de trauma ou de quedas. Ao exame testicular, o local da dor apresenta-se com edema e o testículo esquerdo encontra-se localizado em porção superior ao contralateral, próximo ao anel inguinal externo, com reflexo cremastérico abolido, cuja manobra de elevação é dolorosa.

Nesse caso, a conduta médica correta é realizar

- A encaminhamento imediato para o centro de referência de cirurgia infantil mais próximo.
- B prescrição de antibiótico e de analgésico oral, com retorno ambulatorial para reavaliação.
- C prescrição de anti-inflamatório e de analgésico oral, com orientação de repouso absoluto.
- D solicitação de ultrassonografia de bolsa escrotal e de retorno ambulatorial para reavaliação.

QUESTÃO 34

Uma paciente nulípara de 30 anos vai à consulta na unidade básica de saúde para mostrar seu exame citológico de colo uterino. O resultado constata a presença de células escamosas, glandulares e metaplásicas e atípicas nucleares limítrofes (ASCUS).

Nesse caso, a conduta médica adequada é

- A indicar que a paciente repita o exame citológico em 6 meses.
- B indicar que a paciente realize biópsia dirigida pelo teste de Schiller.
- C encaminhar a paciente para acompanhamento em serviço terciário.
- D encaminhar a paciente para realização de conização do colo uterino.

QUESTÃO 35

Um paciente de 70 anos, vítima de acidente vascular cerebral, sem sequelas, vai a uma consulta de retorno após receber alta hospitalar. O médico da unidade básica de saúde, ao analisar o caso do paciente, prescreve aspirina 100 mg para uso diário.

Nesse caso, o médico prescreveu esse medicamento a fim de evitar um novo evento cardiovascular, realizando, então, uma prevenção

- A primária.
- B terciária.
- C secundária.
- D quaternária.

QUESTÃO 36

Durante um exame admissional para motorista, um paciente é questionado sobre o uso de álcool e responde, abertamente, que se sente culpado pelo uso diário de 3 cervejas. Relata haver tentado reduzir esse consumo, sem sucesso. Nega uso de álcool pela manhã. Não relatou sentir-se aborrecido pelo que familiares, ou outras pessoas próximas a ele, possam pensar sobre seu consumo frequente de bebida alcoólica. No questionário AUDIT, esse paciente teve escore 22 de 40 pontos.

Assinale a alternativa que apresenta a informação correta quanto ao diagnóstico e a abordagem adequados para esse paciente.

- A Rastreamento negativo; orientar o paciente a reduzir o consumo para 14 cervejas por semana, sendo dispensado o tratamento farmacológico nesse caso.
- B Rastreamento positivo; orientar o paciente sobre riscos de dirigir embriagado e oferecer naltrexona ou acamprosato para fins de tratamento farmacológico.
- C Rastreamento positivo; orientar o paciente sobre riscos de dirigir embriagado e oferecer dissulfiram e benzodiazepínicos para fins de tratamento farmacológico.
- D Rastreamento negativo, mas consumo excessivo; orientar o paciente sobre riscos de dirigir embriagado e oferecer naltrexona para fins de tratamento farmacológico.

QUESTÃO 37

Uma paciente de 64 anos é socorrida, em via pública, pelo SAMU por queda da própria altura com rebaixamento do nível de consciência. Ao exame físico, constata-se ferida cortocontusa na região occipital direita de 3 cm; Glasgow 9; pressão arterial de 110 × 70 mmHg; e frequência cardíaca de 88 batimentos por minuto. Ao exame pulmonar, percebe-se expansibilidade preservada bilateralmente e, à ausculta cardíaca, constata-se bulhas rítmicas e normofonéticas. O abdome apresenta-se flácido e indolor.

Nesse caso, a conduta imediata deve ser a

- A intubação com inclinação da cabeça para trás, em extensão cervical, e realizar elevação do mento.
- B ventilação com máscara por meio da tração anterior da mandíbula com discreta flexão cervical.
- C intubação com tração anterior pelo ângulo da mandíbula com discreta rotação cervical para o lado do socorrista.
- D ventilação com pinçamento da arcada dentária inferior, com apoio no mento, fazendo tração para abertura bucal.

QUESTÃO 38

Um adolescente de 15 anos procura o pronto-atendimento relatando ter sido vítima de violência sexual em uma festa. Ele relata que foi abusado, sob coação, por um desconhecido maior de idade. Ao exame físico, verifica-se sinais vitais normais. Na inspeção da região perineal, nota-se uma fissura anal apresentando pequeno sangramento.

Nesse caso, o tratamento adequado para infecções sexualmente transmissíveis não virais a ser prescrito ao paciente é

- A benzilpenicilina benzatina, ceftriaxona, azitromicina e metronidazol.
- B amoxicilina com clavulanato, cefaclor, azitromicina e ciprofloxacino.
- C benzilpenicilina benzatina, cefaclor, clindamicina e metronidazol.
- D amoxicilina com clavulanato, ceftriaxona, clindamicina e ciprofloxacino.

QUESTÃO 39

Uma paciente de 39 anos, G2 PV1, com idade gestacional de 40 semanas (calculada por ecografia obstétrica de 10 semanas de idade gestacional), procura sua maternidade de referência. Ela refere movimentação fetal e nega perdas de líquido ou sangramento vaginal. Está em uso de metildopa 750 mg/dia, por hipertensão gestacional, com bom controle pressórico. A paciente tem fator ABO Rh: A+ e realizou todas as rotinas laboratoriais do pré-natal, as quais estavam normais. Sua última ecografia obstétrica com Doppler foi realizada há 4 semanas e evidenciou feto único, cefálico, com índice de líquido amniótico normal, peso fetal no percentil 20 e circunferência abdominal fetal no percentil 30. O Doppler obstétrico apresentou-se normal.

Ao exame físico, apresenta-se afebril, eupneica com frequência cardíaca de 88 batimentos por minuto, pressão arterial de 127 × 66 mmHg. Ao exame físico obstétrico, identifica-se altura uterina de 34 cm, movimentação fetal presente, dinâmica uterina ausente e índice de Bishop de 8.

À cardiotocografia, identificou-se aumento abrupto da frequência cardíaca fetal, com ápice maior ou igual a 15 batimentos por minuto e duração maior ou igual a 15 segundos; batimento cardíaco fetal basal de 130 batimentos por minuto e variabilidade da frequência cardíaca fetal de 20 batimentos por minuto.

Nesse caso, conforme o Manual de Gestação de Alto Risco do Ministério da Saúde (2022), qual é a conduta médica adequada?

- A Pedir uma ecografia obstétrica com Doppler.
- B Solicitar a realização de uma amnioscopia.
- C Indicar a indução de trabalho de parto.
- D Orientar que retorne em 3 dias.

QUESTÃO 40

Um homem de 45 anos, trabalhador da construção civil há 25 anos, é atendido na unidade básica de saúde com queixas de dispneia progressiva, tosse sem expectoração e fadiga. Ele nega comorbidades ou tabagismo e não se notam alterações neurológicas ou psiquiátricas durante a realização da anamnese e do exame físico. É realizada radiografia de tórax, a qual revela opacidades reticulares e placas pleurais calcificadas bilaterais na parede do tórax e no diafragma. Na investigação subsequente, é solicitada tomografia de alta resolução do tórax, cujo resultado indica a presença de fibrose difusa de parênquima pulmonar, sem alterações nodulares ou cavitações.

Com relação a esse caso clínico, o diagnóstico mais provável para esse paciente é

- A asbestose.
- B paracoccidiodomicose.
- C intoxicação por chumbo.
- D doença pulmonar obstrutiva crônica.

QUESTÃO 41

Uma mulher de 33 anos vai a uma consulta com um clínico geral por se sentir muito deprimida, referindo tristeza e desânimo, que começaram há 6 meses. Ela conta que é natural e procedente de São Paulo, programadora de computadores, católica não praticante, casada há 6 anos, com dois filhos, e que é sedentária. Refere sentir muita fadiga, cansaço, indisposição e sono e que ganhou 7 kg nesse período. Nega ter pensamentos de morte, de culpa ou de menos-valia. Conta, também, que recebeu diagnóstico de depressão e, por isso, usou fluoxetina durante 2 meses, até 60 mg por dia, sem apresentar melhora significativa. Por fim, referiu ter irregularidade menstrual e constipação. Ao exame, apresenta-se hidratada, corada, afebril, sem edemas, anictérica. Seus sinais vitais estão sem alterações, exceto a frequência cardíaca que está 48 batimentos por minuto em repouso. À ausculta cardíaca, notam-se bulhas normofonéticas, sem sopros.

Diante desse quadro, o principal diagnóstico diferencial a ser investigado é

- A transtorno depressivo persistente.
- B transtorno depressivo secundário.
- C transtorno de somatização.
- D síndrome de Burnout.

QUESTÃO 42

Um paciente, que está no 5º dia pós-operatório de gastroduodenopancreatectomia para o tratamento de neoplasia da papila duodenal, é encaminhado a consulta. Ao examiná-lo, o médico nota o paciente normocárdico, afebril, com drenagem de 500 mL/24h de secreção clara e límpida por meio de dreno abdominal. A ferida cirúrgica está sem sinais de flogose.

Nesse caso, para o diagnóstico de eventual complicação, deve-se realizar

- A ultrassonografia endoscópica.
- B cultura e antibiograma da secreção.
- C dosagem de amilase e lipase da secreção.
- D colangiopancreatografia retrógrada endoscópica.

QUESTÃO 43

Encontra-se na maternidade um recém-nascido a termo, peso 3 kg, estatura 50 cm, Apgar 9/10, cujo pré-natal e parto transcorreram sem intercorrências. Os exames físico e neurológico não apresentaram alterações. Com relação aos antecedentes familiares, o pai é heterozigoto para anemia falciforme e a eletroforese de hemoglobina materna mostra homozigose com padrão HbAA.

Para esse caso, assinale a alternativa que apresenta a orientação correta relacionada à anemia falciforme.

- A O paciente apresenta 25% de chance de apresentar o traço falciforme.
- B O paciente apresenta 25% de chance de desenvolver anemia falciforme.
- C O pai não transmitiu o gene alterado pois a anemia falciforme é herança ligada ao sexo.
- D O pai teve 50% de chance de ter transmitido a hemoglobina S para o recém-nascido.

ÁREA LIVRE

QUESTÃO 44

Uma primigesta, com idade gestacional de 39 semanas, assistida em pré-natal de baixo risco, é admitida no pronto-socorro obstétrico com queixa de “cólica forte que vai e volta”, nega outras queixas. Com intuito de avaliar se a paciente está em trabalho de parto, o médico pede consentimento à gestante para executar o exame físico, informando que precisa realizar, entre outras etapas, a avaliação da dinâmica uterina.

Sobre a avaliação da dinâmica uterina, o médico explica para a gestante que o procedimento consiste em colocar a mão espalmada

- A** no fundo uterino e, a partir da percepção de uma contração, contar o número e duração das contrações em 10 minutos.
- B** na região suprapúbica e, a partir da percepção de uma contração, contar o número e duração das contrações em 10 minutos.
- C** no fundo uterino e, a partir da percepção de uma contração, contar o número e duração das contrações em 5 minutos.
- D** na região suprapúbica e, a partir da percepção de uma contração, contar o número e duração das contrações em 5 minutos.

QUESTÃO 45

Um homem de 39 anos, morador de rua, procura espontaneamente a unidade básica de saúde para atendimento. Ele relata sentir dores de cabeça há 3 dias. Afirmar que é etilista, tabagista e nega uso de drogas ilícitas. Seus exames físico, neurológico e psíquico apresentam-se sem alterações e sem critérios para enxaqueca. O paciente está com tosse pouco produtiva há 8 dias, não sabe relatar perda de peso e apresenta pápulas com escoriações em membros superiores e abdome.

Nesse caso, qual exame deverá ser solicitado com prioridade para investigação diagnóstica?

- A** Tomografia computadorizada de tórax.
- B** Dosagem de Tiamina sérica.
- C** Teste do escarro (BAAR).
- D** Teste rápido de sífilis.

ÁREA LIVRE

QUESTÃO 46

Um homem de 68 anos busca uma unidade de pronto-atendimento devido à dor precordial tipo aperto, irradiada para região cervical anterior, de intensidade moderada. O primeiro episódio de dor se iniciou há aproximadamente 4 horas e cessou, espontaneamente, após 15 minutos de duração. Relata que, há 20 minutos, iniciou-se um novo episódio de dor precordial, tipo aperto, irradiada para região cervical, um pouco mais intensa do que a anterior e que, no momento, parece estar diminuindo. O paciente é hipertenso há 16 anos e diabético há 7 anos. Faz uso diário de enalapril, 20 mg de 12 em 12 horas, de glibenclamida, 5 mg ao dia, e de metformina, 850 mg 2 vezes ao dia. Nega tabagismo e refere fazer caminhadas diárias de até 40 minutos. Relata que seu irmão mais velho faleceu por infarto agudo do miocárdio há 30 dias. O exame físico apresentou-se sem alterações. O paciente realizou dosagem de troponina ao ser admitido e após 3 horas, ambas com resultados normais. Também realizou 2 ECGs: o primeiro na admissão e, o segundo, depois de 30 minutos:

ECG Admissão



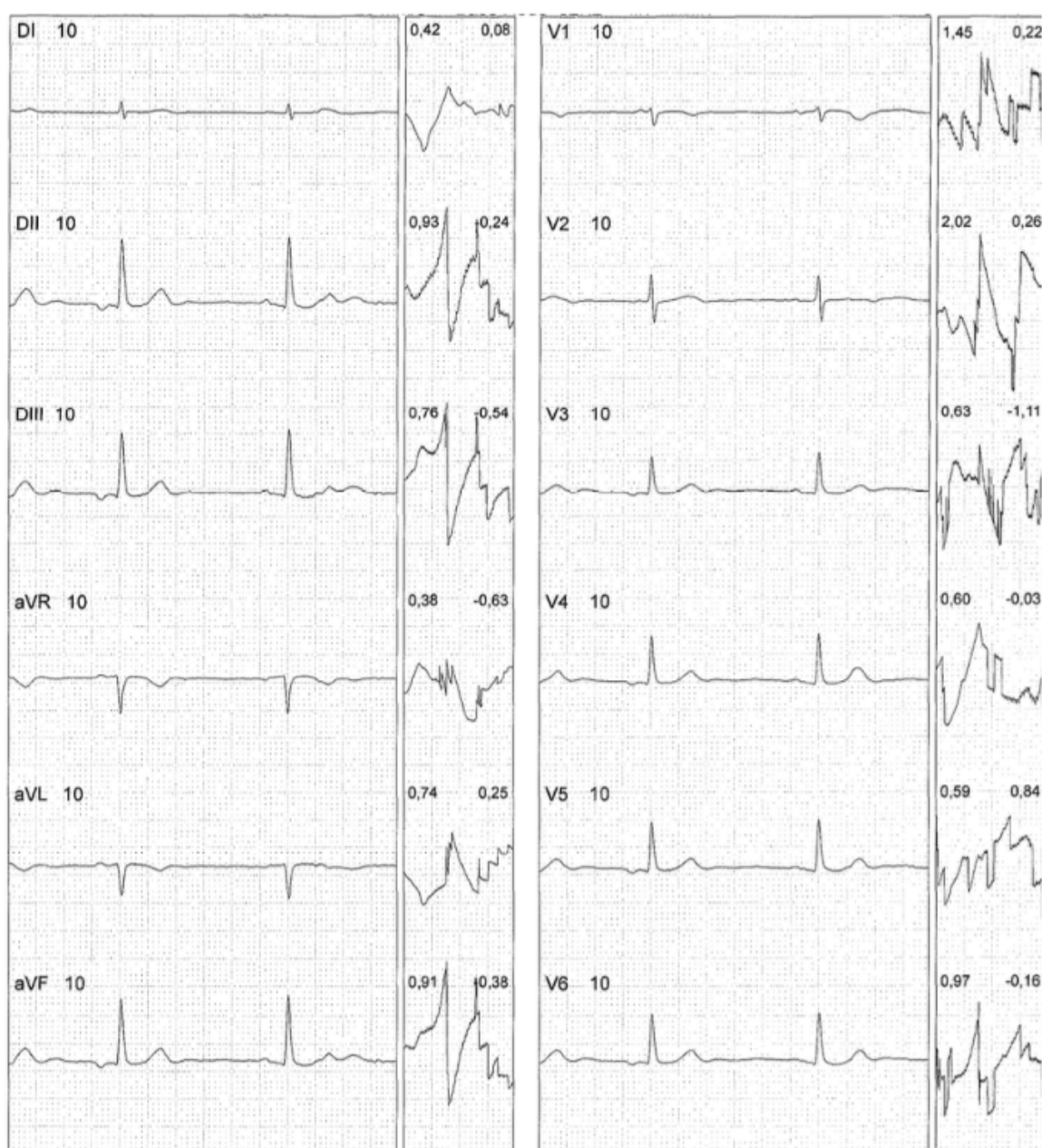

ECG após 30 minutos



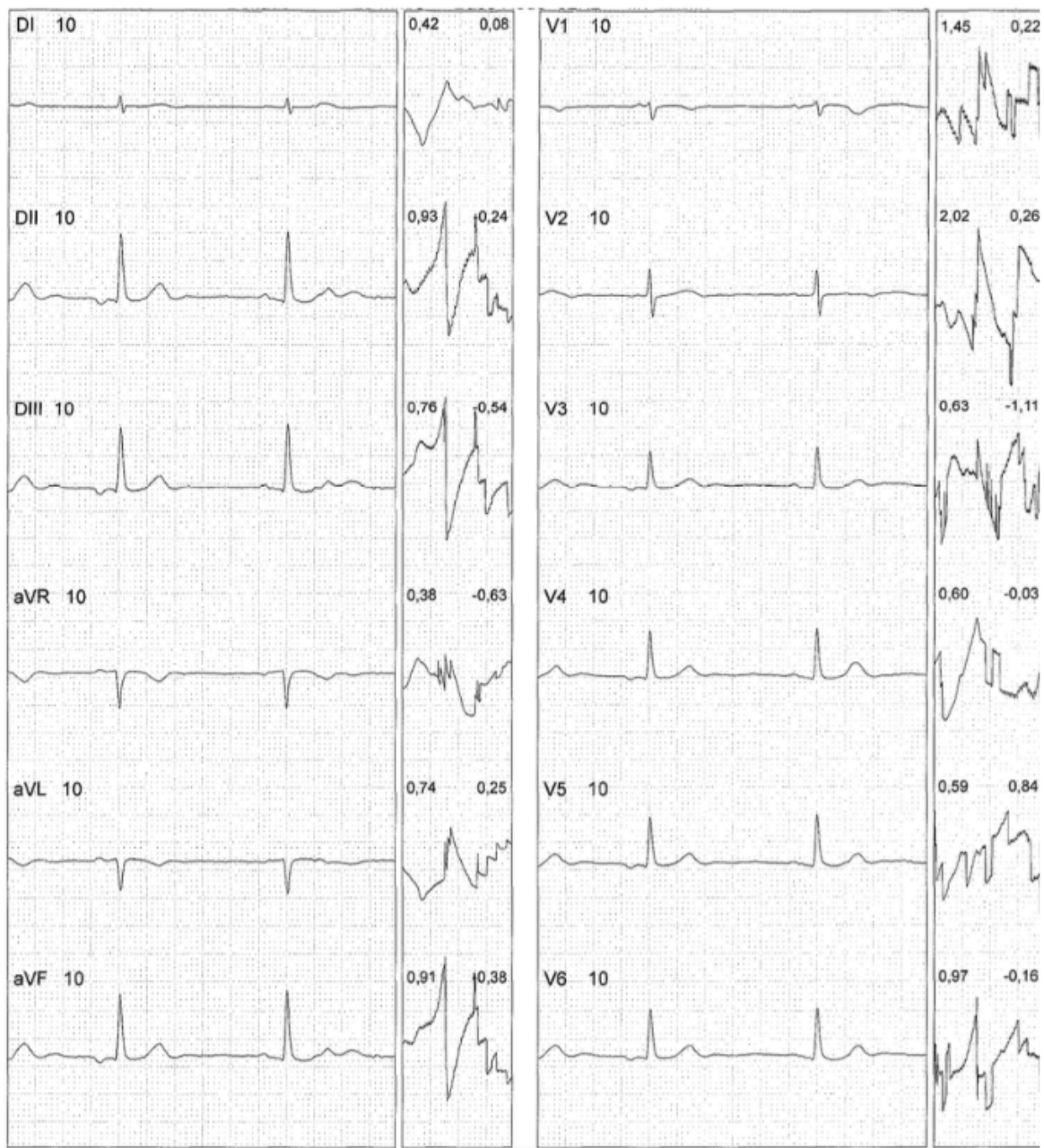

Nesse caso, a conduta terapêutica correta é proceder com

- Ⓐ realização de oxigenioterapia, de analgesia, de terapias anti-isquêmica, antitrombótica e anticoagulante e encaminhamento do paciente à unidade de terapia intensiva.
- Ⓑ prescrição de fibrinólise pré-hospitalar e, posteriormente, encaminhamento do paciente para o hospital de referência.
- Ⓒ encaminhamento do paciente ao laboratório de hemodinâmica para realização de angioplastia primária.
- Ⓓ acolhimento do paciente, dando a ele orientações e encaminhamento ao ambulatório de cardiologia.

QUESTÃO 47

Um paciente jovem, vítima de acidente automobilístico, dá entrada no pronto-socorro eupneico, consciente e com escoriações por todo o corpo. Ao exame neurológico da motricidade, conforme padronizado pela *American Spinal Cord Injury Association* (ASIA), nota-se movimentos dos membros superiores simétricos e sem déficits (grau 3). Quanto aos membros inferiores, os grupos musculares do membro inferior esquerdo respondem de forma adequada (grau 3), contudo, ao examinar o membro inferior direito no sentido craniocaudal, na extensão do joelho direito, o médico percebe uma contração apenas à palpação, em grau 1.

Assinale a alternativa que apresenta o músculo envolvido nesse déficit e o provável nível de lesão medular desse paciente.

- A Iliopsoas do compartimento anterior da coxa; nível L1 da coluna vertebral.
- B Bíceps femoral do compartimento posterior da coxa; nível L4-S3 da coluna vertebral.
- C Quadríceps do compartimento anterior da coxa; nível de L3 da coluna vertebral.
- D Obturador externo do compartimento medial da coxa; nível L5 da coluna vertebral.

QUESTÃO 48

Uma mãe leva seus dois filhos, em idade pré-escolar, à consulta ambulatorial em uma unidade básica de saúde (UBS). Ela relata que, há cerca de 10 dias, levou as crianças a um passeio na região onde mora. Aproximadamente 1 semana após esse passeio, os dois apresentaram lesões eritematosas com aspecto serpiginoso e linear na pele. Um deles apresentou as lesões nos pés, enquanto o outro nas mãos. A mãe relata que o prurido intenso das lesões deixa as crianças bastante incomodadas. Nega lesões nos adultos. Ainda afirma que, como tinha uma pomada à base de dexametasona em casa, passou essa pomada nas lesões das crianças 3 vezes ao dia até conseguir leva-los à UBS. No entanto, não houve qualquer melhora do quadro.

Considerando-se esse caso clínico, assinale a alternativa que apresenta, respectivamente, o diagnóstico desse quadro e o tratamento adequado.

- A Escabiose; uso de loção de permetrina a 5%.
- B Pediculose *corporis*; uso de ivermectina.
- C Dermatite atópica; uso de hidrocortisona tópica.
- D *Larva migrans*; uso de tiabendazol creme tópico.

QUESTÃO 49

Uma mulher de 35 anos, nuligesta, vai à consulta em ambulatório de dor pélvica crônica de hospital universitário com queixa de dismenorreia progressiva e de hematoquezia quando está menstruada. Relata que as cólicas menstruais pioraram há 5 anos e que precisou procurar o pronto-socorro em duas ocasiões por dor pélvica forte e necessidade de medicação intravenosa. Afirma não fazer uso de contracepção hormonal, por não ter atividade sexual há 10 anos. Nega doenças crônicas ou uso de medicações. Refere constipação com piora nos últimos 6 meses, com distensão abdominal. Ao exame físico, observa-se abdome indolor à palpação, exame especular sem lesões visíveis, toque vaginal com dor à mobilização do colo uterino, útero pouco móvel e palpação de nódulos endurecidos e doloridos em fórnice vaginal posterior.

Considerando a provável hipótese diagnóstica, a investigação inicial adequada deverá ser com

- A tomografia do abdome para a identificação das lesões profundas de endometriose.
- B laparoscopia para visualização da distorção da anatomia pélvica causada pela endometriose.
- C histerossonossalpingografia para avaliação da distorção da anatomia pélvica pela endometriose.
- D ressonância magnética da pelve para mapeamento das lesões profundas de endometriose.

QUESTÃO 50

Uma associação de pacientes ostomizados de um município pressiona os gestores de saúde para a disponibilização — ou para o financiamento — de bolsas e de capacitação em cuidados com ostomias na atenção primária em saúde. Diante disso, uma médica de uma unidade básica de saúde decide levar a proposta para a reunião do conselho municipal de saúde (CMS).

Nesse caso, no que diz respeito ao funcionamento desse conselho, é correto afirmar que

- A a discussão a respeito dessa proposta deve ser feita na secretaria de saúde municipal, uma vez que a prerrogativa de proposição de novos serviços é do poder executivo.
- B a participação da associação é vedada nas reuniões, considerando-se que os participantes dos conselhos são trabalhadores e gestores da área da saúde.
- C a aprovação da capacitação em cuidados com ostomias é possível, diferentemente da aprovação de novos gastos, tais como compra de bolsas de ostomias.
- D a viabilização da execução do plano cabe à secretaria de saúde, no caso de aprovação da proposta pelo CMS.

QUESTÃO 51

Um homem de 68 anos, portador de enfisema pulmonar e de fibrilação atrial (FA) permanente, encontra-se internado na sala vermelha de uma unidade de pronto-atendimento em razão de exacerbação aguda de doença pulmonar obstrutiva crônica. Subitamente, ele apresenta dessaturação e apneia. A equipe observa que o paciente encontra-se em parada cardiorrespiratória, a despeito de manter o ritmo de FA — agora em alta resposta ventricular. Iniciados os procedimentos de reanimação cardiopulmonar, é constatada turgência jugular e ausência de expansibilidade em hemitórax direito, mesmo com a ventilação com bolsa-máscara; além disso, a percussão local revela timpanismo. Já foi administrada uma dose de 1 mg de epinefrina intravenosa.

Diante do quadro desse paciente, a conduta indicada é

- A proceder à imediata cardioversão elétrica da fibrilação atrial.
- B realizar toracocentese imediata no 5º espaço intercostal direito.
- C substituir as próximas doses de adrenalina por amiodarona.
- D providenciar esternotomia imediata para massagem cardíaca interna.

QUESTÃO 52

Um paciente de 25 anos está internado há 10 dias com politraumatismo devido a acidente de moto. Ele está acamado, com múltiplas escoriações na perna, e na face lateral da coxa direita — em região de projeção da articulação coxo-femoral. Apresenta febre e inapetência há 5 dias. Refere aparecimento súbito de dor intensa, há 3 dias, que não cede aos analgésicos comuns, acompanhada de área eritematosa e dolorosa à palpação, em região inguinal, estendendo-se ao terço proximal da face anterior da coxa. Constata-se que há limitação na amplitude do movimento da articulação coxo-femoral em virtude da dor.

O exame de imagem mais indicado para o diagnóstico desse paciente é a

- A radiografia simples.
- B ressonância magnética.
- C tomografia computadorizada.
- D cintilografia com radioisótopos.

QUESTÃO 53

Um recém-nascido (RN) com 25 dias de vida, masculino, é levado por sua mãe para consulta na unidade de saúde com história de febre de 39 °C, recusa alimentar e vômitos. A mãe relata que seu filho está em aleitamento materno exclusivo e que é a primeira vez que ele fica doente. Ao exame físico, nota-se RN irritado, com temperatura axilar de 38,3 °C, sem nenhuma outra alteração. Ao hemograma, observa-se leucocitose com neutrofilia e plaquetas normais. À rotina de urina, nota-se piúria, estearase positiva, nitrito positivo e flora aumentada. Em Gram de gota de urina não centrifugada, é constatada presença de bastonete Gram negativo (> 1 bactéria/campo de imersão).

Considerando o provável diagnóstico, a conduta imediata do médico deve ser

- A repetir todos os exames e, caso seja confirmado o diagnóstico, internar a criança e iniciar tratamento parenteral.
- B introduzir antibiótico parenteral imediatamente, confirmar o diagnóstico pela urocultura e pedir cintigrafia com DMSA e ultrassonografia em 30 dias.
- C internar o RN, iniciar antibiótico imediatamente, sem necessidade de confirmação pela urocultura e realizar ultrassonografia após o término do tratamento.
- D iniciar antibiótico oral ambulatorialmente e já pedir ultrassonografia renal e de vias urinárias, além de programar cintigrafia com DMSA assim que a criança tiver alta.

QUESTÃO 54

Uma primigesta de 41 anos, com idade gestacional de 20 semanas, vai à consulta pré-natal para levar seus exames de rotina, sem apresentar outras queixas. Seu exame físico está normal, os batimentos cardíacos fetais estão em 140 batimentos por minuto e o fundo uterino é de 21 cm. Ao checar os exames, a médica observou que a glicemia de jejum da paciente era de 110 mg/dL. Os demais exames de rotina pré-natal estavam normais.

Diante desse quadro, a conduta adequada para essa paciente é

- A realizar teste oral de tolerância à glicose com 75 g entre 30 e 34 semanas de gestação, pois ela apresenta pré-diabetes.
- B realizar teste de glicemia de jejum entre 28 e 30 semanas de gestação, a fim de confirmar o diagnóstico de diabetes gestacional.
- C iniciar uso de insulina NPH para evitar complicações mais graves para a mãe e para o feto, pois ela apresenta uma alteração na produção de insulina.
- D iniciar tratamento com dieta pobre em carboidrato e começar a praticar atividade física regular, pois ela apresenta diagnóstico de diabetes gestacional.

QUESTÃO 55

Uma médica, ao assumir seu cargo em uma unidade básica de saúde, observa alta incidência de pacientes fumantes na comunidade. Visando obter redução importante do tabagismo nesta comunidade ela estabelece um plano de ação.

Considerando as orientações do Ministério da Saúde para o tabagismo, assinale a alternativa que, apresenta a estratégia mais efetiva e viável.

- A Implementar consultas individuais semanais para os fumantes, fornecendo orientações personalizadas.
- B Promover campanha semanal contra o tabagismo, ofertando palestras sobre seus malefícios.
- C Organizar grupo de apoio para cessação do tabagismo, com encontro semanal no primeiro mês.
- D Realizar visitas domiciliares semanais para incentivar o uso de adesivo e de medicamentos.

QUESTÃO 56

Uma mulher de 42 anos é levada por familiares à emergência apresentando estado confusional e elevação importante da pressão arterial. Os familiares relatam que ela começou, recentemente, tratamento para hipertensão e que, nos últimos dias, tem se queixado de palpitações, cefaleia e sensação de cabeça leve. Atualmente, está utilizando metoprolol em substituição à clonidina, além de hidroclorotiazida e enalapril. Ao exame físico, apresenta-se agitada, confusa, com pupilas dilatadas e edema papilar, ela está sudoreica, com as extremidades apresentando discreto tremor e pulsos periféricos amplos, pressão arterial de 230 × 150 mmHg, frequência cardíaca de 115 batimentos por minuto e saturação de oxigênio de 89%. Realizada tomografia de crânio e coleta de líquido, cujos resultados não apresentaram evidências de hemorragia intracraniana ou de infecção. O resultado da pesquisa de drogas na urina foi negativo.

Diante desse quadro, a conduta imediata mais adequada para essa paciente é

- A transferi-la para a unidade de terapia intensiva, intubá-la e realizar exame para mensurar as enzimas cardíacas.
- B monitorizá-la, puncionar acesso venoso calibroso, iniciar oxigenoterapia com máscara e administrar nitroprussiato de sódio por via intravenosa.
- C interná-la em enfermaria, prescrever diuréticos, ansiolíticos, IECA ou BRA e betabloqueadores e solicitar ressonância magnética.
- D acompanhá-la em enfermaria nas próximas 24 horas, aguardar melhora do quadro e encaminhá-la para atendimento ambulatorial.

QUESTÃO 57

Uma mulher de 29 anos procura atendimento na emergência com quadro agudo de dor abdominal em fossa ilíaca esquerda, com irradiação para mesogástrio. Apresenta diarreia e náusea, nega ter tido febre. A paciente refere episódios de urgência fecal, com presença de muco e de sangue, e refere ter perdido 10% do peso corporal nos últimos 12 meses. Ela é tabagista ativa, nega etilismo e apresenta índice de massa corporal de 22 kg/m². Ao exame físico, apresenta dor abdominal à palpação em todo abdome inferior, sem defesa muscular ou descompressão brusca positiva.

Com base nessas informações, é correto afirmar que o diagnóstico mais provável para o caso clínico apresentado é

- A tumor de retossigmoide.
- B retocolite ulcerativa.
- C diverticulite aguda.
- D colite isquêmica.

QUESTÃO 58

Uma pré-escolar de 3 anos é levada à consulta médica de rotina por seu pai e, ao exame ocular do paciente, notam-se manchas esbranquiçadas com aspecto de espuma na conjuntiva, além de xerofthalmia. O pai refere que, por motivo de crença pessoal, não vacina sua filha e que ela teve sarampo há 3 meses. Relata que ela consome muitas guloseimas, não gostando de frutas, de verduras, de legumes e nem de carne. Nega que a criança tenha feito uso de suplementação de micronutrientes previamente.

O quadro dessa criança está mais associado, provavelmente, à deficiência nutricional de

- A ferro.
- B zinco.
- C vitamina A.
- D vitamina D.

QUESTÃO 59

Uma primigesta de 38 anos, com idade gestacional de 31 semanas, vai à consulta obstétrica com queixa de cefaleia. A paciente não utiliza medicação nem apresenta histórico de hipertensão arterial. Ao exame, apresentou pressão arterial de 150 × 100 mmHg (realizada em duas verificações, com a paciente em repouso), batimentos cardíacos fetais em 138 batimentos por minuto e altura uterina de 32 cm, trouxe, ainda, resultado de exame de urina de 24 horas que apresentou proteinúria de 350 mg.

Nesse caso, a conduta inicial para a paciente deve ser

- A internar a paciente para avaliar sinais e sintomas de gravidade.
- B recomendar dieta hipossódica e, como anti-hipertensivo, o captopril.
- C prescrever hidralazina em soro fisiológico e nifedipina via oral.
- D ministrar sulfato de magnésio até a normalização da pressão.

QUESTÃO 60

Um médico de família realiza uma visita domiciliar a um homem de 64 anos que está acamado e em tratamento para mal de Parkinson e hipertensão arterial. Durante a consulta, a filha do paciente relata que seu pai apresenta alterações de comportamento há 4 dias, estando mais prostrado e lentificado, com episódios de agitação noturna, sem outras queixas. Ao exame físico, notam-se estertores crepitantes em terço médio à direita, sem alteração percebida na ausculta cardíaca. Paciente sarcopênico e sem sinais de roda denteada. Apresenta, pressão arterial de 110 x 95 mmHg, frequência cardíaca de 96 batimentos por minuto, frequência respiratória de 13 incursões respiratórias por minuto, saturação de oxigênio de 99% em ar ambiente e temperatura de 36,1 °C.

O médico solicitou exames complementares, cujos resultados foram apresentados a ele três dias depois, no retorno da visita domiciliar. A consulta foi constatado que o idoso mantinha o mesmo quadro clínico pelo sétimo dia consecutivo. Apresentou os seguintes exames:

Exames	Resultados
Hemoglobina	11 mg/dL
Hematócrito	40%
Leucócitos	9.000
Ureia	15 mg/dL
Creatinina	1 mg/dL
Hemoglobina glicada (HbA1C)	6%
Glicemia em jejum	95mg/dL
TGO	35 U/L
TGP	41 U/L
ECG de 12 derivações	sem alterações

Radiografia de tórax.



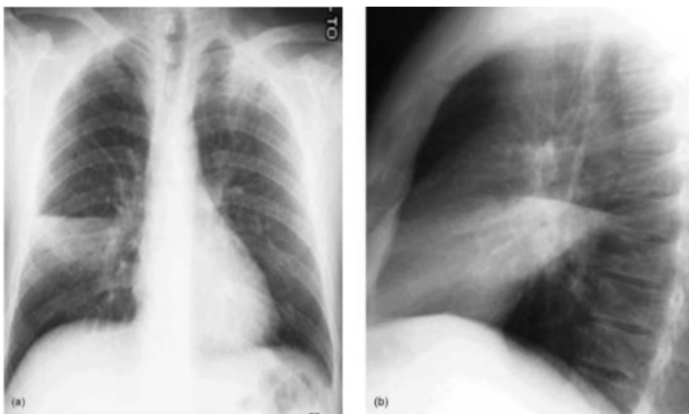

A conduta terapêutica a ser adotada para o caso desse paciente é

- A iniciar tratamento para quadro demencial, associado à doença de base.
- B realizar a internação hospitalar do paciente para instituir tratamento endovenoso.
- C iniciar tratamento ambulatorial para tuberculose pulmonar e profilaxia dos contactantes.
- D instituir betalactâmico em domicílio e orientar familiares responsáveis quanto aos sinais de alarme.

QUESTÃO 61

Uma paciente de 46 anos, vendedora de roupas, é atendida em consulta ambulatorial por médico de família relatando dor constante em região do pescoço, em região superior do dorso e em ambos os braços há 6 meses. Apresenta, também, dor nas pernas, as quais atribui ao trabalho, pois fica em pé por horas. Ela relata duas avaliações prévias nas quais realizou exames laboratoriais, com hemograma e VHS normais. Foram prescritos analgésicos, nas outras ocasiões, os quais proporcionaram pequena melhora temporária no quadro. A paciente relata que ficou viúva há 1 ano e que cuida sozinha dos dois filhos pequenos, sendo responsável pelo sustento financeiro da casa. Informa que as dificuldades financeiras têm tirado seu sono e que ela tem estado muito cansada e com a memória ruim. Ao exame físico, apresenta dor à palpação da região occipital, do pescoço e do tórax superior. Suas articulações estão preservadas, sem dor nem edema. O exame físico apresenta-se sem outras anormalidades.

Em relação ao provável diagnóstico, qual deve ser o tratamento medicamentoso de manutenção a ser associado às medidas não farmacológicas?

- A Amitríptilina 25 mg, por via oral, à noite.
- B Fluoxetina 20 mg, por via oral, pela manhã.
- C Prednisona 20 mg, por via oral, pela manhã.
- D Naproxeno 550 mg, por via oral, de 12 em 12 horas.

QUESTÃO 62

Uma menina de 5 anos chega ao pronto-socorro pediátrico acompanhada pelo pai. Ele relata ter aplicado um protetor solar em aerossol no rosto da filha há cerca de 30 minutos. Desde então, ela apresenta uma ardência intensa nos olhos, vermelhidão e sensibilidade à luz.

Nesse caso, de acordo com as diretrizes atuais do ATLS, qual deve ser o tratamento inicial adotado para essa paciente?

- A Irrigação com soro fisiológico ou ringer lactato.
- B Irrigação com corticoide e antibiótico tópicos.
- C Aplicação local de pomada antibiótica.
- D Aplicação local de colírio analgésico.

QUESTÃO 63

Um escolar de 8 anos é levado à consulta de rotina por sua mãe, que relata estar preocupada com o desenvolvimento de seu filho. Relata ter sido alertada pela escola que o menino tem comportamento bastante impulsivo e indisciplinado, que não demonstra interesse pelas atividades desenvolvidas em sala, que não termina as tarefas propostas e que atrapalha os demais alunos com conversas frequentes ou com brincadeiras. Ela conta que ele é, de forma geral, desatento, agitado e desmotivado. Relata que desde os 4 anos ele tem esse tipo de comportamento e que, em algumas ocasiões, ele reagiu agressivamente — mas nunca em ambiente escolar.

À anamnese, percebe-se erro alimentar, com preferência por alimentos açucarados e por carboidratos e, ao exame clínico, apresenta-se na faixa de sobrepeso, segundo a curva de índice de massa corpórea, sem outras anormalidades.

Considerando o quadro descrito, trata-se de um caso suspeito de

- A** transtorno opositor-desafiador, deve-se realizar uma avaliação clínica e psicossocial completa, e o diagnóstico deve se basear em sintomas de desatenção, de irritação e de impulsividade, a partir de escalas variadas.
- B** transtorno do déficit de atenção e hiperatividade, deve-se realizar uma avaliação clínica e psicossocial completa, e o diagnóstico deve se basear em sintomas indicativos de desatenção, de hiperatividade e de impulsividade, a partir de escalas validadas.
- C** transtorno opositor-desafiador, deve-se realizar uma avaliação psiquiátrica completa, e o diagnóstico deve se basear em sintomas indicativos de desobediência, de atitudes de desafio e de hostilidade contra figuras de autoridade, a partir de escalas validadas.
- D** transtorno do déficit de atenção e hiperatividade, deve-se realizar uma avaliação psiquiátrica completa, e o diagnóstico deve se basear em sintomas indicativos de desatenção, de dificuldade em aceitar regras e de irritação, a partir de escalas validadas.

QUESTÃO 64

Uma adolescente de 17 anos vai a consulta na unidade básica de saúde referindo sangramento genital intermitente há 1 mês. Diz que, desde a menarca, que ocorreu aos 12 anos, apresenta ciclos oligomenorreicos, menstruando, no máximo, 4 vezes ao ano. Refere, ainda, possuir pele oleosa e acne. Afirma ter iniciado atividade sexual há 6 meses, com uso irregular de preservativo masculino nas relações. Ao exame físico, apresenta-se hidratada e em bom estado geral. Ao exame ginecológico, observa-se sangramento coletado por espéculo em fundo vaginal, sem lesões visíveis, toque vaginal com o útero móvel, de tamanho habitual e indolor à mobilização do colo uterino.

Considerando esse caso, é correto afirmar que

- A** a paciente está com sintomas sugestivos de abortamento incompleto, devendo-se realizar uma curetagem uterina.
- B** o quadro clínico é compatível com hiperandrogenismo clínico, devendo-se iniciar o uso de acetato de ciproterona.
- C** o quadro clínico é compatível com a síndrome dos ovários policísticos, o sangramento uterino se deve à anovulação crônica.
- D** a paciente está com sangramento uterino anormal, sendo necessário descartar a possibilidade de gravidez não diagnosticada.

QUESTÃO 65

Uma primigesta de 23 anos, com 18 semanas e 4 dias de idade gestacional, procura a unidade básica de saúde apresentando queixa de febre de 38 °C há 1 dia. A febre está associada a exantema maculopapular, prurido, artralgia leve e cefaleia. No município onde a paciente reside, há casos confirmados de dengue, chikungunya e Zika.

Acerca desse caso, assinale a alternativa que apresenta a melhor conduta.

- A** Solicitar sorologias IgM para Zika e para dengue, que, se positivas, confirmam caso de infecção recente por Zika, frente aos sintomas apresentados pela paciente; registrar no cartão da gestante a ocorrência do exantema.
- B** Solicitar RT-PCR para Zika, pois a paciente pertence a grupo prioritário para confirmação laboratorial específica e, se positiva, confirma o caso de infecção por Zika; registrar no cartão da gestante a ocorrência do exantema.
- C** Solicitar RT-PCRs para dengue e chikungunya, que, se negativas, indicam a solicitação de sorologia IgM para dengue; nesse caso, é inadequado realizar o registro do exantema no cartão da gestante, pois o diagnóstico de Zika terá sido descartado.
- D** Solicitar sorologias IgM para Zika e dengue, que, se positivas, confirmam caso de infecção recente por dengue pela possibilidade de reação cruzada; nesse caso, é inadequado realizar o registro do exantema no cartão da gestante, pois o diagnóstico de Zika terá sido descartado.

QUESTÃO 66

Um homem de 67 anos comparece à consulta de rotina. Diagnosticado com *diabetes mellitus* tipo 2 há cerca de 12 meses, em uso regular de metformina 500 mg de 12 em 12 horas. Possui história prévia de infarto agudo do miocárdio há 5 anos. Comparece à consulta de acompanhamento com exames laboratoriais de controle recentes, que apresentam resultados semelhantes aos exames anteriores, realizados há 3 e há 6 meses.

Exame	Resultado	Valor de Referência
Ureia	28 mg/dL	13 a 43 mg/dL
Creatinina	1,04 mg/dL	0,60 a 1,30 mg/dL
taxa de filtração glomerular (TFG – CKP – EPI)	74,99 mL/min/1,73 m ²	> 90 mL/min/1,73 m ²
Glicemia de jejum	144 mg/dL	< 100 mg/dL
Hemoglobina glicada	7,2%	4,5 a 5,6%
Albuminúria em amostra isolada de urina	234 mg/L	< 30 mg/L

Observação: TFG – CKD – EPI corresponde à estimativa da taxa de filtração glomerular pela fórmula proposta pela *ChronicKidneyDiseaseEpidemiologyCollaboration*.

A conduta recomendada para esse paciente é

- A manter a medicação em uso e solicitar exame de dosagem de proteinúria em amostra de urina de 24 horas.
- B manter a medicação em uso e agendar consulta de retorno solicitando a realização dos exames habituais.
- C trocar o tratamento para um esquema à base de insulina e solicitar exame de dosagem de proteinúria em amostra de urina de 24 horas.
- D associar um medicamento inibidor do receptor SGLT2 (cotransportador sódio-glicose 2) e manter acompanhamento habitual.

QUESTÃO 67

Uma paciente de 30 anos, vítima de ferimento em hipogástrio por projétil de arma de fogo, é submetida a procedimento de vesicorrafia e de histerectomia total de urgência. Durante a internação hospitalar, ela evolui com perda de urina pela vagina e hidronefrose à esquerda, demonstrada em tomografia de abdome.

Diante desse quadro, deve-se proceder com a

- A reabordagem da laparotomia, vesicorrafia e reimplante ureteral.
- B reabordagem da laparotomia e reimplante ureterovesical.
- C nefrostomia percutânea à esquerda.
- D fistulorrafia por via transvaginal.

QUESTÃO 68

Uma criança de 3 anos, pré-escolar, é atendida na atenção primária à saúde. Ao verificar o cartão vacinal dela, o médico constata atraso. Ele verifica que não foram administradas as vacinas recomendadas aos 15 meses.

Nesse caso, buscando regularizar o cartão vacinal o quanto antes, as vacinas a serem aplicadas nessa criança, devem ser

- A difteria, tétano e pertussis; hepatite A; sarampo, caxumba e rubéola.
- B sarampo, caxumba e rubéola; varicela; poliomielite oral; febre amarela.
- C sarampo, caxumba e rubéola; hepatite A; difteria, tétano e pertussis; varicela; febre amarela.
- D difteria, tétano e pertussis; hepatite A; sarampo, caxumba e rubéola; varicela; poliomielite oral.

QUESTÃO 69

Uma jovem de 19 anos procura a emergência da maternidade com dor importante no baixo ventre e com discreto sangramento. À triagem, apresenta-se muito abalada, relata ter sofrido violência sexual durante um assalto, há 4 horas, e que o agressor não usou preservativo quando a penetrou. Relata que, ao chegar em casa e contar o ocorrido, sua mãe preferiu levá-la para atendimento médico antes de procurar a delegacia da mulher. Informa nunca ter engravidado, ter ciclos menstruais regulares, ter iniciado vida sexual aos 17 anos, com o ex-namorado, e que, atualmente, está sem relações sexuais há 5 meses.

De acordo com a norma técnica do Ministério da Saúde, Prevenção e Tratamento dos Agravos Resultantes da Violência Sexual contra Mulheres e Adolescentes, a conduta médica correta é prescrever a contracepção de emergência com

- A levonorgestrel dose única e profilaxia para ISTs não virais e virais, independentemente do *status* sorológico do agressor.
- B injetável mensal e profilaxia para ISTs não virais e virais, caso os testes rápidos para sífilis, hepatites e HIV forem negativos.
- C levonorgestrel dose única, se teste o qualitativo para gravidez for negativo, e profilaxia para ISTs virais com antirretrovirais.
- D injetável mensal e profilaxia para ISTs não virais e virais, após o retorno da paciente da delegacia com comprovante de exame pericial.

QUESTÃO 70

Uma mulher de 50 anos, residente na região Sul, e procedente de estado da região amazônica há cerca de 30 dias, comparece à unidade básica de saúde (UBS) com quadro de febre alta, calafrios e dor de cabeça há 1 mês. Relata que, inicialmente, atribuiu os episódios diários de febre e calafrios a adaptação mudança brusca de temperatura. Passados 15 dias, a febre passou a ocorrer a cada 48 horas, ter início súbito e ser seguida de muito calor e sudorese abundante, ela atribuiu esse sintoma à menopausa. Percebeu aumento do volume abdominal e relatou episódios de náuseas e de vômitos que não a impediram de ingerir líquidos, porém, recentemente, a levaram a procurar a UBS. Nega sangramentos, dispneia, alterações neurológicas ou outros sintomas.

Ao exame físico, observa-se paciente em regular estado geral, mucosas descoradas; temperatura de 40,2 °C; abdome doloroso difusamente; fígado palpável, a 2 cm do rebordo costal direito; e baço palpável, a 3 cm do rebordo costal esquerdo. Restante do exame físico normal e sinais vitais sem alterações.

Considerando o caso, assinale a alternativa que apresenta a hipótese diagnóstica mais provável, o exame laboratorial a ser solicitado e a conduta apropriada.

- A Malária; hematoscopia (esfregaço de sangue periférico); uso de antimaláricos e medidas de suporte.
- B Chikungunya; sorologia no 5º dia; uso de sintomáticos, repouso e hidratação em regime ambulatorial.
- C Febre amarela; sorologia no 5º dia e marcadores de lesão hepática; internação e suplementação com vitamina A.
- D Doença de Chagas; pesquisa a fresco de tripanossomídeos após 30 dias do sintoma; administração de benzonidazol.

QUESTÃO 71

Uma jovem de 15 anos, previamente hígida, é trazida para consulta em unidade básica de saúde devido a quadro, iniciado há 1 semana, de astenia progressiva, dor de garganta e febre diária. Ao exame físico, apresenta linfonodomegalia cervical, principalmente em cadeia posterior, leve erupção cutânea não pruriginosa em tronco e em membros superiores, além de petéquias em palato e tonsilite exsudativa. Nega ter vida sexual ativa e usar drogas injetáveis.

Considerando essas informações, a hipótese diagnóstica mais provável é

- A criptococose.
- B infecção pelo HIV.
- C linfoma não Hodgkin.
- D mononucleose infecciosa.

QUESTÃO 72

Um paciente de 20 anos procura atendimento imediato em posto de saúde devido a um ferimento cortante em face volar do 1º quirodáctilo direito em falange proximal. Ao exame físico, observa-se ferida cortante de 2 cm de extensão com déficit na flexão do segmento e com sangramento em pequeno volume.

A conduta adequada deve ser a realização de uma

- A sutura simples da pele.
- B sutura da pele e imobilização com gesso.
- C curativo simples e transferência para ortopedia.
- D curativo simples e transferência para cirurgia vascular.

QUESTÃO 73

Na maternidade, um recém-nascido (RN) de 30 horas de vida, evolui com icterícia zona 3 de Kramer. Nasceu com 36 semanas de idade gestacional (IG), de parto vaginal, tendo algumas equimoses durante o parto. A tipagem sanguínea da mãe é O- e do RN é B+. Os exames laboratoriais, realizados quando a criança estava com 32 horas de vida, revelam:

Exame	Valor
bilirrubinas totais	13 mg/dL
bilirrubinas diretas	1,5 mg/dL
bilirrubinas indiretas	11,5 mg/dL
Coombs direto	positivo
antígeno-D	positivo
hemoglobina	13,0 g/dL
reticulócitos	2,0%

O pediatra, ao ver esses resultados, iniciou fototerapia de alta intensidade e transferiu o paciente para unidade de cuidados neonatais. Após 4 horas de fototerapia (com 36 horas de vida) obteve-se:

Exame	Valor
bilirrubinas totais	15 mg/dL
bilirrubinas diretas	1,5 mg/dL
bilirrubinas indiretas	13,5 mg/dL

Tabela – Nível de bilirrubina total (mg/dL) para indicação de fototerapia e exsanguineotransfusão (EST) em RN IG ≥ 35 semanas.

idade	Bilirrubina total (mg/dL)			
	Fototerapia		Exsanguineotransfusão	
	35 ^{0/7} - 37 ^{6/7} semanas	≥38 ^{0/7} semanas	35 ^{0/7} - 37 ^{6/7} semanas	≥38 ^{0/7} semanas
24 horas	8	10	15	18
36 horas	9,5	11,5	16	20
48 horas	11	13	17	21
72 horas	13	15	18	22
96 horas	14	16	20	23
5 a 7 dias	15	17	21	24

Considerando-se o caso e a tabela de referência apresentados, a conduta médica adequada é

- A indicar imunoglobulina *standard* dose única ao paciente e contraindicar a EST.
- B intensificar a fototerapia e reavaliar nova dosagem de bilirrubinas em 4 horas.
- C indicar a EST ao paciente e solicitar sangue tipo B- para realização do procedimento.
- D contraindicar a EST ao paciente, considerando-se o aumento da bilirrubina total 0,5 mg/dL/hora.

QUESTÃO 74

Uma adolescente de 16 anos vai a uma consulta no ambulatório de ginecologia referindo ainda não ter menstruado, a despeito de ter apresentado telarca aos 10 anos e pubarca logo em seguida. Ela não tem outras queixas. Sua estatura é de 1,68 m e pesa 65 kg. Apresenta pilificação axilar habitual, acne grau II em face, em tórax e em região dorsal. Ao exame ginecológico, apresenta mamas com configuração normal, distribuição de pelos pubianos adequada para o sexo feminino, órgãos genitais externos sem alterações evidentes e hímen íntegro, com orifício orbicular permeável. Não se procedeu ao toque vaginal.

Em relação à avaliação dessa paciente, é correto afirmar que

- A** a síndrome de Turner deve ser pesquisada, pois seu fenótipo é característico e apresenta amenorreia primária.
- B** a síndrome de Morris (insensibilidade androgênica) é uma hipótese plausível, pois o fenótipo é bastante sugestivo.
- C** a dosagem de estradiol e de hormônio do crescimento deve ser averiguada para proceder ao diagnóstico.
- D** a anomalia mülleriana deve ser investigada, apesar de a genitália externa apresentar aspecto normal.

QUESTÃO 75

Um homem de 54 anos vai à unidade básica de saúde queixando-se ter sangramento nas fezes há 2 meses. Ele apresenta fotografias de fezes com sangue. Nega outras queixas, comorbidades e uso recente, ou regular, de medicamentos, nega história familiar de neoplasias ou de doença aterosclerótica coronariana precoce. O exame físico com toque retal apresenta-se sem anormalidades, salvo palidez cutâneo mucosa de 2+/4+.

Além da realização de hemograma completo, qual o melhor exame para a investigação diagnóstica do caso?

- A** Pesquisa de sangue oculto nas fezes, para a realização de rastreamento oportunístico.
- B** Ultrassonografia abdominal total, para a realização de rastreamento organizado.
- C** Tomografia de abdome, para a realização de rastreamento alternativo.
- D** Colonoscopia, para a realização de diagnóstico precoce.

QUESTÃO 76

Uma mulher de 24 anos procura atendimento hospitalar referindo quadro de cefaleia episódica, sudorese e taquicardia há 3 meses, com piora progressiva. Realizada a monitorização ambulatorial da pressão arterial (MAPA), identificou-se oscilação importante, caracterizando hipertensão paroxística.

Definindo-se, como principal hipótese diagnóstica, a hipertensão arterial secundária, foram realizados os seguintes exames.

Exame	Amostra	Resultado	Valor de referência
Ácido 5-hidroxiindolacético (5-HIAA)	Urina	5 mg/24h	2 a 7 mg/24h
Normetanefrina	Urina	> 2,2 nmol/L	< 0,9 nmol/L
Metanefrina	Urina	> 1,1 nmol/L	< 0,5 nmol/L
TSH	Sangue	5 mUI/L	0,25 a 5 mUI/L
T3	Sangue	132 ng/dL	60 a 182 ng/dL
T4 livre	Sangue	1,0 ng/dL	0,9 a 1,8 ng/dL

Diante desses resultados, qual é a principal hipótese diagnóstica?

- A** Hipertiroidismo.
- B** Feocromocitoma.
- C** Síndrome carcinoide.
- D** Hiperaldosteronismo

QUESTÃO 77

Um jovem de 20 anos vítima de acidente de trânsito por colisão frontal, sem o uso de cinto de segurança ou de *airbag*, dá entrada no pronto-socorro apresentando-se taquipneico e com escoriações extensas no tórax anterior. À avaliação física, identifica-se saturação de oxigênio em 70%, ausência de murmúrio vesicular no hemitórax esquerdo, hipertimpanismo do lado afetado, desvio da traqueia para o lado oposto e Glasgow 13.

Diante do quadro clínico apresentado, a conduta mais apropriada é proceder com

- A** tomografia computadorizada de tórax.
- B** cânula orofaríngea e intubação orotraqueal.
- C** punção no 5º espaço intercostal medioaxilar.
- D** radiografia de tórax PA (pósterio anterior) e perfil.

QUESTÃO 78

Durante avaliação em alojamento conjunto de uma maternidade de recém-nascido com 24 horas de vida, observa-se genitália de aparência masculina, mas com criptorquidia bilateral, sem palpação de testículos em canal inguinal.

Diante da hipótese de um distúrbio de diferenciação sexual, e considerando-se questões éticas, legais e de risco-benefício, assinale a alternativa correta quanto à conduta adequada para esse caso.

- A Está indicada a realização de cariótipo, para a confirmação do sexo biológico, e de exames hormonais, além de acompanhamento por uma equipe multidisciplinar para definição da melhor abordagem clínica e cirúrgica.
- B Está indicada a realização de exames de imagem, para avaliação dos órgãos genitais internos e definição do sexo biológico, a fim de que, caso necessário, possa ser feita abordagem cirúrgica da genitália externa antes da alta.
- C A hiperplasia adrenal congênita, que em sua forma clássica leva à virilização da genitália externa feminina, seria uma hipótese diagnóstica adequada; no entanto, a ausência de sintomas de desidratação e de perda de peso, descarta-a.
- D Diante de uma genitália de aparência masculina, ainda que com testículos não localizados, a família deve ser aconselhada a adotar o sexo masculino para esse paciente, para fins de registro civil, até que o sexo biológico e a conduta terapêutica sejam definidos.

QUESTÃO 79

Uma mulher de 19 anos procura um ginecologista com queixa de corrimento vaginal e de dor durante a relação sexual há 2 semanas, por vezes com sangramento pós-coito. Relata que, há 10 dias, começou a sentir queimação, ou dor, ao urinar. Sem histórico de infecção sexualmente transmissível, de gestações ou de abortamentos, faz uso apenas de contraceptivo hormonal, não utiliza métodos de barreira. É tabagista.

Ao exame físico, apresenta-se em bom estado geral, com temperatura de 37 °C, frequência cardíaca de 88 batimentos por minuto, sem sinais de dor abdominal. Ao exame ginecológico, observa-se colo hiperemiado com secreção mucopurulenta e sangrante ao toque, manipulação dolorosa do colo. O pH vaginal é normal (< 4,5) e o teste de Whiff (KOH a 10%) é negativo.

A partir dos achados apresentados, o diagnóstico etiológico mais provável é

- A *Candida albicans*.
- B *Gardnerella vaginalis*.
- C *Neisseria gonorrhoeae*.
- D *Trichomonas vaginalis*.

QUESTÃO 80

Uma primigesta de 28 anos, com idade gestacional de 25 semanas e 4 dias, foi atendida por uma equipe de saúde da família fluvial. Na avaliação, ela se queixou de tosse há 5 dias, associada a anosmia, febre de 38,2 °C e dispneia. Segundo familiares, ela recebeu apenas a primeira dose da vacina contra Covid-19. O quadro clínico dessa paciente evolui com insuficiência respiratória aguda e óbito. Diante disso, é realizado parto cesáreo de urgência e a criança nasce com 450 g e 20 cm, apresentando batimentos cardíacos e movimentos respiratórios por 10 segundos, sendo constatado óbito do bebê após esse período. A paciente havia realizado apenas uma consulta de pré-natal, assim que descobriu a gestação, não tendo sido identificadas alterações nos exames realizados à época.

Como esses eventos devem ser considerados para o cálculo dos indicadores de mortalidade e natalidade?

- A A morte da gestante não será contabilizada no cálculo da mortalidade materna; a criança será contabilizada no cálculo da natalidade e da mortalidade neonatal precoce.
- B A morte da gestante será contabilizada no cálculo da mortalidade materna; a criança será contabilizada apenas no cálculo da mortalidade perinatal, não contribuindo para a natalidade.
- C A morte da gestante não será contabilizada no cálculo da mortalidade materna; a criança será contabilizada apenas no cálculo da mortalidade infantil, não contribuindo para a natalidade.
- D A morte da gestante será contabilizada no cálculo da mortalidade materna; a criança será contabilizada no cálculo da natalidade e da mortalidade infantil neonatal precoce.

ÁREA LIVRE

QUESTÃO 81

Uma mulher de 31 anos é encaminhada à consulta ambulatorial por apresentar dores articulares intermitentes há 3 meses. Relata que as dores acometem as articulações das mãos, punhos, joelhos e tornozelos, de forma migratória e não aditiva. As dores pioram ao acordar e melhoram com a movimentação. Durante as crises, sente calor e apresenta rubor e edemas locais, sem deformidades articulares. Afirma estar mais cansada do que o habitual. Refere ter buscado atendimento médico na unidade de pronto-atendimento. Na ocasião, fez uso de analgésicos e anti-inflamatórios não esteroides, houve melhora momentânea, mas logo os sintomas reapareceram. Relata que, nas últimas consultas, sua pressão esteve elevada, sendo-lhe prescrito hidroclorotiazida 25 mg ao dia. Até o início desse quadro, não apresentava antecedentes pessoais, ou utilizava medicações de uso contínuo, apenas anticoncepcional hormonal oral. Refere que sua mãe tem diabetes tipo 2. Nega etilismo e tabagismo, afirma ir à academia 3 a 4 vezes na semana. Na revisão de sistemas, refere ter dor e cianose nos dedos das mãos ao contato com água fria. Ao exame físico, apresenta dados vitais e antropométricos normais, mucosas descoradas (2+/4+) e ictéricas (1+/4+), úlceras orais indolores, com dor à palpação e movimentação das articulações das mãos, do punho e do joelho direito. Não apresenta edemas, calor, nódulos, crepitações ou deformidades. Demais segmentos estão sem anormalidades.

Em hemograma, apresenta hemoglobina de 10,8%, leucócitos de 3.850 mm^3 , linfócitos em 1.300 mm^3 e plaquetas em 88.000 mm^3 .

Qual é o exame mais indicado para a conclusão diagnóstica?

- A Antígeno HLA-B27.
- B Fator reumatoide (FR).
- C Antiestreptolisina O (ASLO).
- D Anticorpo antinuclear (FAN).

QUESTÃO 82

Um paciente de 70 anos é levado a um hospital por apresentar hematemese em grande quantidade. Internado em unidade de terapia intensiva, foi submetido à endoscopia digestiva alta de urgência, sendo diagnosticado com úlcera péptica tipo 2, Forrest Ia, recebeu tratamento com injeção submucosa de adrenalina, eletrocoagulação térmica e controle efetivo do sangramento. Evoluiu com nova hematemese, em moderada quantidade, sendo realizada hemotransfusão de urgência. O paciente encontra-se estável hemodinamicamente.

Diante desse quadro, o tratamento subsequente adequado é

- A cirúrgico, com gastrectomia total.
- B laparoscópico, com antrectomia e vagotomia.
- C clínico, com inibidor de bomba de prótons venoso.
- D endoscópico, com controle local do sangramento.

QUESTÃO 83

Uma mãe leva ao pronto-socorro sua filha de 3 anos, com quadro de gastroenterite. Durante seu relato informa que a criança vinha apresentando febre persistente e que, por isso, administrou dose elevada de antitérmico. Diante desse quadro, a médica prescreve N-acetilcisteína como antídoto para a intoxicação.

Considerando a prescrição médica, assinale a alternativa que apresenta o medicamento que causou a intoxicação.

- A Ácido acetilsalicílico.
- B Paracetamol.
- C Ibuprofeno.
- D Dipirona.

QUESTÃO 84

Uma mulher de 33 anos procura atendimento médico, referindo ter notado há 3 meses, durante autoexame das mamas, nodulação no quadrante súperolateral da mama direita. Não notou aumento de volume ou de tamanho do nódulo durante esse tempo. Relata ter mais facilidade de identificar o nódulo no período que antecede a menstruação e nega outras queixas associadas. É tabagista (10 cigarros/dia), corre — 4 vezes por semana —, engravidou uma única vez (parto normal, há dois anos), amamentou por 6 meses, faz uso de DIU de cobre, com boa adaptação. Sua menarca foi aos 11 anos, sexarca aos 18 anos, possui ciclos regulares (5-28), sua última menstruação foi há 15 dias. Relata história familiar de câncer de ovário (tia materna aos 47 anos) e de câncer de mama (sua mãe aos 42 anos).

Ao exame físico, observa-se nódulo palpável em quadrante súperolateral da mama direita, com cerca de 3 cm; móvel, com consistência macia e limites definidos; sem outros achados.

O ultrassom de mamas e axilas, realizado 20 dias após a consulta, revelou BIRADS 2 — observada lesão anecóica circunscrita, com reforço acústico posterior, sem septações, sem fluxo ao Doppler, em quadrante súperolateral da mama direita, medindo 2 cm em seu maior diâmetro.

Nesse caso, conforme as recomendações do Ministério da Saúde, quais são, respectivamente, a hipótese diagnóstica e a conduta adequada?

- A Fibroadenoma; tranquilizar a paciente e complementar a investigação com ressonância nuclear magnética da mama devido a maior densidade mamária.
- B Cisto de mama; orientar a cessação de tabagismo, prescrever analgésicos, se necessário, e orientar a paciente que se trata de um quadro benigno da mama.
- C Mamas normais; salientar a importância do autoexame das mamas como ferramenta importante no rastreamento de câncer se realizado todo mês antes da menstruação.
- D Adensamento mamário; recomendar cessação de tabagismo, uso de sutiã com suporte adequado e início de rastreamento para câncer de mama, além de solicitar mamografia.

QUESTÃO 85

Em uma reunião de equipe de saúde da família, os profissionais discutem as dificuldades de organização do atendimento no modelo de agendamento adotado pela secretaria municipal da saúde. Nesse modelo, no início do período, todas as vagas estão preenchidas com consultas pré-agendadas e os casos eventuais e urgentes são inseridos em agendamento duplo. Isso tem causado atrasos no fechamento da unidade no fim da tarde, pois o médico precisa encaixar os pacientes não agendados previamente em algum horário durante o dia. A equipe se queixa do estresse no acolhimento dos pacientes, e que são expostos a muitas reclamações na sala de espera. Também é apontado o número excessivo de faltas entre os agendados. A equipe, então, decide mudar o sistema de agendamento, reservando 40% das vagas para consultas de urgência, devido à alta demanda desse tipo de atendimento na comunidade, e 60% para consultas pré-agendadas. Dessa forma, pretende-se oferecer cuidado estruturado tanto para os pacientes com condições crônicas como para aqueles com condições agudas.

Considerando os sistemas de agendamento, qual foi a mudança proposta pela equipe e qual o desafio frente à proposta escolhida?

- A Transição do modelo tradicional para o modelo *carve-out*, o que pode gerar desperdício das vagas não preenchidas por erro no dimensionamento da demanda.
- B Transição do modelo *carve-out* para o acesso aberto, o que pode criar longo tempo de espera para se conseguir o agendamento e aumentar a taxa de faltosos.
- C Transição do modelo tradicional para o acesso avançado, o que demanda educação permanente, compartilhamento de responsabilidades e comprometimento da equipe.
- D Transição do modelo *carve-out* para o acesso avançado, o que pode ocasionar longos atrasos, perda da longitudinalidade do cuidado e redução do tempo de consulta.

QUESTÃO 86

Uma paciente de 39 anos procura a unidade básica de saúde referindo quadro de lombalgia iniciado há 20 dias. Relata sentir, desde o início do quadro, fraqueza em membros inferiores e apresentar polievacuações. Também relata uma sensação de anestesia na região perineal. Nega disúria, mas afirma ter dificuldade para urinar espontaneamente. Nega leucorreia, febre ou história de traumatismos. Afirma que seu peso tem se mantido estável e que sua última menstruação foi há 25 dias.

A partir dessas informações, assinale a alternativa apresenta o exame mais indicado para a investigação do quadro.

- A Radiografia de coluna lombossacra e de bacia.
- B Punção lombar com análise do líquido.
- C Ressonância magnética da coluna lombar.
- D Exame de rotina de urina (EAS) e urocultura.

QUESTÃO 87

Um paciente de 63 anos, internado há 2 dias na unidade de terapia intensiva devido a quadro de insuficiência coronariana aguda, inicia, após o jejum, quadro súbito de dor abdominal intensa e difusa. Ao exame físico, nota-se discreta taquicardia, abdome doloroso difusamente à palpação, com discretas distensão e contração muscular à palpação e ruídos hidroaéreos diminuídos. À radiografia de abdome, constata-se distensão gasosa em alças intestinais, com edema de parede de alças de intestino delgado, sem sinais de pneumoperitônio. À ultrassonografia de abdome, observa-se gás venoso portal e imagem sugestiva de pneumatose intestinal.

Considerando o quadro clínico, o paciente está com abdome agudo

- A obstrutivo, deve-se realizar uma tomografia de abdome e encaminhá-lo para uma cirurgia de urgência.
- B inflamatório, deve-se realizar uma tomografia de abdome e encaminhá-lo para uma abordagem cirúrgica.
- C vascular, deve-se realizar uma angiotomografia e encaminhá-lo para uma laparotomia exploradora.
- D hemorrágico, deve-se realizar uma angiotomografia mesentérica e encaminhá-lo para uma cirurgia eletiva.

QUESTÃO 88

Uma pré-escolar de 4 anos é atendida com quadro, iniciado no dia anterior, de diarreia associada à febre de até 38,5 °C, que cede com o uso de antitérmico. Segundo a mãe, foram 9 episódios de fezes líquidas, sem muco, pus ou sangue associados. A criança também apresenta coriza hialina e tosse pouco produtiva, iniciadas 2 dias antes. A mãe nega recusa alimentar e, durante a consulta, foi oferecida água para a criança que bebeu sem dificuldades. Ao exame físico, apresenta-se em bom estado geral, responde a brincadeiras de maneira tranquila, está hidratada e que o sinal da prega retorna em menos de 2 segundos.

Nesse caso, considerando-se a classificação dos tipos de desidratação, a conduta médica adequada é

- A prescrever zinco oral por 10 dias.
- B solicitar que a paciente retorne em 2 dias.
- C administrar soro de reidratação oral na unidade de saúde.
- D prescrever antibiótico oral, de acordo com a epidemiologia local.

QUESTÃO 89

Uma mulher de 65 anos, doadora de sangue frequente, vai à consulta ginecológica de rotina referindo ter apresentado lesão endurecida em vulva, sem secreção, não dolorosa, com nódulo inguinal, que regrediu após 15 dias sem nenhum tratamento. No momento da consulta, o teste rápido para sífilis mostrou-se positivo.

Nesse caso, a conduta mais adequada para essa paciente é

- A solicitar imediatamente o teste de VDRL, para confirmar a doença.
- B solicitar imediatamente o teste de FTA-ABS, para confirmar a doença.
- C realizar tratamento com 2,4 milhões de unidades de penicilina benzatina em dose única e fazer controle de cura com VDRL.
- D realizar tratamento com 2,4 milhões de unidades de penicilina benzatina 1 vez, por semana por 3 semanas, e fazer controle de cura com VDRL.

QUESTÃO 90

Um homem de 23 anos, residente em zona urbana de capital de estado da região Sudeste, procura atendimento em unidade básica de saúde. Relata ter apresentado quadro de febre alta (39 °C) de início abrupto, com duração de 3 dias, acompanhada por dor de cabeça, mialgia e poliartralgia leve sem rigidez articular, astenia, dor atrás dos olhos sem conjuntivite, associada a manchas eritematosas na pele. Afirma que a febre cessou há 4 dias. Nega ter feito viagens nos últimos meses.

A partir dos dados desse paciente, é correto afirmar que a principal hipótese epidemiológica é

- A Zika.
- B dengue.
- C chikungunya.
- D febre amarela.

QUESTÃO 91

Uma mulher de 45 anos, portadora de hipertensão arterial sistêmica há menos de 1 ano, vai à consulta de acompanhamento no centro de saúde. Durante a consulta, são observados edema e piora da hipertensão. Em investigação laboratorial, constata a presença de hematúria microscópica persistente com presença de dismorfismo eritrocitário, proteinúria de 1,5 g/24 horas e albumina sérica de 3,6 mg/dL. A paciente é referenciada ao nefrologista que indicou a realização de biópsia renal.

Assinale a alternativa que apresenta a síndrome clínica reportada e um possível diagnóstico compatível com o quadro.

- A Síndrome nefrótica; amiloidose renal.
- B Síndrome nefrítica; nefropatia por IgA.
- C Síndrome nefrótica; nefropatia membranosa.
- D Síndrome nefrítica; doença de lesões mínimas.

QUESTÃO 92

Uma paciente de 24 anos, estudante, é atendida no pronto-socorro após sentir uma tumoração, de moderado volume, com hiperemia, em região retroauricular à direita e redução da acuidade auditiva. Relata apresentar, há 5 semanas, episódios repetidos de dor na orelha direita, que melhoravam com analgésico e calor local. Ao exame físico, nota-se presença de celulite retroauricular à direita, sem saída de secreção ou ponto de flutuação e sem secreção no conduto auditivo.

Nesse caso, qual deve ser a conduta imediata para essa paciente?

- A Internação hospitalar, uso de antibioticoterapia tópica e cirurgia de urgência.
- B Encaminhamento para especialista para avaliação e tratamento eletivos.
- C Internação hospitalar, antibioticoterapia sistêmica e avaliação especializada.
- D Tratamento domiciliar com antibiótico oral e acompanhamento em unidade básica de saúde.

ÁREA LIVRE

QUESTÃO 93

Ao atender um recém-nascido de sexo masculino, admitido em alojamento conjunto, um pediatra observa, ao exame físico, diversas características fenotípicas de síndrome de Down. Ele discute essas características com a família da criança e opta por solicitar um cariótipo desse paciente.

A respeito da indicação da realização de cariótipo nesse caso, assinale a alternativa correta.

- A O cariótipo pode ser dispensado caso haja presença de características fenotípicas muito sugestivas da síndrome, especialmente se a mãe tiver 35 anos ou mais, visto ser um exame dispendioso e que não acrescentará novas informações.
- B O cariótipo está indicado para confirmação diagnóstica, para avaliação de possível mosaicismos e para diagnóstico de translocações do cromossomo 21, que podem representar translocação balanceada em um dos pais.
- C O cariótipo pode ser solicitado para confirmação diagnóstica, no entanto seu resultado não terá impacto nas orientações sobre prognóstico do paciente nem no aconselhamento genético para o casal.
- D O cariótipo deve ser solicitado quando os pais são jovens e há suspeita de translocação balanceada em um dos pais, devendo-se esperar, nesse caso, pelo resultado do exame para programar a alta da criança.

QUESTÃO 94

Uma primigesta de 40 anos, com idade gestacional de 8 semanas, é atendida no pronto-socorro obstétrico com queixa de sangramento transvaginal e de cólicas. Ao exame especular, observa-se saída de moderada quantidade de sangue vivo pelo orifício externo do colo uterino. Ao toque bimanual, o útero apresenta consistência amolecida, volume aumentado e os orifícios externo e interno do colo uterino estão dilatados de 1 para 2 cm. Foi realizada ecografia obstétrica transvaginal que mostrou um saco gestacional tópico e regular, contendo, em seu interior, uma vesícula vitelina de aspecto ecográfico normal e um embrião medindo 15 mm de comprimento, com batimentos cardíacos presentes.

Nesse caso, o diagnóstico correto é

- A aborto retido.
- B aborto inevitável.
- C ameaça de aborto.
- D aborto incompleto.

QUESTÃO 95

Uma mulher de 50 anos vai a uma consulta na unidade básica de saúde referindo sangramento vaginal contínuo de baixo volume há 2 meses, exacerbado há 20 dias. Em menopausa há 4 anos, sem uso de terapia de reposição hormonal, é hipertensa compensada, sem outras comorbidades. Ao exame físico, eutrófica, sem alterações.

Considerando que nesse caso a principal hipótese diagnóstica é uma causa estrutural, qual exame complementar deve ser solicitado para essa paciente?

- A Provas de coagulação.
- B Dosagem de prolactina.
- C Ultrassonografia da região pélvica.
- D Dosagem de hormônios da tireoide.

QUESTÃO 96

Um homem de 75 anos, tabagista inveterado, com diagnóstico recente de câncer de pulmão de pequenas células, é levado a uma unidade de emergência com quadro de rebaixamento do nível de consciência. Segundo familiares, nos últimos dias, ele vinha se queixando de cefaleia holocraniana e de turvação visual bilateral. Na véspera do atendimento, os familiares relatam que o paciente ficou sonolento e que, no dia do atendimento, evoluiu com crises convulsivas tônico-clônicas generalizadas. Ao exame físico, mostra-se torporoso, mas sem déficits neurológicos focais, mantendo hemodinâmica (pressão arterial elevada, em 170 × 100 mmHg); padrão respiratório regular (frequência respiratória de 18 incursões respiratórias por minuto) e frequência cardíaca de 58 batimentos por minuto. Os exames complementares revelam anemia normocrômica, normocítica, (hemoglobina de 9,2 g/dL); sódio sérico baixo (108 mEq/L); ácido úrico sérico baixo (2,1 mg/dL); hiperglicemia leve (138 mg/dL) e taxa de excreção renal de sódio superior a 25 mEq/dia. À tomografia computadorizada de crânio, identifica-se aspecto compatível com edema cerebral difuso.

Nesse caso, a conduta adequada é proceder com a

- A infusão intravenosa de 0,05 mL/kg/min de solução salina a 3%.
- B prescrição de dexametasona 10 mg de ataque, seguida por 4 mg, 4 vezes ao dia.
- C administração de desmopressina 0,05 mg, 2 vezes por dia, por meio de *puff* nasal.
- D restrição hídrica, limitando a oferta de soluções hipotônicas em 1,2 litros por dia.

QUESTÃO 97

Um paciente de 21 anos, atleta, com 1,92 m de estatura, vai à consulta ambulatorial relatando dor recorrente em membro inferior esquerdo, com piora progressiva há 2 meses e com alguns episódios de febre nas crises de dor, além de perda de peso de 6 kg no último mês. O paciente observou aumento do volume no terço medial da perna esquerda e, há 1 semana, está claudicando devido à dor. Ao exame físico, percebe-se aumento do volume do terço medial da tíbia com tumoração palpável de 3 cm de diâmetro, sem alterações de mobilidade do membro ou lesões de pele.

Assinale a alternativa que apresenta, respectivamente, a principal hipótese diagnóstica, a investigação complementar e a conduta para esse caso.

- A Calo ósseo por prática de esporte; radiografia; analgesia e repouso.
- B Osteopenia; cintilografia óssea e hemograma; orientação nutricional.
- C Osteossarcoma; ressonância magnética e biópsia; quimioterapia.
- D Lesão por esforço repetitivo; tomografia computadorizada e cintilografia; fisioterapia.

QUESTÃO 98

Um adolescente de 16 anos procura atendimento hospitalar com quadro de epigastralgia, náuseas e vômitos importantes há 4 dias, sendo internado para investigação. Ele foi submetido, há 2 meses, à cirurgia bariátrica tipo gastrectomia vertical, por obesidade mórbida, e apresentou, no pós-operatório, rápida perda de peso. O exame abdominal não apresenta alterações à inspeção, sinais de peritonite e de ascite ausentes.

Considerando-se esses dados clínicos e os riscos de complicações e de doenças disabsortivas após esse tipo de cirurgia, assinale a alternativa que apresenta a hipótese diagnóstica mais provável e o exame complementar a ser solicitado.

- A Colelitíase; ultrassonografia abdominal.
- B Hérnia incisional; radiografia de abdome.
- C Síndrome de Dumping; dosagem de gordura e pH fecal.
- D Dilatação esofágica e esofagite; endoscopia digestiva alta.

QUESTÃO 99

Uma secundigesta, com história prévia de prematuridade, chega à consulta de pré-natal assintomática, trazendo resultado de ultrassonografia de 22 semanas, o qual revela feto vivo, com exame morfológico normal e com colo uterino medindo 20 mm.

Nesse caso, a conduta médica mais adequada é indicar

- A realização de cerclagem do colo uterino imediatamente.
- B nifedipina com início imediato e manter o uso até as 30 semanas de gestação.
- C betametasona com início imediato e repetir o exame com 30 semanas de gestação.
- D progesterona natural com início imediato e manter o uso até as 36 semanas gestacionais.

QUESTÃO 100

O tabaco, em seus múltiplos usos, configura-se como a principal causa evitável de morte no Brasil e no mundo. Estima-se que o tabagismo seja a causa para cerca de 40% das mortes por câncer; de 70 a 95% das mortes devido a câncer de pulmão e 75% dos óbitos decorrentes de doença pulmonar obstrutiva crônica. Para apoiar o seu enfrentamento pode-se adotar, isoladamente ou de forma combinada, diversos tipos de abordagens.

Sobre o tratamento a pessoa tabagista, é correto afirmar que

- A esquemas de aconselhamentos de maior intensidade e de intervenções breves apresentam probabilidade semelhante de ajudar o paciente a cessar o hábito de fumar.
- B o aconselhamento e a medicação são efetivos quando usados conjuntamente, mas ineficazes na promoção da abstinência ao tabagismo quando utilizados de forma isolada.
- C pacientes com elevada, ou muito elevada, dependência física devem iniciar tratamento medicamentoso com a associação de terapia de reposição de nicotina a bupropiona.
- D intervenções em grupo promovem a abstinência ao tabagismo pela interação e apoio mútuo entre os participantes e pela participação ativa do fumante e do profissional de saúde.

QUESTIONÁRIO DE PERCEPÇÃO SOBRE A PROVA

As perguntas abaixo visam obter sua opinião sobre a qualidade da prova que você acabou de realizar. Para cada uma delas, assinale a opção correspondente à sua opinião, nos espaços próprios do Cartão-Resposta.

Agradecemos a sua colaboração.

PERGUNTA 1

Qual o grau de dificuldade da prova?

- ☐ A Muito fácil.
- ☐ B Fácil.
- ☐ C Médio.
- ☐ D Difícil.
- ☐ E Muito difícil.

PERGUNTA 2

Considerando a extensão da prova, em relação ao tempo total, você considera que a prova foi

- ☐ A muito longa.
- ☐ B longa.
- ☐ C adequada.
- ☐ D curta.
- ☐ E muito curta.

PERGUNTA 3

Os enunciados das questões da prova estavam claros?

- ☐ A Sim, todos.
- ☐ B Sim, a maioria.
- ☐ C Cerca da metade.
- ☐ D Poucos.
- ☐ E Não, nenhum.

PERGUNTA 4

As informações/instruções fornecidas para a resolução das questões foram suficientes para resolvê-las?

- ☐ A Sim, até excessivas.
- ☐ B Sim, em todas elas.
- ☐ C Sim, na maioria delas.
- ☐ D Sim, somente em algumas.
- ☐ E Não, em nenhuma delas.

PERGUNTA 5

Qual a maior dificuldade encontrada por você ao responder a prova?

- ☐ A Desconhecimento do conteúdo.
- ☐ B Forma diferente de abordagem do conteúdo.
- ☐ C Extensão das questões.
- ☐ D Falta de motivação para fazer a prova.
- ☐ E Não tive qualquer tipo de dificuldade em responder a prova.

PERGUNTA 6

Você já participou, no Brasil, de outro(s) processo(s) de revalidação de diploma de medicina obtido no exterior?

- ☐ A Sim.
- ☐ B Não.