

Revalida

Exame Nacional de Revalidação
de Diplomas Médicos Expedidos
por Instituição de Educação
Superior Estrangeira

PROVA OBJETIVA

EDIÇÃO 2023/2

LEIA COM ATENÇÃO AS INSTRUÇÕES ABAIXO.

- 1 Verifique se, além deste caderno, você recebeu seu **Cartão-Resposta**, destinado à transcrição das respostas das questões de múltipla escolha (objetivas) e do Questionário de Percepção sobre a Prova. O **Cartão-Resposta** será o único documento válido para correção.
- 2 Confira se este caderno contém **100 questões** de múltipla escolha (objetivas) e o Questionário de Percepção sobre a Prova.
- 3 Verifique se a prova está completa e se os seus dados pessoais estão corretos no **Cartão-Resposta**. Caso contrário, avise imediatamente ao Chefe de Sala.
- 4 Transcreva a seguinte frase no **Cartão-Resposta**, no campo destinado a esse fim:
“O futuro dependerá daquilo que fazemos no presente”.
- 5 Assine o **Cartão-Resposta** no espaço próprio, com caneta esferográfica de tinta preta, fabricada em material transparente.
- 6 Você terá 5 horas para responder às questões de múltipla escolha.
- 7 Não realize qualquer espécie de consulta ou comunicação com demais participantes durante o período de prova.
- 8 Ao terminar a prova, levante a mão e aguarde o Chefe de Sala em sua carteira para proceder à identificação, recolher o material de prova e coletar a assinatura na Lista de Presença.
- 9 **Atenção!** Você só poderá levar este Caderno de Prova quando restarem 30 minutos para o término da Prova Objetiva.

QUESTÃO 1

Uma mulher de 60 anos, hipertensa, em uso irregular de medicamentos, é levada pelo filho ao pronto-socorro com história de ter começado a sentir, há 8 horas, cefaleia holocraniana intensa, apresentando náuseas e vômitos. Ela passou a ter confusão mental e, na última hora, está mais sonolenta. Ao exame físico, apresenta pressão arterial de 220×140 mmHg em ambos os membros superiores; está sonolenta, mas é responsiva ao chamado verbal. Percebe-se, também, que está desorientada no tempo e no espaço. Além disso, suas pupilas estão isocóricas e fotorreativas e ela não apresenta déficit motor ou sensitivo.

Diante da hipótese diagnóstica mais provável, a conduta adequada é realizar uma

- A punção líquórica e prescrever betabloqueadores.
- B tomografia de crânio e infundir nitroprussiato de sódio.
- C tomografia de crânio imediata e administrar furosemina endovenosa.
- D ressonância magnética de crânio imediata e administrar ácido acetilsalicílico.

QUESTÃO 2

Um paciente de 48 anos é internado devido a uma fratura de fêmur fechada, a qual ocorreu há 12 horas. Durante a internação, o paciente mantém-se estável; não há intercorrências. Ele não apresenta comorbidades e não faz uso de medicações. Ao avaliar o caso, a equipe de ortopedia indica fixação definitiva da fratura. Visando à segurança do paciente, de acordo com as práticas recomendadas para realização de cirurgia segura, é importante verificar uma listagem de itens durante a etapa de identificação, antes da indução anestésica para o procedimento cirúrgico.

Com base nessas informações, o que deve ser realizado pela equipe médica durante a etapa de identificação do paciente, visando a sua segurança?

- A Apresentação de cada membro da equipe pelo nome e função; e confirmação de vaga em unidade de terapia intensiva para o pós-operatório imediato.
- B Confirmação da explicação do procedimento e seus riscos para os familiares do paciente; e verificação da existência de equipe de acolhimento hospitalar.
- C Contagem de materiais a serem utilizados, como pinças e compressas; e checagem do funcionamento adequado de aparelhagem radiológica e anestésica.
- D Demarcação da lateralidade (direita ou esquerda) do procedimento; avaliação de alergias conhecidas; e checagem da existência do termo de consentimento para o procedimento.

QUESTÃO 3

Um menino de 9 anos, com peso de 29 kg e altura de 1,36 m, recém-adotado, comparece à primeira consulta de rotina com a família atual. Seus pais questionam o médico sobre a forma mais segura de transportar o filho na parte central do banco traseiro do automóvel, a fim de zelar por sua integridade física em caso de acidente.

Em resposta ao questionamento dos pais, o médico deve orientar que a forma mais segura de transportar a criança é de frente para o painel do veículo,

- A no banco, utilizando o cinto de segurança de três pontos do veículo.
- B na cadeirinha, utilizando o cinto de segurança da própria cadeirinha.
- C na cadeirinha, utilizando o cinto de segurança de três pontos do veículo.
- D no assento de elevação, utilizando o cinto de segurança de três pontos do veículo.

QUESTÃO 4

Uma mulher de 49 anos comparece à unidade básica de saúde para consulta de rotina. Ela relata ao médico que ficou muito preocupada depois de ler uma matéria na internet sobre os riscos da osteoporose após a menopausa. Sua última menstruação ocorreu há 15 meses. A paciente afirma não praticar atividade física regularmente, mas relata alimentação balanceada e sem restrições. Ela nega doenças crônicas, uso de medicações contínuas, etilismo ou tabagismo. Na história familiar, relata que sua mãe, de 67 anos de idade, possui diagnóstico de hipertensão arterial e de hipotireoidismo. Ao exame, a paciente apresenta pressão arterial de 126×78 mmHg, índice de massa corporal 27 kg/m^2 . Sua tireoide é normal à palpação. Os exames das mamas, do aparelho cardiovascular e do abdome apresentam-se dentro dos limites da normalidade.

Nesse caso, para prevenção primária da osteoporose, o médico deve

- A suplementar com carbonato de cálcio e com vitamina D, além de iniciar rastreio com a densitometria óssea aos 55 anos de idade.
- B manter uma dieta rica em cálcio e em vitamina D, com exposição solar adequada e exercícios físicos regulares para fortalecimento muscular e ósseo.
- C realizar densitometria óssea e, caso seja confirmada osteopenia, suplementar com carbonato de cálcio e com vitamina D e usar alendronato de sódio ou raloxifeno.
- D realizar dosagem sérica do hormônio folículo estimulante e do estradiol e, caso seja confirmada a menopausa, fazer uso da terapia hormonal com estrógenos conjugados.

QUESTÃO 5

Em um território com população em situação de vulnerabilidade, uma unidade básica de saúde possui duas equipes que atendem 9 000 pessoas cadastradas. Estima-se que as demandas por atendimento médico se tornarão ainda maiores, já que a população local está em rápida expansão, pois há ocupações em áreas próximas a um córrego que corta a extremidade do território de abrangência. Devido à sobrecarga dessas duas equipes e do potencial crescimento populacional, o gestor, portanto, decide implantar uma nova equipe de saúde da família.

Nesse contexto, qual é a melhor estratégia para a nova equipe de saúde da família organizar o processo de territorialização?

- A Dividir o território a partir da escala de risco familiar, a fim de distribuir as famílias vulneráveis de forma igualitária entre os agentes comunitários, evitando, assim, a sobrecarga de trabalho desses profissionais.
- B Dividir o território em micro áreas, mesmo que de forma assimétrica geograficamente, garantindo maior semelhança das necessidades dos grupos nele contidos, a fim de facilitar o direcionamento das ações sociais e sanitárias.
- C Utilizar mapas esquemáticos ou mapas-base impressos para a representação do território de abrangência e para a divisão do território em micro áreas, pois eles permitem melhor análise dos dados em relação ao geoprocessamento.
- D Utilizar dados primários para a divisão do território em micro áreas, como bancos de dados do DATASUS e do IBGE, pois eles oferecem informações em níveis de desagregação suficientes para ajudar a estabelecer o diagnóstico situacional local.

QUESTÃO 6

Um homem de 20 anos, previamente hígido e sem uso crônico de medicação, procura um médico da unidade básica de saúde relatando que, há 2 dias, iniciou o uso de nimesulida para alívio de dor causada por uma entorse de tornozelo. No entanto, há 24 horas, afirma ter começado a apresentar prurido e pápulas vermelhas de tamanhos variados, distribuídas de forma irregular em tronco e em membros superiores. O paciente nega dispneia, palpitações ou alterações gastrointestinais.

Além de suspender o uso da nimesulida, a conduta do médico da atenção primária deve ser

- A iniciar medicamento anti-histamínico e hidratação da pele.
- B fazer uma dose de epinefrina subcutânea e iniciar anti-histamínico oral.
- C encaminhar o paciente para observação em pronto-socorro devido ao risco de insuficiência respiratória aguda.
- D administrar corticoide tópico e oral e, caso persistam os sintomas por mais de 24 horas, iniciar corticoide endovenoso.

QUESTÃO 7

Os plantonistas do serviço de atendimento pré-hospitalar socorrem um rapaz de 18 anos, que foi atropelado por carro ao atravessar uma rodovia, e o levam até a emergência hospitalar para continuidade do atendimento. Após estabilização hemodinâmica e realização de exames complementares, é diagnosticada fratura de pelve anterior e posterior e, no exame físico, observa-se hematoma perineal e sangue no óstio externo da uretra.

Nesse caso, para confirmar o diagnóstico de lesão uretral total associada, é indicado realizar uma

- A uretrocistografia retrógrada.
- B cateterização suprapúbica.
- C cateterização uretral.
- D tomografia pélvica.

QUESTÃO 8

Um adolescente de 18 anos encontra-se internado após cirurgia bariátrica (derivação gástrica em Y-de-Roux) realizada há 3 meses. Ele refere que, ocasionalmente, apresenta náuseas, diarreia, dor abdominal, sudorese, sensação de desmaio iminente e fraqueza cerca de 2 a 3 horas após a ingestão de carboidratos simples, os quais consome com frequência. Seu exame físico apresenta-se sem alterações no momento. Exames de bioquímica, de imagem e endoscopia digestiva alta também apresentam-se sem alterações.

Diante desse quadro, qual é a hipótese diagnóstica mais provável?

- A Fístula gastro-gástrica.
- B Síndrome de *dumping*.
- C Peritonite bacteriana secundária.
- D Deficiência de ferro e de vitaminas do complexo B.

QUESTÃO 9

Uma criança de 9 anos e 4 meses é levada à consulta pela sua mãe, que está muito preocupada porque sua filha está apresentando desenvolvimento mamário há 2 meses. A mãe nega que a paciente tenha doenças crônicas ou que faça uso de medicações contínuas. Relata que a menina possui boa alimentação e que faz atividade física regular. Na história familiar, a irmã da criança apresentou menarca aos 13 anos. Ao exame físico: curvas de crescimento e peso dentro da normalidade, mamas em fase de botão (Tanner M2), pelos pubianos longos, ligeiramente pigmentados ao longo dos grandes lábios (Tanner P2), e genitália externa de aspecto normal.

Diante desse quadro, a conduta médica adequada é informar à mãe e paciente que se trata de um caso sugestivo de

- A puberdade precoce central e encaminhar para endocrinopediatria.
- B hiperplasia congênita da suprarrenal e solicitar exames hormonais.
- C puberdade precoce por tumor de hipófise e encaminhar para neuropediatria.
- D desenvolvimento puberal normal e que não há necessidade de exames complementares no momento.

QUESTÃO 10

Uma criança de 1 ano e 3 meses é trazida pela mãe à unidade básica de saúde. A mãe refere que a criança vem apresentando febre há 48 horas, que varia entre 38,5 e 39 °C, associada à prostração, à inapetência, à sonolência e a um episódio de vômito na madrugada anterior.

Ao exame físico, a criança se encontra em regular estado geral, corada, desidratada +/4+, acianótica, anictérica, eupneica e sonolenta. À otoscopia, nota-se opacificação da membrana timpânica à direita, que está abaulada, sem saída de secreção, associada a alteração da região retroauricular, apresentando hiperemia e dor. Restante do exame físico sem alterações.

Por estar em período de epidemia de dengue, o médico de família e comunidade solicita a prova do laço, a qual não identifica nenhuma petéquia.

Nesse caso, a conduta médica deve ser

- A** notificar suspeita de dengue, solicitar sorologia, iniciar ceftriaxone intravenoso e encaminhar a paciente para internação hospitalar.
- B** descartar suspeita de dengue, iniciar ceftriaxone intravenoso, associar analgésico em caso de dor e encaminhar a paciente para internação hospitalar.
- C** notificar suspeita de dengue, solicitar sorologia, prescrever amoxicilina-clavulanato por 7 dias, associar analgésico em caso de dor e reavaliar a paciente em 2 dias.
- D** descartar suspeita de dengue, prescrever amoxicilina-clavulanato por 8 dias, associar analgésico em caso de dor, orientar sobre os sinais de alerta e reavaliar a paciente em 2 dias.

QUESTÃO 11

Um médico é chamado para avaliar um homem internado por pancreatite aguda biliar. Ao chegar ao posto de enfermagem, a técnica narra que o paciente começou a se queixar de “uma câibra” na mão, enquanto ela estava começando a desinflar o manguito do esfigmomanômetro. O paciente queixa-se de parestesias periorais e nas extremidades. Ao exame, o paciente está angustiado e sudorético, com os sinais vitais inalterados e com glicemia capilar de 138 mg/dL. O médico, então, pede um manguito, infla a bolsa durante 3 minutos acima da pressão sistólica e observa a mão contraturada. Depois, percute o nervo facial e observa contração dos músculos perilabiais ipsilateralmente. Diante disso, ele solicita um eletrocardiograma e constata que o intervalo QTc está aumentado.

Considerando o caso clínico apresentado, assinale a opção que descreve a hipótese clínica correta para explicar o cenário e as alterações descritos.

- A** Hipocalemia.
- B** Hiperglicemia.
- C** Hipocalcemia.
- D** Hipercalcemia.

QUESTÃO 12

Um paciente de 87 anos, portador de hipertensão arterial sistêmica e de fibrilação atrial, comparece à unidade de emergência de um hospital terciário sentindo dor abdominal incapacitante e apresentando distensão abdominal há 1 dia. Ele relata que, por motivos de esquecimento, não toma seus medicamentos há, aproximadamente, 1 semana. Ao exame físico, apresenta regular estado geral, facies de dor, palidez, sudorese, desidratado. Abdome plano, levemente distendido, com dor difusa à palpação profunda e sem sinais de irritação peritoneal. Restante do exame sem alterações.

Com relação a esse caso, assinale a opção que apresenta o método complementar mais sensível e específico para realizar o diagnóstico desse paciente.

- A** Radiografia simples do abdome.
- B** Dosagem sérica da desidrogenase lática.
- C** Angiotomografia computadorizada de abdome com contraste.
- D** Ultrassonografia com Doppler colorido das artérias viscerais.

QUESTÃO 13

Um pré-escolar de 4 anos é levado a uma unidade de pronto-atendimento devido a uma queda da própria altura há cerca de 30 minutos, tendo apresentado traumatismo em região occipital. Logo após a queda, a criança apresentou choro intenso e um único episódio de vômito. Ao exame físico, apresenta escala de coma de Glasgow de 15, exames físico e neurológico normais e ausência de evidências de fratura de crânio.

Em relação à necessidade de realização de tomografia computadorizada (TC) de crânio para esse paciente, assinale a alternativa correta.

- A** Há indicação de realização de TC, pois a criança apresentou um episódio de vômito, o que sugere lesão intracraniana.
- B** Não há indicação de realização de TC, pois a criança não apresenta qualquer sinal de alerta para risco de lesão intracraniana.
- C** Há indicação de realização de TC, pois, nessa faixa etária, o exame deve ser realizado independentemente dos sinais e dos sintomas apresentados.
- D** Não há indicação de realização de TC e sim de radiografia simples de crânio, a fim de evidenciar fraturas que podem não ter sido observadas em exame físico.

QUESTÃO 14

Uma mulher de 51 anos vem ao ambulatório de referência mencionando fogachos, insônia, irritabilidade e labilidade emocional há 3 meses. A última menstruação foi há 6 meses e nunca usou hormônios. É hipertensa em uso de medicação com níveis tensionais controlados. Realizou revisão ginecológica recentemente, com exames clínico e complementares normais. Após a explanação do médico sobre os riscos e benefícios da terapia hormonal (TH) no climatério, a paciente informa que deseja usar hormônios para alívio da sintomatologia, solicitando um esquema hormonal de menor risco para o seu organismo.

Considerando as evidências disponíveis quanto ao perfil farmacológico e clínico dos esquemas de TH, o médico deverá prescrever

- A estradiol 1 mg + acetato de noretisterona 0,5 mg, por via oral, contínuo.
- B estradiol 50 mcg + acetato de noretisterona em adesivo, por via transdérmica, contínuo.
- C estrogênios equinos conjugados 0,625 mg + acetato de medroxiprogesterona 5 mg, por via oral, contínuo.
- D estradiol 1 mg em gel, por via transdérmica, contínuo + progesterona natural micronizada 100 mg, por via vaginal, cíclico.

QUESTÃO 15

Uma paciente de 34 anos, solteira, G2P2A0C0, com ligadura tubária há 4 anos, sem parceria sexual, e sem uso de outros métodos contraceptivos, apresenta aumento de volume menstrual nos últimos 6 ciclos, associado a aumento do período menstrual de 3 para 7 dias. Refere a presença há 5 dias, de sangramento excessivo com coágulos, e aumento do volume há 6 horas, associado à dor abdominal em cólica, astenia, cansaço e fraqueza.

A paciente nega possuir doenças prévias ou fazer uso de medicamentos. Apresenta-se em regular estado geral, descorada +/4+, desidratada +/4+, com pressão arterial de 80 x 50 mmHg, frequência cardíaca de 108 batimentos por minuto, sem outras alterações. Ao exame especular, observa-se grande quantidade de sangue saindo pelo orifício cervical externo, e parede vaginal íntegra. Diante disso, o médico de família e comunidade inicia a hidratação com soro fisiológico 0,9%, 1 000 mL intravenoso, e solicita a remoção da paciente para o serviço de urgência.

Com base nesse quadro, quais devem ser, respectivamente, os primeiros exames complementares e a terapêutica medicamentosa inicial a serem ofertados à paciente?

- A Hemograma, TSH, ultrassonografia transvaginal; prescrição de acetato de medroxiprogesterona.
- B TGO, TGP, coagulograma e hemograma; prescrição de desogestrel de uso contínuo.
- C Coagulograma e ultrassonografia transvaginal; prescrição de ácido mefenâmico.
- D FSH, LH e prolactina; prescrição de diclofenaco sódico.

QUESTÃO 16

Uma mulher de 28 anos é avaliada em unidade básica de saúde com queixa de diarreia crônica. A paciente refere estar preocupada, pois sua mãe e irmã têm doença de Crohn. Ela relata que a diarreia tem 2 anos de evolução, sendo, às vezes, intercalada por períodos de constipação intestinal. Afirma, também, que nunca foi despertada do sono em função da diarreia e que há dor abdominal recorrente que sempre alivia com a evacuação. Refere que não notou emagrecimento ao longo desse período e afirma, ainda, que as fezes não flutuam no vaso sanitário nem contêm muco, pus ou sangue. Ao exame físico, a paciente revela-se eutrófica (índice de massa corporal de 25 kg/m²), normocorada, acianótica, sem edemas e com sinais vitais normais. O resultado de sua colonoscopia está normal e ela ainda aguarda o resultado do exame histopatológico.

Acerca do caso relatado, a principal hipótese diagnóstica é

- A doença de Crohn.
- B síndrome disabsortiva.
- C síndrome do intestino irritável.
- D retocolite ulcerativa idiopática.

QUESTÃO 17

Um homem de 49 anos procura atendimento com queixa de dor epigástrica e retroesternal em queimação, diária, nos últimos 5 meses. Relata que esses sintomas parecem agravar-se quando se deita e após terminar as refeições. Ele nega disfagia ou perda de peso. Refere tosse e rouquidão pela manhã nos últimos meses. O paciente fez uso, por conta própria, de um medicamento inibidor da bomba de prótons por 1 mês, com melhora parcial dos sintomas. Ele refere ingestão ocasional de bebidas alcoólicas, mas não fuma. Ao exame físico, observa-se obesidade grau 2 e não são identificadas anormalidades cardiopulmonares ou abdominais.

Considerando esse caso clínico, assinale a opção que apresenta o exame mais adequado para confirmação diagnóstica

- A pHmetria esofágica prolongada.
- B Endoscopia digestiva alta.
- C Esofagografia baritada.
- D Manometria esofágica.

QUESTÃO 18

Um menino de 7 anos é atendido em consulta de rotina na unidade básica de saúde. Ele não apresenta queixas no momento da consulta, porém, ao exame físico genital, é verificada a impossibilidade da retratibilidade completa do prepúcio, para exposição parcial do meato uretral, com anel cicatricial prepucial. Quando a responsável foi questionada acerca dos sintomas observados no paciente, ela referiu que, em duas ocasiões pregressas, ocorreram infecções locais que foram tratadas com antimicrobianos.

Com base no quadro desse paciente, é correto afirmar que ele apresenta

- A** fimose fisiológica e deve permanecer em acompanhamento pediátrico, com provável resolução espontânea do processo.
- B** fimose patológica e deve ser referenciado para serviço de cirurgia pediátrica para realização de postectomia eletiva.
- C** parafimose e deve ser encaminhado ao serviço de emergência referenciado para realização de manobra de redução pelo cirurgião.
- D** fimose fisiológica e sua responsável deve ser orientada sobre a necessidade de realizar manobras visando a acelerar a abertura do prepúcio.

QUESTÃO 19

Uma mulher de 52 anos é encaminhada à atenção secundária com um resultado de mamografia BI-RADS 0. A paciente relata dor e sensibilidade na mama direita e menciona que sua mãe teve câncer de mama. Ao examiná-la, o médico identifica uma massa palpável de cerca de 3 cm, localizada na parte superior da mama.

Considerando as orientações definidas pelo Sistema Único de Saúde, qual deve ser a primeira conduta tomada pelo médico?

- A** Realizar biópsia da lesão.
- B** Repetir a mamografia em 6 meses.
- C** Realizar exame de ultrassonografia.
- D** Realizar punção aspirativa por agulha fina (PAAF) da lesão.

QUESTÃO 20

O prefeito de um município brasileiro deseja implantar as Práticas Integrativas e Complementares (PICS) em sua cidade, para que os cidadãos tenham acesso a sessões de auriculoterapia, musicoterapia, entre outras PICS.

Sobre as orientações expressas no referido programa do Sistema Único de Saúde (SUS), é correto afirmar que

- A** a acupuntura deve ser ofertada pela atenção especializada, com o acesso regulado para pacientes atendidos pela atenção primária.
- B** as PICS são recomendadas pela Organização Mundial da Saúde (OMS), que regula quais destas práticas podem ser implementadas.
- C** as ações das PICS devem ter caráter multiprofissional, com a adoção de práticas que se adequem ao nível de atenção no qual estejam implementadas.
- D** a auriculoterapia deve ser inserida em todos os níveis de atenção em saúde, com ênfase na atenção terciária, pois nesta, apresenta melhores resultados.

QUESTÃO 21

Uma mulher de 35 anos é encaminhada ao ambulatório de referência de um hospital de atenção secundária, em função de queixas de nervosismo, insônia e tremores. A paciente nega dor na região cervical, assim como linfonodomegalias palpáveis. Nega, também, quadros infecciosos recentes. Ao exame físico, a paciente exibe fácies basedowiana típica, extremidades quentes e úmidas, taquicardia (120 batimentos por minuto) e hipertensão arterial sistólica isolada (164 × 78 mmHg). No exame da tireoide, nota-se pequeno aumento de tamanho, não nodular e sem sopro local à ausculta.

Diante desse quadro, visando confirmar a hipótese diagnóstica, a conduta do médico deve ser a solicitação do exame de

- A** captação de iodo radioativo.
- B** ultrassonografia de tireoide.
- C** punção aspirativa por agulha fina (PAAF).
- D** pesquisa de anticorpos do tipo TRAB.

ÁREA LIVRE

QUESTÃO 22

Uma mulher de 45 anos procura o pronto-socorro com queixa de dor abdominal há 3 dias em região epigástrica e hipocôndrio direito, de intensidade crescente, associada a náusea e vômitos. Refere sudorese e calafrios, porém não aferiu temperatura corporal. Além disso, apresenta urina de coloração escurecida. A paciente nega episódios anteriores e não possui antecedentes pessoais relevantes.

Ao exame físico, apresenta regular estado geral, corada e hidratada; icterícia 2+/4+; frequência cardíaca de 108 batimentos por minuto; pressão arterial de 110 x 70 mmHg; saturação de oxigênio de 97% em ar ambiente; frequência respiratória de 23 incursões respiratórias por minuto; e temperatura axilar de 38,5 °C; abdome doloroso à palpação em região epigástrica e em hipocôndrio direito.

Os exames laboratoriais apresentaram o seguinte resultado:

Exame	Resultado	Valor de Referência
Leucócitos	16 150 mm ³	4 500 a 11 000 mm ³
Transaminase glutâmico oxalacética (TGO)	81 U/L	0 a 35 U/L
Transaminase glutâmico pirúvica (TGP)	79 U/L	0 a 35 U/L
Fosfatase alcalina	850 U/L	30 a 120 U/L
Gama glutamil transferase GGT	790 U/L	1 a 94 U/L
Bilirrubinas totais	6,90 mg/dL	0,3 a 1,0 mg/dL
Bilirrubinas diretas	6,50 mg/dL	0,1 a 0,3 mg/dL
Amilase	45 U/L	20 a 160 U/L
Proteína C Reativa (PCR)	220 mg/dL	< 8 mg/dL

Ultrassonografia de abdome: vesícula biliar de paredes finas, com múltiplos pequenos cálculos em seu interior, e moderada dilatação de vias biliares, sem evidência de fator obstrutivo ao método; fígado e pâncreas estavam sem alterações.

Acerca do quadro dessa paciente, qual é a principal hipótese diagnóstica e a conduta imediata adequada?

- A Colangite aguda; realizar antibioticoterapia.
- B Colecistite aguda; realizar papilotomia endoscópica.
- C Colangite aguda; realizar colecistostomia percutânea.
- D Colecistite aguda; realizar colecistectomia com exploração de via biliar.

QUESTÃO 23

A redução da mortalidade infantil é ainda um desafio para os serviços de saúde e para a sociedade como um todo. Ela faz parte das metas do desenvolvimento do milênio, as quais representam um compromisso assumido pelos países integrantes da Organização das Nações Unidas (ONU), do qual o Brasil é signatário. A respeito dos indicadores da mortalidade infantil no Brasil, as causas dos óbitos são classificadas em: evitáveis, não evitáveis, mal definidas e não classificadas.

Acerca desse assunto, assinale a opção que apresenta apenas causas consideradas evitáveis.

- A Sífilis congênita; desnutrição; asfixia ao nascer.
- B Sarampo; desnutrição; malformações congênitas do sistema nervoso.
- C Tuberculose; anemias carenciais; síndrome da morte súbita do recém-nascido.
- D Síndrome da rubéola congênita; traumatismo de parto; doenças desmielinizantes.

QUESTÃO 24

Uma paciente de 28 anos, G3P2A1 (partos normais), procura a unidade básica de saúde para informar-se acerca de métodos contraceptivos para o seu caso. Ela refere ter útero didelfo e relata fazer acompanhamento no ambulatório de hematologia por ter tido tromboembolismo pulmonar após COVID-19. Além disso, também faz acompanhamento no ambulatório de reumatologia por possuir lúpus eritematoso sistêmico. A paciente apresenta fluxo menstrual intenso e não deseja laqueadura, por questões pessoais.

Segundo os critérios de elegibilidade, qual método é indicado para o caso dessa paciente?

- A Sistema intrauterino de levonogestrel (SIU-I).
- B Dispositivo intrauterino de cobre (DIU T-Cu).
- C Pílula de etinilestradiol e gestodeno.
- D Pílula de progestágeno isolado.

ÁREA LIVRE

QUESTÃO 25

Durante uma visita domiciliar a um casal de idosos, o médico de família e comunidade aplica o Mini Exame do Estado Mental (MEEM) ao paciente de 82 anos de idade, que é advogado aposentado. Ele é hipertenso, em uso de enalapril 20 mg de 12 em 12 horas, e não possui outras comorbidades. A pontuação obtida pelo paciente no teste foi 25. A esposa, de 78 anos de idade, revela ao médico que tem se sentido bastante sobrecarregada com a manutenção da casa e com o cuidado com o marido, pois, há cerca de 6 meses, ele tem demonstrado dificuldades progressivas para realizar o pagamento de suas contas, para fazer compras e para utilizar o celular — práticas, até então, cotidianas. Apesar disso, ele mantém sua independência para o autocuidado, mantendo a higiene e a aparência preservadas, e demonstra motivação para realizar tarefas sugeridas.

A partir do contexto apresentado, o médico de família e comunidade deverá

- A reconhecer que o idoso apresenta manifestações demenciais avançadas e referenciar ao geriatra e ao serviço neuropsicológico.
- B avaliar a presença de sobrecarga da esposa através de instrumento de avaliação de nível de estresse em entrevista sem a presença do idoso.
- C avaliar a autonomia e funcionalidade do idoso, através do instrumento de avaliação de Snellen, e sugerir as adaptações necessárias para o domicílio.
- D aplicar o Index de Independência nas Atividades Básicas de Vida Diária e avaliar o desempenho funcional do idoso em termos de atividades instrumentais.

ÁREA LIVRE

QUESTÃO 26

Um homem de 19 anos, previamente hígido, vem à consulta na unidade de saúde relatando o surgimento, há algumas semanas, de lesão única na mão direita. Inicialmente, a lesão era como pápula, que aumentou progressivamente até ficar com o aspecto atual. O paciente é militar, pardo, servindo na floresta amazônica, solteiro, natural de Belém do Pará. Ele nega dor. Ao exame, a lesão apresenta consistência firme e o aspecto como mostrado na imagem.



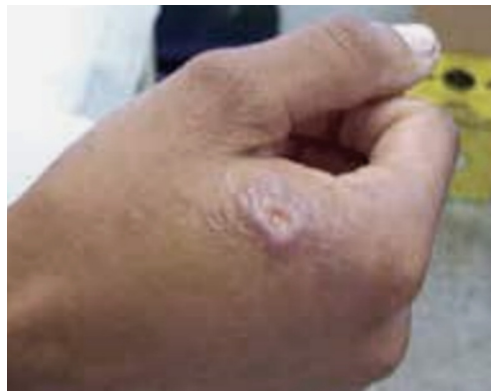

Diante dessas informações, quais são, respectivamente, o diagnóstico mais provável e o tratamento adequado para esse paciente?

- A Blastomicose; prescrição de itraconazol oral.
- B Carcinoma espinocelular; realização de excisão cirúrgica da lesão.
- C Hanseníase; administração de rifampicina, clofazimina e dapsona.
- D Leishmaniose tegumentar; tratamento com antimoniato de N-metilglucamina.

QUESTÃO 27

Um homem de 58 anos, trabalhador na construção civil, procura o ambulatório com história clínica de lesão na face há, aproximadamente, 4 anos, com crescimento há 2 meses, conforme figura a seguir. Ele nega outras lesões cutâneas ou outras comorbidades. O exame físico se mostrou sem alterações.

Figura — Lesão cutânea



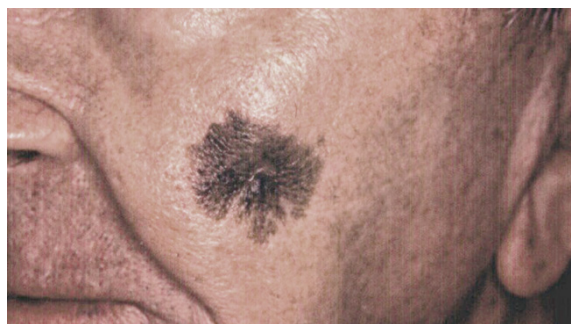

A partir dessas informações, qual é a hipótese diagnóstica mais provável?

- A Melanoma.
- B Nevo melanocítico.
- C Ceratose seborréica.
- D Carcinoma espinocelular.

QUESTÃO 28

Um lactente de 3 meses e 3 semanas, nascido a termo, previamente hígido e sem intercorrências no pré-natal, encontra-se em consulta de rotina em unidade básica de saúde e sua mãe refere que retornará ao trabalho em uma semana. Em função disso, o paciente ficará sem receber o leite materno das 8 às 20 horas a partir da semana seguinte.

Considerando a impossibilidade de armazenamento de leite materno pela mãe e a Lei n. 11 265/2006, que regulamenta a comercialização de alimentos para lactentes e para crianças de primeira infância e os produtos de puericultura correlatos, assinale a opção que apresenta a alimentação que satisfará corretamente as necessidades nutricionais desse paciente a partir da ausência materna.

- A Fórmula infantil para lactentes, sem introdução de alimentação complementar.
- B Fórmula infantil de seguimento para lactentes, sem introdução de alimentação complementar.
- C Fórmula infantil para lactentes, com introdução, também, de papas de fruta, de legumes e de carne.
- D Fórmula infantil de seguimento para lactentes, com introdução, também, de papas de fruta, de legumes e de carne.

QUESTÃO 29

Uma mulher de 27 anos vai em consulta por demanda espontânea na unidade básica de saúde com queixa de corrimento vaginal e de prurido há 3 dias. Ela não é fumante nem possui histórico de infecções sexualmente transmissíveis. Sua última menstruação ocorreu há 20 dias. Ao exame físico, a paciente está em bom estado geral, com temperatura de 36,8 °C, frequência cardíaca de 80 batimentos por minuto, sem sinais de dor abdominal nem de alterações ginecológicas ao toque vaginal. Ao exame especular, é observado um corrimento esbranquiçado, sem cheiro forte, grumoso e aderente na parede vaginal e ectocérvice, além de hiperemia da mucosa vaginal. O teste de Whiff (KOH 10%) foi negativo e o pH vaginal estava normal (< 4,5).

A partir desses achados, assinale a opção que apresenta o agente etiológico mais provável.

- A *Candida sp.*
- B *Gardnerella vaginalis*.
- C *Trichomonas vaginalis*.
- D *Chlamydia trachomatis*.

QUESTÃO 30

O caso de um homem de 72 anos é avaliado em reunião de equipe na unidade básica de saúde após uma visita domiciliar realizada pelo agente comunitário de saúde (ACS). A esposa, de 68 anos, ao perceber uma piora do quadro de incontinência urinária, associada à perda ponderal expressiva em 08 meses, levou o idoso ao urologista, do qual havia abandonado o seguimento do acompanhamento prévio da hiperplasia benigna prostática (HPB).

A visita foi solicitada porque ao receber o diagnóstico de neoplasia de próstata avançado sem possibilidade de cura, a esposa percebeu o desinteresse do idoso em realizar tarefas cotidianas e para tomar banho, se levantar da cama e se vestir, além da falta de apoio, em relação aos cuidados com o pai, da filha do casal, uma mulher de 33 anos que dá muito trabalho, segundo a mãe.

O ecomapa exibido a seguir foi construído pelos membros da equipe, considerando outras informações colhidas pelo ACS durante a visita domiciliar.

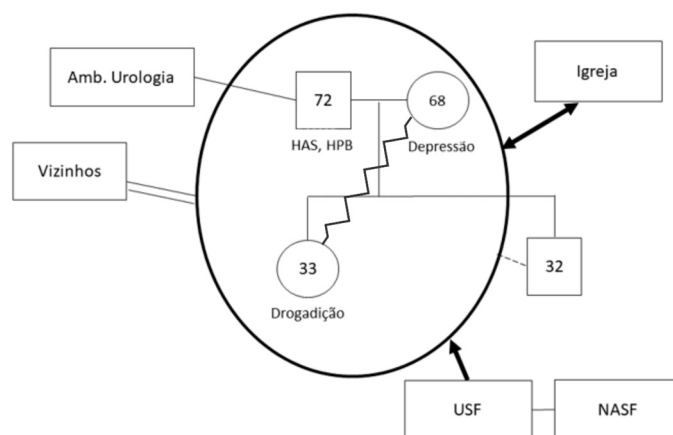

Figura — Genograma elaborado pela equipe de Saúde da Família.

Figura — Ecomapa elaborado pela equipe de Saúde da Família.

Legenda: NASF — Núcleo Ampliado de Saúde da Família; Amb. — Ambulatório; USF — Unidade de Saúde da Família.

A partir das informações apresentadas no texto e no ecomapa, a equipe de saúde da família deverá

- A desenvolver um projeto terapêutico singular definitivo para a esposa se orientar e seguir, pois o idoso se encontra sem perspectiva de cura.
- B sugerir a internação compulsória para tratamento da filha do casal, diminuindo a quantidade de problemas que a esposa do idoso precisará gerenciar nesta fase.
- C reconhecer a dinâmica de funcionamento familiar, detectando disfuncionalidades e planejar intervenções precoces na busca do reequilíbrio dessa estrutura de relações.
- D sugerir a internação do idoso em um serviço de cuidados paliativos para possibilitar que uma equipe de paliativismo preparada possa gerenciar o cuidado prestado.

QUESTÃO 31

Um homem branco de 56 anos, sexualmente ativo, portador de síndrome metabólica, retorna ao ambulatório de referência 2 semanas após ter sido diagnosticado com artrite gotosa aguda em joelho direito, através de artrocentese com análise do líquido sinovial. Após o diagnóstico, o paciente manteve o uso de colchicina e interrompeu o tratamento com alopurinol. Segundo relato, apresentou melhora nos seus sintomas com o uso do anti-inflamatório não esteroideal prescrito.

Ao exame físico, a articulação do joelho direito revela-se novamente bastante inflamada, com intenso rubor, calor e edema, além de impotência funcional. Realiza nova artrocentese, cujos resultados iniciais revelam 120 000 leucócitos/mm³, com 95% de polimorfonucleares.

Considerando a situação desse paciente, a melhor explicação para o quadro articular atual é

- A artrite séptica bacteriana.
- B desenvolvimento de pseudogota local.
- C re-exacerbação da artrite gotosa aguda.
- D artrite secundária a infecção sexualmente transmissível.

QUESTÃO 32

Um homem de 53 anos foi submetido à laparotomia de emergência devido à diverticulite perfurada e, em seu caso, realizadas sigmoidectomia com colostomia a Hartmann, há 7 dias. Desde o segundo dia de pós-operatório, o paciente apresenta febre intermitente de 39 °C e não consegue se alimentar em razão de distensão abdominal persistente. Ele não apresenta outras queixas.

Ao exame físico, apresenta temperatura de 38,9 °C; frequência respiratória de 22 incursões respiratórias por minuto; frequência cardíaca de 114 batimentos por minuto; pressão arterial de 110 × 70 mmHg; pele quente e úmida; pulmões com murmúrios vesiculares pouco diminuídos em bases, sem ruídos adventícios; ritmo cardíaco regular, com bulhas normofonéticas, sem sopros; abdome distendido, ruídos hidroaéreos diminuídos, hipertimpânico, doloroso à palpação profunda difusamente; ferida operatória limpa e seca, sem sinais flogísticos; colostomia com bom aspecto; e sinal de Giordano negativo.

O paciente está usando ciprofloxacino e metronidazol endovenosos. Hemograma: leucócitos 21 500 mm³ (valor de referência: 4 500 a 11 000 mm³), 4% de bastões (VR: 0%).

Considerando o caso apresentado, quais são, respectivamente, o diagnóstico mais provável e o(s) exame(s) mais adequado(s) para investigação neste momento?

- A Pneumonia pós-operatória; radiografia de tórax AP e perfil.
- B Infecção de trato urinário; urina tipo 1, urocultura e antibiograma.
- C Seps; hemocultura, urocultura e cultura de secreção do sítio cirúrgico.
- D Infecção intra-abdominal; tomografia computadorizada de abdome e pelve.

QUESTÃO 33

Um menino de 15 meses, previamente hígido e com peso de 11,0 kg, aferido há 1 semana, apresenta-se em uma unidade de pronto-atendimento com quadro de diarreia e de vômitos persistente há 3 dias. Na última hora, já apresentou 5 episódios de vômitos de conteúdo alimentar. Ao exame físico durante a consulta, apresenta-se com peso de 10,0 kg, hipotônico, com pulsos fracos, com tempo de enchimento capilar de 3 segundos, com olhos fundos, choro sem lágrimas, e sem conseguir ingerir líquidos.

Diante do quadro desse paciente, a conduta inicial e imediata do médico deve ser realizar administração endovenosa de

- A 200 mL de cloreto de sódio a 0,9% por 20 minutos.
- B 300 mL de cloreto de sódio a 0,9% por 30 minutos.
- C 300 mL da solução de Ringer com lactato por 1 hora.
- D 200 mL da solução de Ringer com lactato por 20 minutos.

QUESTÃO 34

Uma mulher de 28 anos comparece à consulta médica para apresentar o resultado de colpocitologia oncótica colhida há 10 dias. Relata que faz o exame regularmente e nega alterações em resultados anteriores. Apresenta história de dois partos vaginais anteriores e de laqueadura tubária. O laudo de seu exame descreve amostra satisfatória, flora com *Lactobacillus sp*, achados de coilocitose e conclusão de lesão intraepitelial de baixo grau.

Nesse caso, a conduta médica correta é realizar

- A coleta de colpocitologia oncótica após 6 meses.
- B colposcopia e biópsia do colo do útero.
- C exérese da zona de transformação.
- D coleta para o teste de DNA-HPV.

ÁREA LIVRE

QUESTÃO 35

Um menino de 6 meses e 15 dias é trazido pela mãe em consulta de puericultura na unidade básica de saúde. A criança recusa papas sólidas e aceita apenas o leite materno. Revisando consultas anteriores, o médico de família e comunidade identifica que a mãe já havia demonstrado preocupação, pois a criança ainda não apresentava sorriso social, não observava a mãe nem olhava nos seus olhos enquanto mamava, não se interessava por outras crianças, não respondia a chamados e não apresentava nenhum tipo de lalação. Por isso, a criança foi encaminhada para investigação com um otorrinolaringologista, o qual não identificou nenhum déficit auditivo. A mãe, de 39 anos, apresentou diabetes gestacional.

Diante desse quadro, a conduta do médico de família deve ser

- A** manter rotina de puericultura e estimulação adequada e precoce por equipe multidisciplinar até 24 meses.
- B** rastrear transtorno do espectro autista nessa criança, para descartar essa condição, antes de referenciá-la para a atenção especializada.
- C** acompanhar o desenvolvimento da criança até os 16 meses de idade, pela ausência de sinais de alerta sugestivos de transtorno do espectro autista.
- D** referenciar a criança para atenção especializada, para acompanhamento, investigação e planejamento terapêutico em conjunto com a atenção primária.

QUESTÃO 36

Um homem de 30 anos é atendido em unidade básica de saúde com queixa de alteração no padrão do sono, alternando noites de insônia com noites de sono inquieto há 7 meses. Sente-se preocupado, com medo excessivo de adoecer ou de algo desagradável ocorrer. Seus amigos o consideram inquieto, tenso, irritado e com dificuldade de se concentrar. Ele relata que mantém suas atividades profissionais normalmente.

Diante desse quadro, qual é o diagnóstico mais provável?

- A** Depressão maior.
- B** Transtorno bipolar do humor.
- C** Transtorno de ansiedade generalizada.
- D** Transtorno do déficit da atenção em adulto.

QUESTÃO 37

Um paciente de 71 anos apresenta quadro de sangramento intermitente na urina há 4 semanas, acompanhado por dor em peso no hipogástrio, sensação de plenitude vesical e urgência miccional. Ele relata dois episódios prévios de hematúria com eliminação de cálculos. Possui, como antecedente, hipertensão arterial sistêmica controlada, diabetes *mellitus* tipo 2, dislipidemia, obesidade e tabagismo (40 maços/ano).

Acerca desse caso, assinale a opção que apresenta a principal hipótese diagnóstica e os exames mais adequados para a investigação.

- A** Tumor urotelial; ressonância nuclear magnética e cistoscopia.
- B** Ureterolitíase obstrutiva; urina tipo 1 e urotomografia com contraste.
- C** Hiperplasia benigna de próstata; dosagem de PSA e ultrassonografia transretal.
- D** Tuberculose genitourinária; urocultura específica para BAAR e urografia excretora.

ÁREA LIVRE

QUESTÃO 38

Durante uma consulta de rotina com o médico da unidade básica de saúde, uma adolescente de 15 anos relata ter iniciado sua vida sexual com o namorado de mesma idade. Ela refere que têm usado preservativo, porém sente-se insegura e gostaria de iniciar o uso de anticoncepcionais orais, assim como suas amigas já o fazem. A paciente não apresenta queixas e não tem antecedentes patológicos pessoais ou familiares. Frequenta o primeiro ano do ensino médio e relata que não gostaria de informar seus pais sobre as questões de sua sexualidade.

Considerando o Código de Ética Médica e o Estatuto da Criança e do Adolescente, a conduta correta do médico, nesse caso, é

- A** optar por não prescrever a anticoncepção oral, uma vez que a adolescente pretende usar pílula para evitar a gravidez e estará arriscada a contrair infecções sexualmente transmissíveis, caracterizando imaturidade psicológica e risco para si; ele deve reforçar, também, a prática sexual segura e, devido ao risco iminente à saúde da adolescente, está obrigado a informar os responsáveis sobre o motivo da consulta.
- B** ponderar sobre a prescrição de anticoncepção, pois a busca pelo aconselhamento médico é um indício de decisão madura, sendo provável que, em caso de recusa da prescrição, a paciente decida se automedicar; ele deve, também, aproveitar esse momento para abordar a prática sexual segura, assim como deve incentivar o fortalecimento dos laços de comunicação familiar sobre as decisões da adolescente.
- C** decidir por não prescrever a anticoncepção oral, uma vez que não consegue, com base na consulta, julgar a maturidade da adolescente, podendo ser responsabilizado em caso de uso inadequado e de gravidez subsequente; ele deve aproveitar o momento para abordar a prática sexual segura e para manter os princípios de confidencialidade sobre a consulta, já que não há risco de vida iminente.
- D** considerar a prescrição de anticoncepção, visto que a menina já iniciou atividade sexual, aproveitando o momento, também, para abordar a prática sexual segura; ele deve comunicar a adolescente de que o assunto será tratado com seus pais, uma vez que os menores de 16 anos são classificados como “absolutamente incapazes de exercer pessoalmente os atos da vida civil”.

QUESTÃO 39

Uma mulher de 25 anos vai à emergência referindo sentir dor em fossa ilíaca esquerda (FIE) há 6 horas. Nega febre, alteração do hábito intestinal ou urinário. Sua última menstruação foi há 15 dias e faz uso de dispositivo intrauterino de cobre há 2 anos. Relata ter ciclos menstruais mensais, parceiro único e ausência de leucorreia. Ao exame físico, apresenta pressão arterial de 120 × 80 mmHg, frequência cardíaca de 90 batimentos por minuto, temperatura axilar de 36,8 °C, dor à palpação superficial e profunda do abdome em FIE com sinais de irritação peritoneal. São realizados teste de gravidez, com resultado negativo, e ultrassonografia transvaginal, a qual evidenciou cisto heterogêneo em ovário esquerdo, de 4 cm, com vascularização periférica ao Doppler, com mínima quantidade de líquido livre em fundo de saco de Douglas.

Nessa situação, a conduta terapêutica adequada consiste em realizar

- A** laparotomia exploradora.
- B** laparoscopia com ooforoplastia.
- C** analgesia e observação hospitalar.
- D** laparoscopia com ooforectomia.

QUESTÃO 40

Após assumir a gestão da saúde municipal, um médico encontra a seguinte situação de saúde: uma população de 30 mil habitantes, com faixa etária predominante de 20 a 50 anos, com predomínio de doenças crônicas não transmissíveis e de causas externas, principalmente por acidentes. O município possui cobertura de atenção primária de 70%, com sete equipes de saúde da família em áreas de maior vulnerabilidade e nas áreas menos vulneráveis, uma unidade básica de saúde tradicional. A partir desses dados, o médico reúne a equipe de planejamento para construir o plano municipal dos próximos 4 anos.

Com base nessas informações, qual deve ser a ação prioritária contemplada no plano?

- A** Ampliação da cobertura da atenção primária com maior integração com atenção secundária de forma a melhorar os indicadores das doenças crônicas e a ampliar a resolubilidade do Sistema Único de Saúde.
- B** Manutenção da cobertura de saúde da família, priorizando a criação de um serviço de urgência e de emergência em área mais vulnerável, considerando as necessidades de saúde.
- C** Aumento dos serviços de saúde de atenção primária tradicional pela necessidade de ampliar o acesso dos usuários ao sistema de saúde sem estratégia de saúde da família.
- D** Aquisição de novas ambulâncias para facilitar as remoções de pacientes para os municípios vizinhos e os fluxos dos usuários nas urgências, ampliando o acesso à saúde.

QUESTÃO 41

Uma mulher de 19 anos vai a uma consulta devido a edema de membros inferiores. Ela relata que teve gestação sem intercorrências, embora tenha feito apenas duas consultas de pré-natal. Contudo, 1 mês após o parto, procurou atendimento médico devido à persistência e piora progressiva do edema de membros inferiores, que, inicialmente, atribuiu à gravidez. Ao exame físico, apresenta edema depressível de membros inferiores e pressão arterial de 130 × 80 mmHg. Os exames laboratoriais apresentam urina de rotina com proteína positiva (4+/4+); proteinúria de 24h de 4g (valor de referência [VR]: < 150 mg/24h); colesterol total de 300 mg/dL (VR: < 200 mg/dL); colesterol HDL de 20 mg/dL (VR: > 35 mg/dL); triglicerídeos de 280 mg/dL (VR: < 150 mg/dL); glicemia de jejum de 201 mg/dL (VR: < 100 mg/dL); albumina de 1,8 g/dL (VR: 3,5 a 5,2 g/dL); pesquisa de autoanticorpos FAN positiva com padrão nuclear homogêneo e título de 1:640.

O diagnóstico síndrome e o diagnóstico etiológico mais prováveis são, respectivamente,

- A síndrome nefrótica; diabetes *mellitus*.
- B síndrome nefrítica; síndrome de Sjögren.
- C síndrome nefrítica; trombose de veia renal.
- D síndrome nefrótica; lúpus eritematoso sistêmico.

QUESTÃO 42

Uma paciente de 70 anos foi submetida a histerectomia total transabdominal há 3 meses por prolapso uterino completo. Procura atendimento, com história de perda involuntária de líquido pelo canal vaginal, progressiva, há pouco mais de 2 meses. A micção é normal. A ultrassonografia de pelve demonstra coleção líquida perivesical.

Diante do quadro clínico apresentado, qual a principal hipótese diagnóstica?

- A Incompetência do assoalho vesical.
- B Abscesso pélvico pós-operatório.
- C Seroma pélvico pós-operatório.
- D Fístula uretero-vaginal.

ÁREA LIVRE

QUESTÃO 43

Um menino de 3 anos encontra-se em consulta em serviço de especialidades com história de ter apresentado quadro autolimitado de rinofaringite há 9 dias. Na ocasião, foi realizado painel viral por meio de RT-PCR para SARS-CoV-2, Vírus Sincicial Respiratório e Influenza A e B, o qual resultou negativo para todas as doenças. Há 1 dia, o paciente está apresentando petéquias e equimoses não pruriginosas em extremidades inferiores e em região glútea associadas à artralgia e à limitação de movimento em joelhos e tornozelos, além de dor abdominal peri-umbilical intermitente. Sua responsável refere, ainda, que hoje o menino teve um episódio de vômito pós-prandial. Sua pressão arterial apresenta-se sem alterações. Exames complementares, hemograma completo, parasitológico de fezes, coagulograma, ureia e creatinina normais. Apresenta ASLO negativo e seu resultado de urina de rotina mostra hematuria +, proteinúria +, sem piúria.

Diante do quadro desse paciente, qual é a hipótese diagnóstica mais provável?

- A Glomerulonefrite pós-estreptocócica.
- B Síndrome-hemolítico urêmica.
- C Lúpus eritematoso sistêmico.
- D Vasculite por IgA.

QUESTÃO 44

Uma mulher de 58 anos foi atendida pela primeira vez no ambulatório especializado em climatério. Faz uso de terapia hormonal combinada via oral há 6 anos. Interrompeu o uso há 5 meses, mas voltou a usar a medicação devido aos sintomas intensos de climatério, principalmente devido aos fogachos e ao impacto negativo na relação sexual. Há cinco anos foi internada por um quadro de trombose venosa profunda, porém, desde então, não houve outros episódios. Os exames de rotina recentes são apresentados na tabela a seguir:

EXAME	RESULTADO
Mamografia	BI-RADS II
Ultrassonografia transvaginal	Endométrio de 4 mm
Hematócrito	36%
Hemoglobina	12 g/dl
C-HDL	80 mg/dl
C-LDL	130 mg/dl
Colesterol total	270 mg/dl
Triglicerídeos	330 mg/dl
Glicemia de jejum	98 mg/dl

Diante do caso acima, a conduta mais segura é

- A interromper a medicação oral e indicar o uso de fitoterápicos para terapia hormonal.
- B trocar por estrogênio oral isolado e inserir o sistema intrauterino liberador de levonorgestrel.
- C manter a terapia hormonal oral somente com estrogênio e realizar histeroscopia com biópsia.
- D interromper o uso da medicação oral e prescrever terapia hormonal combinada com estradiol transdérmico.

QUESTÃO 45

Um homem de 59 anos comparece à unidade básica de saúde com queixas de dispneia aos esforços físicos e de tosse seca, os quais se desenvolveram gradualmente ao longo dos últimos anos. Ele relata sono e apetite normais, no entanto refere febre e perda de mais de 5% do peso corporal nos últimos 2 meses. Menciona que é divorciado e que está tendo dificuldades para encontrar emprego desde que o local onde trabalhava encerrou suas atividades. Paciente apresenta tomografia computadorizada de tórax com espessamento da pleura visceral e parietal, derrame pleural e formação de placas pleurais.

Considerando o contexto clínico-epidemiológico desse caso, é correto afirmar que o paciente trabalhava na

- A agricultura (com agrotóxico).
- B construção civil (com amianto).
- C fabricação de solventes químicos (com benzeno).
- D extração do carvão (com poeira do carvão mineral).

QUESTÃO 46

Uma adolescente de 14 anos procura uma unidade básica de saúde com queixa de cefaleia. Ela conta que, durante a prova de matemática, apresentou dificuldade para enxergar os enunciados; ela descreve que via “imagens brilhantes” e que, a seguir, a visão dela ficou como uma mancha escura e passou a ter dor de cabeça. Depois de 30 minutos, a visão se normalizou. A menina tentou continuar a prova, mas a dor na lateral da cabeça começou a latejar e piorou. Em seguida, teve vontade de vomitar e precisou sair da sala às pressas. Ela diz que nunca teve isso antes e que os sons mais fortes estão muito desconfortáveis. A paciente nega o uso de anticoncepcional oral. Ao exame físico, está pálida, sudoréica, nauseada e com dor. Com relação aos sinais vitais, apresenta pressão arterial de 110 × 70 mmHg; frequência cardíaca de 96 batimentos por minuto; frequência respiratória de 14 incursões respiratórias por minuto; e temperatura axilar de 36,9 °C. Não há sinais neurológicos focais, nem sinais meníngeos, e o exame de fundo de olho revela pulso venoso espontâneo presente.

Em relação ao quadro clínico apresentado, a hipótese mais provável é de cefaleia causada por

- A tumor cerebral, havendo indicação de exame de imagem com urgência.
- B hemicrania com aura, havendo indicação de tratamento sintomático e acompanhamento.
- C hemorragia subaracnóidea, havendo indicação de acionar o serviço médico de emergência.
- D hipertensão intracraniana, havendo indicação de encaminhamento urgente para serviço de emergência.

QUESTÃO 47

Uma paciente de 40 anos, cosmetologista, é trazida ao pronto-socorro com relato de exposição accidental de olho esquerdo a ácido tricloroacético durante a realização de procedimento dermatológico ambulatorial, há 1 hora.

A conduta terapêutica inicial adequada para essa paciente é realizar

- A oclusão do olho esquerdo com gaze umedecida.
- B aplicação de pomada de corticoide no olho afetado.
- C instilação do olho afetado como lidocaína líquida a 2%.
- D irrigação abundante do olho afetado com solução cristalóide.

QUESTÃO 48

Um menino de 9 anos, sem comorbidades, é levado pela mãe à consulta ambulatorial por apresentar baixa estatura. A mãe refere que seu filho é o mais baixo entre os colegas da sala de aula. Na avaliação antropométrica, evidencia-se que o paciente apresenta mais de 3 desvios-padrão (escore Z: -3) da curva de altura/idade e escore Z=0 para peso/altura da Organização Mundial de Saúde. Demais aspectos do exame físico sem alterações. Foram realizados dois testes provocativos da secreção de hormônio de crescimento (GH), com resultados de 4,2 e 4,3 mcg/dL respectivamente (Valor de referência de GH > 5mcg/L).

Com base nesse achado, o diagnóstico etiológico mais provável da baixa estatura, é

- A hipotireoidismo.
- B deficiência de GH.
- C má absorção de nutrientes.
- D baixa estatura constitucional.

QUESTÃO 49

Uma mulher de 35 anos procura unidade básica de saúde para fazer exame de rastreio de câncer de mama. Ela informa que sua mãe foi diagnosticada com câncer de ovário aos 72 anos e que seu pai faleceu de câncer de intestino. A paciente é nulípara, faz uso de anticoncepcional oral desde a adolescência, é obesa e tabagista há 10 anos fazendo uso de 10 cigarros por dia.

Nesse caso, a conduta adequada é

- A solicitar mamografia e ultrassonografia de mamas.
- B examinar as mamas da paciente e solicitar mamografia.
- C encaminhar a paciente para pesquisa de mutação do gene BRCA1.
- D examinar as mamas da paciente e orientar o controle clínico periódico a ela.

QUESTÃO 50

Na abordagem imediata ao paciente com cetoacidose diabética na unidade de pronto-atendimento, o médico deve

- A solicitar dosagem de sódio, potássio, glicemia, hemoglobina glicada, cetonemia/cetonúria, gasometria e função renal.
- B rever as medicações em uso (orais e insulinas) e indicar a utilização de insulina NPH e/ou regular, conforme glicemia capilar.
- C iniciar hidratação venosa com 1 L de soro fisiológico 0,9% na primeira hora, atentando-se para as condições cardíacas do paciente.
- D promover a remoção do usuário para o hospital de referência após 24 horas, caso o paciente apresente convulsões ou caso não apresente diurese.

QUESTÃO 51

Um paciente de 22 anos com retardo mental moderado é trazido à unidade de pronto-atendimento por quadro de náuseas, vômitos, incontinência fecal e urinária, fasciculações musculares e sialorreia. O acompanhante, que é o avô do paciente e agricultor, refere não saber o que possa ter ocorrido com o neto, o qual estava em visita a sua propriedade rural pela segunda vez. Ele não soube afirmar se o paciente ingeriu algum dos medicamentos que o avô faz uso ou outras substâncias. Ao exame, o paciente encontra-se em regular estado geral, com pupilas mióticas, lacrimejamento excessivo e sialorreia. Apresenta frequência cardíaca de 49 batimentos por minuto; glicemia capilar de 80 mg/dL; e pressão arterial de 100 × 60 mmHg. Além disso, possui ritmo cardíaco regular em dois tempos com bulhas normofonéticas e sem sopros.

Com base nessas informações, a principal hipótese diagnóstica e o tratamento imediato devem ser, respectivamente,

- A intoxicação por diltiazem; administrar fisiostigmina.
- B intoxicação por varfarina; administrar plasma fresco.
- C intoxicação por salbutamol; administrar fentolamina.
- D intoxicação por organofosforados; administrar atropina.

QUESTÃO 52

Uma mulher de 59 anos é atendida em unidade de pronto-atendimento, queixando-se de dor lombar contínua, de forte intensidade, de caráter progressivo e com piora no último mês. Realizou tratamento prévio com analgésico e com anti-inflamatório, porém os sintomas persistiram. Ela refere história prévia de tratamento para câncer de mama há 3 anos. No momento, está sem queixas acerca da mama. O exame físico mostra hiperalgesia aos estímulos em coluna lombar. Radiografia da coluna lombar: lesões líticas.

Com base no caso clínico apresentado, a principal hipótese diagnóstica é

- A metástase.
- B tuberculose.
- C hérnia discal.
- D fratura vertebral.

QUESTÃO 53

Uma menina de 6 anos em tratamento para leucemia linfóide aguda, é levada a uma unidade de pronto-atendimento infantil devido a pico febril de 38,5°C, sem outros sintomas associados. Ela utiliza um cateter de longa permanência para a administração de quimioterapia, realizada há uma semana. Seu exame físico não revela alterações.

Diante do quadro clínico apresentado, assinale a opção correta em relação à propedêutica.

- A A paciente deve ser tratada com antibióticos de largo espectro, sendo indicada a troca imediata do cateter de longa permanência.
- B A paciente dispensa a propedêutica complementar, por se tratar de um primeiro pico febril e por não haver alterações no exame físico que indiquem foco infeccioso.
- C A paciente apresenta alto risco para neutropenia febril e, por isso, deve realizar hemograma, hemocultura de sangue periférico e de cateter central e provas inflamatórias.
- D A paciente deve realizar hemograma completo e, caso o resultado indique neutrófilos < 1 000/mm³, a investigação deve prosseguir com hemocultura, com provas inflamatórias e com hemocultura de cateter central.

QUESTÃO 54

Duas gestantes procuram atendimento na emergência da maternidade:

Paciente X, de 17 anos, primigesta; realizou quatro consultas no pré-natal da unidade básica de saúde, onde não foi feita cultura para pesquisa do *estreptococo* do grupo B (EGB). A paciente comparece à maternidade com perda líquida desde o dia anterior; sem outras queixas. Sua idade gestacional calculada pela ultrassonografia é de 35 semanas e 5 dias e o obstetra confirmou amniorrexe no exame especular.

Paciente Y, de 31 anos, tercigesta, com duas cesarianas anteriores; apresenta hipertensão crônica controlada com metildopa 1g/dia. A paciente realizou, no pré-natal de alto risco, cultura para EGB com 36 semanas e o resultado foi negativo. Ela comparece à maternidade sem queixas, pois foi encaminhada pela obstetra para cesariana eletiva com 39 semanas.

Com relação aos casos apresentados, é correto afirmar que a antibioticoprofilaxia intraparto com a finalidade de prevenir a doença neonatal de início precoce por *estreptococo* do grupo B é obrigatória

- A apenas na paciente Y, pois, apesar de a cultura realizada para EGB ser negativa, a paciente é multípara e hipertensa.
- B em ambas as pacientes, pois elas possuem fatores de risco para doença neonatal de início precoce por *estreptococo* do grupo B.
- C apenas na paciente X, pois sua idade gestacional é inferior a 37 semanas e houve diagnóstico de rotura prematura de membranas ovulares.
- D em nenhuma das pacientes, pois ambas não possuem fatores de risco para doença neonatal de início precoce por *estreptococo* do grupo B.

QUESTÃO 55

Observe a imagem a seguir.



Jornal O Tempo, Edição de 21 jan. 2013.
Disponível em: otempo.com.br/charges. Acesso em 30 abril de 2023.

Em relação aos pressupostos e às características do Sistema Único de Saúde (SUS) e da Atenção Primária em Saúde (APS), a charge apresentada está relacionada a problemas de

- A descentralização e de hierarquização, uma vez que muitas pessoas gostariam de ser atendidas ao mesmo tempo, em um só lugar.
- B acessibilidade e de gestão, uma vez que o subfinanciamento e o subgerenciamento podem explicar as longas filas para acesso ao sistema.
- C resolubilidade e de integralidade, uma vez que os pacientes a serem atendidos primeiro terão maior chance de terem seus problemas resolvidos.
- D universalidade e de coordenação do cuidado, uma vez que o paciente “menos doente” ou com menores necessidades de cuidados está no final da fila.

QUESTÃO 56

Um homem de 65 anos, trabalhador rural, procura atendimento em uma unidade de atenção primária à saúde por queixa de dor na região lombar esquerda iniciada há 1 mês. A dor vem piorando progressivamente e, nos últimos dias, tem impossibilitado o sono reparador do paciente. Sua esposa se queixa de que as calças do marido estão com cheiro de urina ultimamente. Ao exame, o paciente está lúcido, colaborativo e as mucosas estão úmidas e hipocoradas. Há retificação da coluna lombar, espasmo muscular localizado e dor à palpação delicada das apófises vertebrais de L2 e L3. As manobras de elevação do membro inferior esquerdo estendido (Lasègue) e do membro inferior direito estendido (Lasègue cruzado) não reproduzem a dor. Como o paciente se queixa de dor com o decúbito ventral, o sinal de Lasègue invertido (Wasserman) foi pesquisado em pé. A extensão das coxas com o paciente em ortostatismo também não provocaram dor.

Em relação a essa situação, assinale a opção que apresenta, respectivamente, o diagnóstico clínico correto e a conduta médica apropriada.

- A Dor lombar musculoesquelética; prescrever anti-inflamatórios.
- B Dor lombar por radiculopatia; encaminhar paciente para o neurocirurgião.
- C Dor lombar com comprometimento neurológico; solicitar exame de imagem.
- D Dor lombar postural relacionada à profissão; recomendar repouso e solicitar fisioterapia.

QUESTÃO 57

Uma paciente de 35 anos possui hérnia incisional em cicatriz mediana infraumbilical de moderado volume, decorrente de apendicectomia realizada há 10 anos, e colo herniário de cerca de 15 × 7 cm. Ela apresenta índice de massa corporal de 37 kg/m² e nega sintomas álgicos, tabagismo, etilismo e outras comorbidades.

Em relação ao manejo pré-operatório dessa paciente, a conduta médica adequada, neste momento, é

- A indicar acompanhamento conservador ambulatorial, com uso de cinta abdominal compressiva.
- B encaminhar para tratamento cirúrgico o mais rápido possível, devido ao risco de encarceramento.
- C encaminhar para tratamento multidisciplinar para perda ponderal antes de planejar a correção da hérnia.
- D solicitar ultrassonografia de parede abdominal para confirmação diagnóstica e para planejamento cirúrgico.

QUESTÃO 58

Um neonato de 48 horas de vida, do sexo masculino, nascido com peso de 2 870 g, estatura de 47 cm e Apgar de 7/8, recebendo aleitamento materno exclusivo, encontra-se no alojamento conjunto, onde toda a equipe é capaz de verificar as seguintes alterações: pregas palpebrais oblíquas para cima, epicanto, protrusão lingual, palato ogival, retrognatia, pavilhão auricular pequeno de implantação baixa, braquidactilia, prega palmar única transversa, discreta hipotonia, frouxidão ligamentar, excesso de tecido adiposo no dorso do pescoço e diástase dos músculos dos retos abdominais.

Nesse caso, a conduta médica a ser empregada imediatamente é solicitar

- A seriografia de esôfago gastroduodenal para excluir anomalias congênitas do arco duodenal.
- B radiografia de tórax, eletrocardiograma e ecocardiograma, devido ao risco aumentado de cardiopatias congênitas.
- C teste do pezinho para investigação de hipertireoidismo, que é a patologia tireoidiana encontrada com mais frequência.
- D radiografia de coluna cervical nas incidências em perfil, com flexão e extensão, para pesquisa de instabilidade atlantoaxial.

ÁREA LIVRE

QUESTÃO 59

Uma gestante primigesta de 18 anos, com idade gestacional de 35 semanas, comparece ao pronto-socorro do hospital após ser encaminhada pelo médico da unidade básica de saúde (UBS). A carta de encaminhamento solicita avaliação e conduta, devido ao aumento da pressão arterial da paciente e esclarece que ela estava fazendo pré-natal na UBS sem nenhuma intercorrência até o momento, sem comorbidades prévias. A paciente refere estar ansiosa, com dor de cabeça intensa e afirma ganho de peso de 3 Kg na última semana. Relata boa movimentação fetal e nega perdas vaginais de líquido ou de sangue. Apresenta pressão arterial de 140 × 90 mmHg, frequência cardíaca de 90 batimentos por minuto e o restante do exame clínico está normal. A altura uterina é de 33 cm, os batimentos cardíacos fetais estão normais com boa variabilidade e constata-se dinâmica uterina ausente. A gestante, diante desse quadro, é medicada com analgésicos, mas permanece sem melhora importante e os níveis pressóricos se mantêm de 140 × 90 mmHg.

Considerando o quadro clínico apresentado, deve-se

- A otimizar analgesia, liberar a paciente para continuidade do pré-natal na UBS e orientar retorno ao pronto-socorro, caso apresente piora dos sintomas.
- B realizar prescrição de medicação sintomática, solicitar exames complementares de urgência e internar a paciente pela necessidade de interrupção desta gestação.
- C realizar prescrição de medicação sintomática e metildopa, solicitar exames complementares de urgência e liberar a paciente para seguimento em pré-natal de alto risco.
- D otimizar a analgesia da paciente e mantê-la em observação para acompanhamento da sintomatologia e dos níveis pressóricos, até exclusão de alterações em seus exames complementares.

ÁREA LIVRE

QUESTÃO 60

Um médico de família atende, em uma unidade básica de saúde, um homem de 66 anos, serralheiro, casado, que apresenta queixas de cefaleia e de dores no corpo, com febre de 38 °C e com edema em mãos e em pés há 2 dias. O paciente refere ter notado manchas vermelhas na pele, que começaram a apresentar prurido, no dia do atendimento. Após a anamnese e o exame físico, o médico estabelece a hipótese diagnóstica de febre de Chikungunya.

Diante dessa situação, o médico e a equipe de saúde devem realizar

- A notificação após confirmação sorológica; encaminhamento para internação em hospital de referência; campanha de combate ao mosquito *Aedes aegypti* no bairro por meio de folhetos explicativos; e aplicação de inseticidas pela prefeitura.
- B prescrição de corticosteroides via oral; solicitação de exames para confirmação diagnóstica; busca ativa de casos suspeitos no bairro; campanhas informativas sobre a doença; e notificação do caso quando houver confirmação laboratorial.
- C tratamento com analgésicos, repouso e aumento da ingestão hídrica; notificação de caso suspeito; exames confirmatórios; busca ativa de casos suspeitos no bairro; promoção de ações de controle do mosquito *Aedes aegypti*.
- D solicitação de testes diagnósticos; e encaminhamento para atendimento especializado em centro de referência em doenças infecciosas se o teste confirmar alguma doença, sendo que a notificação será feita no centro de referência.

QUESTÃO 61

Um paciente de 17 anos, previamente hígido, relata cefaleia, dor de garganta e febre há 8 dias. Ao exame físico, apresenta linfonodos cervicais com características fibroelásticas, que são indolores; o maior possui 1,5 cm de diâmetro. Seu exame abdominal está sem alterações. O hemograma revela leucocitose (15 500 células/mm³) e linfocitose com presença de linfócitos atípicos.

Diante desse quadro, a conduta diagnóstica inicial adequada é a realização de

- A sorologia para Epstein-Barr.
- B biópsia excisional do linfonodo.
- C punção aspirativa da medula óssea.
- D tomografia computadorizada do pescoço.

QUESTÃO 62

Um paciente de 20 anos, vítima de colisão frontal de automóvel contra parede de alvenaria, em alta velocidade, sem cinto de segurança e sem *airbag*, é trazido por familiares a um pronto-socorro. Ao exame, o rapaz apresenta traumatismo craniofacial extenso, escala de coma de Glasgow de 6, sinais de fratura e de instabilidade do arco mandibular, laceração e perda tissular significativa no segmento — lábios, língua, gengivas e elementos dentários — associadas a sangramento profuso.

Diante desse quadro clínico, o médico deve, imediatamente, realizar

- A aspiração, cânula orofaríngea e máscara de O₂.
- B intubação orotraqueal.
- C cricotireoidostomia.
- D traqueostomia.

QUESTÃO 63

Um recém-nascido prematuro tardio de 36 semanas de idade gestacional nasceu de parto cesáreo após a rotura das membranas amnióticas sem evolução para trabalho de parto. No pós-parto imediato, o recém-nascido evoluiu com taquipneia, apresentando frequência respiratória de 70 incursões respiratórias por minuto, tiragem intercostal, retração esternal, cianose e necessidade de oxigenoterapia. Foram realizadas radiografias de tórax com 1 hora, com 12 horas e com 24 horas de vida, as quais são exibidas, respectivamente, a seguir.



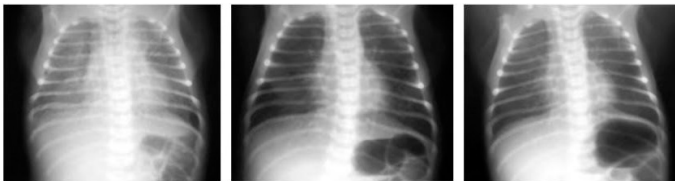

1 hora

12 horas

24 horas

Considerando a evolução radiológica do paciente, é correto afirmar que o diagnóstico é compatível com

- A pneumonia congênita.
- B doença da membrana hialina.
- C síndrome da aspiração meconial.
- D taquipneia transitória do recém-nascido.

ÁREA LIVRE

QUESTÃO 64

Uma paciente de 28 anos, em pós parto imediato (seu terceiro parto vaginal), teve parto a termo rápido e a dequitação da placenta sem intercorrências. A revisão perineal foi realizada e estava normal, sem necessidade de sutura. Entretanto, 30 minutos após o parto, a paciente apresentou-se ansiosa e com queixa de tontura e de falta de ar. Ao exame físico, apresenta palidez e extremidades frias, frequência cardíaca de 120 batimentos por minuto e pressão arterial de 90 x 55 mmHg. O útero apresenta-se amolecido e quatro centímetros acima da cicatriz umbilical. A paciente apresenta sangramento vaginal intenso. Ela já possuía um acesso venoso, por meio do qual foi iniciada a expansão volumétrica com soro fisiológico aquecido.

Com relação ao quadro apresentado, assinale a opção correta.

- A A administração do ácido tranexâmico deverá ser iniciada e paciente encaminhada para histerectomia.
- B O uso de ácido tranexâmico por via endovenosa está indicado assim que possível, além de drogas uterotônicas.
- C A administração de drogas uterotônicas é necessária, mas o ácido tranexâmico não deve ser usado, pela ausência de lacerações de trajeto.
- D O uso de ácido tranexâmico por via endovenosa pelo menos 1 hora após o início da ocitocina é indicado, sobretudo se não houver resposta às drogas uterotônicas.

QUESTÃO 65

Um paciente de 42 anos, em situação de rua há 2 anos, é atendido por um médico da equipe do Consultório na Rua. Ao ser questionado sobre sintomas respiratórios, refere tosse pouco produtiva há 2 semanas. Ele nega febre, queda do estado geral e dispneia, porém vem emagrecendo há 4 meses, o que atribui à dificuldade de conseguir dinheiro para se alimentar. Teste rápido para sífilis e para HIV no último mês negativos. Faz uso regular de enalapril 20 mg de 12 em 12 horas para tratamento de hipertensão arterial e consome 2 doses de destilados por dia, quando tem dinheiro. Ele também nega tabagismo e uso de outras substâncias psicoativas. Ao exame físico, apresenta murmúrio vesicular presente bilateralmente, diminuído em terço superior de hemitórax esquerdo e restante do exame físico inalterado.

Diante das informações obtidas, o médico do Consultório na Rua deve considerar o diagnóstico e tratamento de tuberculose

- A com resistência à rifampicina e iniciar esquema básico, dispensando o Tratamento Diretamente Observado (TDO), considerando a dificuldade de acesso do paciente aos serviços de saúde
- B com resistência à rifampicina e aguardar o resultado da cultura de escarro e encaminhar para a referência terciária, que deverá se responsabilizar pelo Tratamento Diretamente Observado (TDO).
- C sem resistência à rifampicina e iniciar esquema básico, que poderá ser diretamente observado por pessoas que possuem vínculo com o paciente e com os serviços de saúde, desde que supervisionadas semanalmente pelo profissional de saúde responsável.
- D sem resistência à rifampicina e aguardar o resultado da cultura de escarro e encaminhar o paciente para a referência terciária para tratamento com esquema básico, devido à impossibilidade de realizar tratamento diretamente observado para a pessoa em situação de rua.

QUESTÃO 66

Um homem de 50 anos vai ao ambulatório relatando 3 dias de febre e icterícia. Ele mora em área urbana com falta de saneamento básico e nega viagens recentes. Além de febre e de icterícia, apresenta náuseas, eritema conjuntival bilateral e dor muscular, especialmente em panturrilhas. Os exames iniciais indicam leucocitose com neutrofilia e apresentam os seguintes resultados: potássio de 3 mEq/L (valor de referência [VR]: 3,5 a 5,1 mEq/L); creatinina de 1,8 mg/dL (VR: 0,6 a 1,2 mg/dL); bilirrubina total de 24 mg/dL (VR: 0,2 a 1,2 mg/dL); bilirrubina direta de 19 mg/dL (VR: até 1 mg/dL); transaminase glutâmico oxalacética (TGO) de 98 U/L (VR: 5 a 40 U/L); e transaminase glutâmico pirúvica (TGP) de 102 U/L (VR: 7 a 56 U/L).

A partir dessas informações, é correto afirmar que a hipótese pertinente para o caso apresentado e a investigação complementar são, respectivamente,

- A dengue; sorologia IgM para dengue.
- B hepatite por vírus B; Anti-HBc e HBsAg.
- C leptospirose; teste de microaglutinação.
- D febre amarela; sorologia IgM para febre amarela.

QUESTÃO 67

Um paciente de 16 anos, vítima de acidente automobilístico, chega ao pronto-socorro com escoriação extensa em parede torácica anterior, murmúrio vesicular fisiológico e simétrico, bulhas cardíacas hipofonéticas, frequência cardíaca de 48 batimentos por minuto, pressão arterial de 80 x 40 mmHg e turgência bilateral de jugulares. O paciente sofre uma parada cardiorrespiratória logo após a admissão.

Com relação ao quadro desse paciente, a conduta médica adequada é realizar

- A toracotomia e massagem cardíaca interna.
- B massagem cardíaca externa.
- C toracostomia bilateral.
- D pericardiocentese.

QUESTÃO 68

Ao realizar visita domiciliar a uma família, a equipe da saúde da família (eSF) identifica atraso vacinal nas três crianças residentes na casa, todas menores de 5 anos de idade. Os pais informaram que optaram por suspender o esquema de vacinação dos seus filhos, pois questionam os benefícios de vacinas.

De acordo com o Estatuto da Criança e do Adolescente, a eSF, nesse caso, deve

- A acatar a decisão dos pais que possuem o pátrio poder, respeitando as convicções da família frente à questão da necessidade da imunização cada vez mais controversa.
- B sensibilizar a família por meio de estratégias de convencimento sobre benefícios da vacinação e, em situações especiais, como em risco iminente de adoecimento, acionar o Conselho Tutelar.
- C acionar o Conselho Tutelar de forma imediata e proceder à vacinação nessa mesma visita, uma vez que a imunização das crianças é obrigatória nos casos recomendados pelas autoridades sanitárias.
- D realizar a vacinação das crianças nessa mesma visita, contrariando a opinião dos pais, pois, do ponto de vista da proteção à criança, negar-lhes a vacinação pode ser considerado negligência.

QUESTÃO 69

O Sistema Único de Saúde (SUS) possui normativo a respeito da presença de acompanhantes nos serviços de saúde em sua rede própria ou conveniada.

Em relação dos serviços de saúde durante o período de trabalho de parto, parto e pós-parto imediato, assinale a alternativa correta.

- A É desnecessária autorização para filmar o parto, sendo facultado ao acompanhante fazê-lo.
- B É necessário que o acompanhante tenha grau de instrução pelo menos de primeiro grau completo.
- C É preciso que o acompanhante seja, obrigatoriamente, um parente de 1.º grau — pai, mãe ou irmã(o).
- D É permitida a mudança de acompanhante ao longo do processo de trabalho de parto, do parto e do pós-parto.

QUESTÃO 70

Um paciente de 11 anos é trazido pela mãe para consulta de puericultura na unidade básica de saúde. A família vivia, anteriormente, em uma região de difícil acesso a serviços de saúde e se mudou para o território de abrangência há 3 meses. Durante a consulta, a mãe informa que a criança não apresenta problemas de saúde e não faz uso regular de medicamentos. Quando questionada sobre a situação vacinal da criança, a mãe informa que só se lembra de que o paciente recebeu algumas vacinas do primeiro ano de vida e que não tem o cartão vacinal.

Nesse contexto, qual deve ser o esquema vacinal indicado para esse paciente?

- A 3 doses de hepatite B, 3 doses da dupla adulto (dT), dose única de febre amarela, 2 doses de tríplice viral, 2 doses de HPV e dose única de meningocócica ACWY.
- B 3 doses de hepatite B, 3 doses da dupla adulto (dT), dose única de febre amarela, dose única de tríplice viral, 3 doses de HPV e dose única de meningocócica C.
- C 3 doses de hepatite B, 3 doses da dupla adulto (dT), dose única de febre amarela, 2 doses de tríplice viral e dose única de meningocócica ACWY.
- D 3 doses da pentavalente, 2 doses de febre amarela, 2 doses de tríplice viral, 2 doses de HPV e 2 doses de meningocócica C.

QUESTÃO 71

Um homem de 68 anos retorna do ambulatório de referência devido a dores em coluna torácica e em lombar, de intensidade progressivamente maior nos últimos 3 meses. Os exames realizados apresentaram os seguintes resultados:

Exame	Resultado	Valor de Referência
Hemoglobina	7,5 g/dL	13 a 15 g/dL
Hematócrito	23%	36 a 47%
Leucócitos totais	8 000 mm ³	4 500 a 11 000 mm ³
Proteínas totais	9,4 g/dL	6,5 a 8,1 g/dL
Albumina	2,2 g/dL	3,5 a 5,2 g/dL
Cálcio sérico	12,3 mg/dL	8,8 a 10,4 mg/dL
Creatinina	1,4 mg/dL	0,6 a 1,2 mg/dL
Imunoelektroforese de proteínas – banda monoclonal de imunoglobulina (Ig):		
IgA	5 200 mg/dL	40 a 350 mg/dL
IgG	180 mg/dL	700 a 1 600 mg/dL
IgM	100 mg/dL	50 a 300 mg/dL

A radiografia de coluna vertebral mostrou lesões osteolíticas e fraturas vertebrais em T11, T12, L1 e L2. Nas últimas 2 semanas, o paciente apresenta-se excessivamente sonolento.

Considerando essas informações, a hipótese diagnóstica e o exame mais adequado para confirmá-la são, respectivamente,

- A anemia falciforme; eletroforese de hemoglobina.
- B linfoma; biópsia de linfonodos abdominais.
- C hiperparatireoidismo; paratormônio (PTH).
- D mieloma múltiplo; mielograma.

QUESTÃO 72

Uma mulher de 26 anos é atendida em unidade básica de saúde relatando que, há 15 dias, sente dor significativa ao evacuar e possui pequeno sangramento anal vivo, notado durante a higiene local. Ela afirma que a dor persiste com menor intensidade por alguns minutos após a eliminação das fezes e que o sangramento se repete em cada evacuação. A paciente refere constipação habitual, com eliminação de fezes ressecadas em média 3 vezes por semana.

Com base na história clínica dessa paciente, ao realizar o exame físico, o médico provavelmente encontrará

- A fissura anal na linha média posterior com fundo raso.
- B veias do plexo hemorroidário com sinais de sangramento.
- C fístula anorretal com sinais de sangramento pelo orifício cutâneo.
- D abscesso perianal com sinais flogísticos e drenagem de secreção local.

QUESTÃO 73

Um menino de 9 anos sofre atropelamento enquanto andava de bicicleta pela rua e é trazido, por pessoas que estavam presentes no momento do acidente, à emergência do hospital. À admissão, o menino encontra-se em parada cardiorrespiratória em assistolia. Ao perceber o quadro do paciente, os médicos de plantão iniciam medidas de suporte avançado de vida para essa criança, instituindo, inicialmente, via aérea avançada com sucesso.

Diante dessa situação, quais medidas devem ser tomadas imediatamente?

- A Manter as compressões torácicas e realizar uma ventilação a cada 2 a 3 segundos.
- B Manter compressões torácicas na frequência de 15 compressões e de 2 ventilações.
- C Administrar cristaloides para o paciente, visto que se trata de um choque hemorrágico.
- D Administrar epinefrina para o paciente, visto que não houve retorno da circulação espontânea.

ÁREA LIVRE

QUESTÃO 74

Uma paciente primigesta de 25 anos, com 30 semanas de idade gestacional, comparece para a consulta de pré-natal de rotina na unidade básica de saúde apresentando febre, lombalgia e queda do estado geral. Nega sinais e sintomas de infecção de vias aéreas superiores e possui diagnóstico prévio de litíase renal.

Ao exame físico, apresenta regular estado geral, acianótica, anictérica, corada e hidratada. Temperatura axilar de 38,5 °C, frequência cardíaca de 98 batimentos por minuto, frequência respiratória de 20 incursões respiratórias por minuto, pressão arterial de 120 × 80 mmHg, abdome gravídico, tônus uterino normal e ausência de contrações. Altura uterina de 29 cm, frequência cardíaca fetal de 158 batimentos por minuto e ausência de edemas em membros inferiores.

Diante desses achados na paciente, a conduta médica adequada é

- A prescrever antitérmico para a gestante e marcar retorno ambulatorial em 7 dias.
- B prescrever antiespasmódico para a gestante e referenciá-la para uma avaliação eletiva com o infectologista.
- C prescrever antitérmico para a gestante e referenciá-la para uma avaliação urgente no pronto-socorro obstétrico.
- D prescrever antiespasmódico para a gestante e referenciá-la para uma avaliação de urgência no pronto socorro obstétrico.

QUESTÃO 75

Um médico de família e comunidade tem identificado certa piora nos indicadores de saúde de crianças de sua população adstrita. Durante uma reunião com os profissionais de saúde, ele expõe essa preocupação e sugere que a equipe estabeleça estratégias de acompanhamento das crianças do território, atribuindo responsabilidades e metas para cada categoria profissional.

Quais ações voltadas para a população poderão ser realizadas pelos agentes comunitários de saúde que compõem essa equipe?

- A Verificar os cuidados com o coto umbilical nas crianças menores de 28 dias de idade; identificar possíveis dificuldades em relação ao aleitamento materno; orientar pais sobre alimentação de crianças abaixo do percentil +3 no gráfico de peso para idade.
- B Verificar as condições de higiene e a presença de assaduras em menores de 28 dias de idade; oferecer orientações alimentares para pais de crianças obesas; orientar sobre uso de medicamentos para controle de sintomas leves após aplicação de vacinas.
- C Verificar se o teste do pezinho, a vacinação BCG e a vacinação contra hepatite B foram realizados em crianças até 28 dias de idade; avaliar sinais que indicam violência em crianças de todas as idades; verificar se a família está inscrita no Programa Bolsa Família.
- D Verificar o peso e o comprimento das crianças de até 1 ano de idade e anotar os valores na caderneta de saúde da criança; encaminhar para a unidade básica de saúde as crianças sem a cicatriz da vacina BCG após 4 meses da aplicação da vacina; verificar se a família está inscrita no Programa Bolsa Família.

QUESTÃO 76

Um homem de 58 anos é levado ao pronto-socorro devido à dor retroesternal de forte intensidade, em aperto, com irradiação para o braço esquerdo, iniciada há 1 hora. É hipertenso, diabético e tabagista. Foi submetido a uma angioplastia por cateterismo cardíaco, havendo resolução dos seus sintomas. No segundo dia após a angioplastia, durante a visita de um familiar, subitamente houve rebaixamento do nível de consciência, o paciente permanece com pulso central. O monitor cardíaco mostrou o traçado a seguir.



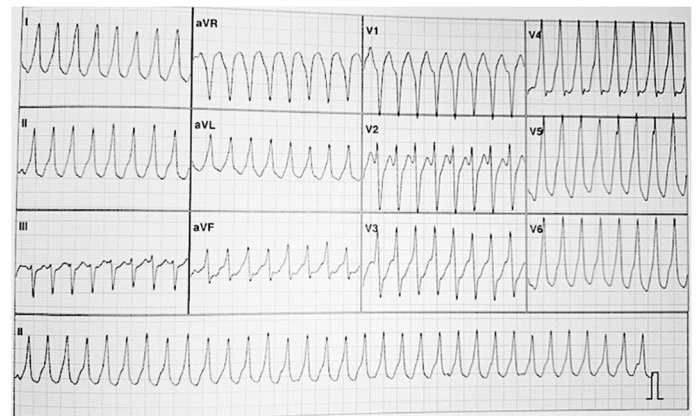

Diante do quadro clínico apresentado, a conduta a ser adotada imediatamente é

- A realizar cardioversão elétrica.
- B realizar novo cateterismo cardíaco.
- C administrar metoprolol endovenoso.
- D administrar lidocaína endovenosa.

QUESTÃO 77

Uma paciente de 57 anos, fumante e obesa, procura atendimento médico por possuir úlcera de membro inferior. Queixa-se do aparecimento de ferida no tornozelo esquerdo nos últimos 2 meses, que vem aumentando de tamanho progressivamente, acompanhada por dor de forte intensidade e refratária ao uso de analgésicos. Ela relata que, em seu trabalho, caminha grandes percursos no dia e que, há 1 ano, vem apresentado dor no membro inferior esquerdo durante a deambulação, claudicação, obrigando-a a sentar por alguns minutos para melhorar. Por orientação de um parente, tem procurado repousar com os membros inferiores elevados ao chegar em casa, entretanto não tem obtido bons resultados com essa manobra, referindo, inclusive, piora da dor. Ao exame do membro inferior esquerdo, nota-se úlcera profunda na região do maléolo medial, com bordas bem definidas, pálida, com áreas necróticas e sem tecidos de granulação. A região em torno da úlcera apresenta coloração eritematovinhosa.

Nesse caso, a etiologia mais provável da úlcera é

- A linfedema crônico.
- B úlcera neuropática.
- C insuficiência arterial crônica.
- D insuficiência venosa crônica.

QUESTÃO 78

Um recém-nascido a termo, adequado para a idade gestacional, evoluiu sem eliminação de mecônio nas primeiras 48 horas de vida. Depois, desenvolveu quadro de vômitos, apresentando hipoatividade, com recusa ao seio materno e distensão abdominal. Ao exame físico, encontra-se desidratado, descorado, com abdome distendido e doloroso, com ruídos hidroaéreos diminuídos. Ao toque retal, nota-se ânus sem alterações, com eliminação de mecônio em grande quantidade. Foi realizada radiografia de abdome, exibida a seguir.



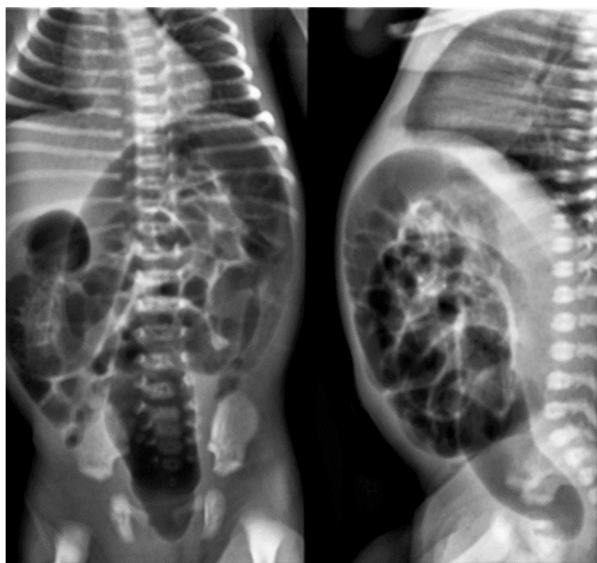

Com base no caso apresentado e na imagem radiológica, assinale a propedêutica correta.

- A** A colonoscopia sem biópsia de urgência é indicada para confirmação diagnóstica.
- B** O sinal da dupla bolha presente na radiografia simples de abdome sugere o diagnóstico.
- C** O exame clínico detalhado, associado à ultrassonografia abdominal confirma o diagnóstico.
- D** O enema opaco com retenção do bário, de 24 a 36 horas após o exame, sugere o diagnóstico.

QUESTÃO 79

Paciente de 25 anos, com 34 semanas de gestação, comparece à consulta de pré-natal na unidade básica de saúde. Sua gestação é classificada como de risco habitual e todos os seus exames laboratoriais da rotina do pré-natal estão normais. O médico, então, realiza o exame físico obstétrico, incluindo a altura uterina que mede 31 cm. A palpação obstétrica e a estática fetal estão representadas na Figura 1, enquanto o gráfico da altura uterina para a semana de gestação é apresentado na Figura 2.

Figura 1 — Palpação obstétrica



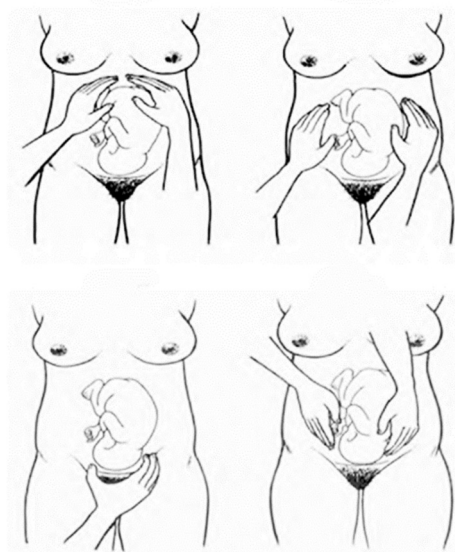

BRASIL. MINISTÉRIO DA SAÚDE. Secretaria de Atenção à Saúde. Departamento de Atenção Básica. Atenção ao pré-natal de baixo risco. Brasília: Editora do Ministério da Saúde, 2012.

Figura 2 — Gráfico da altura uterina para a semana de gestação



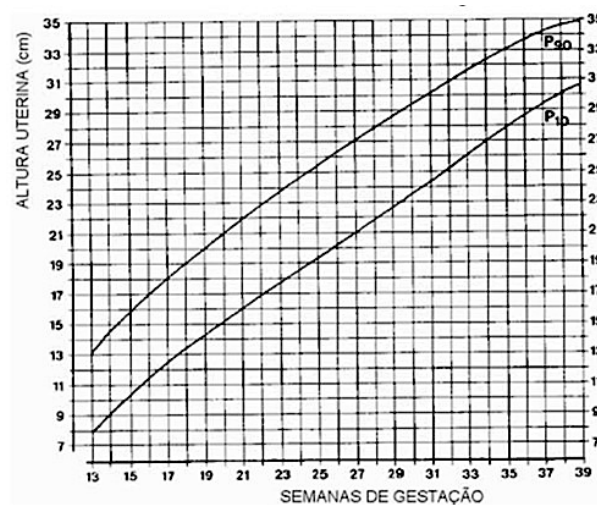

BRASIL. MINISTÉRIO DA SAÚDE. Secretaria de Atenção à Saúde. Departamento de Atenção Básica. Atenção ao pré-natal de baixo risco. Brasília: Editora do Ministério da Saúde, 2012.

A partir da análise das informações apresentadas, é correto afirmar que a estática fetal e a medida da altura uterina se encontram com feto longitudinal, e

- A** cefálico, dorso à direita e altura uterina adequada para a idade gestacional.
- B** córmico, dorso à direita e altura uterina diminuída para a idade gestacional.
- C** córmico, dorso à esquerda e altura uterina diminuída para a idade gestacional.
- D** cefálico, dorso à esquerda e altura uterina adequada para a idade gestacional.

QUESTÃO 80

Um homem de 52 anos é atendido em uma unidade básica de saúde de uma área periférica de um município de médio porte. Há 4 dias, vem apresentando quadro de febre, calafrios, dores musculares e náuseas. No dia anterior à consulta, apresentou melhora dos sintomas, porém, há 12 horas, refere recrudescimento da febre, que chegou a 39,5 °C, acompanhada por náuseas, vômitos, diarreia, icterícia e por dois episódios de epistaxe. A esposa refere que ele tem o hábito de alimentar macacos em uma mata perto da residência e que, nas últimas semanas, alguns haviam aparecido mortos. A vigilância epidemiológica havia divulgado informe de ocorrência de epizootia em primatas não humanos na região. O médico, diante disso, solicita a internação do paciente para investigação por suspeita de febre amarela.

Com base nessas informações, é correto afirmar que, para conduzir a investigação epidemiológica de maneira adequada, deve-se realizar a notificação imediata de caso

- A confirmado de febre amarela silvestre por vínculo epidemiológico, já que o paciente apresenta sinais e sintomas sugestivos em área com epizootia em primatas não humanos.
- B suspeito de febre amarela silvestre e pesquisar anticorpos IgM pela técnica de ELISA a partir do 7.º dia do início dos sintomas, se o paciente não for vacinado contra a doença.
- C confirmado de febre amarela urbana e pesquisar anticorpos IgG pela técnica de ELISA a partir do 7.º dia do início dos sintomas, se o paciente não for vacinado contra a doença.
- D suspeito de febre amarela silvestre e pesquisar anticorpos IgM pela técnica ELISA a partir do 10.º dia do início dos sintomas, independentemente de o paciente possuir vacinação prévia contra a doença.

ÁREA LIVRE

QUESTÃO 81

Um homem de 43 anos procura a unidade de pronto atendimento por aumento do volume abdominal há 4 semanas, associado a edema de membros inferiores. Ele nega ingestão de bebida alcoólica. Não possui alteração do hábito intestinal ou sintomas dispépticos. Relata que, quando tinha 22 anos, sofreu um atropelamento com fratura de tíbia e recebeu 2 unidades de concentrado de hemácias, quando foi diagnosticado com hepatite por vírus C. Não possui histórico médico familiar relevante.

Ao exame físico, apresenta sinais vitais normais, mucosas hipocoradas +/4+ e icterícia +/4+. Os exames do aparelho cardiovascular e respiratório estão normais. O abdome apresenta-se globoso, com ruídos hidroaéreos presentes, indolor à palpação e com sinal de Piparote e macicez móvel positivos. Presença de edema em membros inferiores; pulsos arteriais presentes bilateralmente.

Uma paracentese de alívio foi realizada com a drenagem de 2 litros de líquido ascítico de aspecto amarelo citrino. A contagem de células veio com 450 leucócitos por mm³, sendo 320 polimorfonucleares. Não houve acidente de punção e o diferencial entre a albumina sérica e ascítica teve resultado de 1,3.

Considerando o caso clínico apresentado, a conduta terapêutica mais adequada para tratamento dessa complicação é prescrever

- A ceftriaxona.
- B gentamicina.
- C levofloxacino.
- D penicilina cristalina.

QUESTÃO 82

Um homem de 22 anos é atendido em hospital de médio porte após ter mergulhado em lagoa e ter batido a cabeça em uma pedra submersa. Ao chegar ao hospital, após ser trazido pela equipe de atendimento pré-hospitalar, encontra-se consciente, com collar cervical, imobilizado adequadamente em prancha rígida. Relata que apresenta sensibilidade diminuída (gradação sensorial 1) do primeiro ao terceiro dedos das mãos, mas não identifica toque leve ou estímulos dolorosos no quarto e no quinto dedos das mãos, no tronco, na pelve e nos membros inferiores. Realiza a extensão dos cotovelos (tríceps) apenas com os membros superiores apoiados sobre o leito, sem ação da gravidade (força muscular grau 2), e não consegue fletir os dedos das mãos ou mover o tronco, a pelve e ou os membros inferiores.

Com base no quadro clínico desse paciente, ele apresenta uma

- A fratura do arco anterior e posterior da primeira vértebra cervical (de Jefferson).
- B fratura da sétima vértebra cervical e subluxação entre essa vértebra e a primeira vértebra torácica.
- C fratura de processo transverso da terceira vértebra cervical com comprometimento de artéria vertebral.
- D fratura transversa do elemento posterior da segunda vértebra cervical (corpo do Axis) em sua parte interarticular.

QUESTÃO 83

Um recém-nascido a termo, com 38 semanas e 3 dias de idade gestacional, com Apgar de 8/9, parto sem intercorrências, peso de nascimento de 3 200 g, com 18 horas de vida, ainda na maternidade, apresenta quadro de icterícia que acomete cabeça e tronco, estendendo-se até a raiz dos membros. A mãe tem tipo sanguíneo O negativo e a criança A negativo. Os exames colhidos mostram bilirrubina total de 19,4 mg/dL, com bilirrubina direta de 0,9 mg/dL e indireta de 18,5 mg/dL (valor de referência de bilirrubina total para a idade gestacional: < 10 mg/dL).

A respeito desse quadro, assinale a opção que apresenta o diagnóstico e a conduta adequados.

- A** Icterícia moderada; por ser um recém-nascido a termo e sem incompatibilidade sanguínea, deve ser colocado em fototerapia e deve ser colhida nova bilirrubina com 12 horas e, caso haja redução dos valores, é preciso avaliar a sua retirada da fototerapia e alta em 24 horas.
- B** Icterícia grave; há indicação de exsanguineotransfusão; ele deve ser colocado imediatamente em fototerapia e é preciso solicitar nova bilirrubina em 2 a 3 horas, enquanto o material para exsanguineotransfusão é preparado.
- C** Icterícia grave; nesse momento, a fototerapia é ineficaz; deve ser feita exsanguineotransfusão imediata e, enquanto o sangue a ser transfundido não chega, pode ser feita reposição com soro fisiológico.
- D** Icterícia moderada, porém, sem incompatibilidade sanguínea; o risco de aumento nas próximas horas é baixo; ele deve ser colocado em fototerapia e nova bilirrubina deve ser colhida em 6 horas.

QUESTÃO 84

Uma paciente primigesta, de 30 anos, com 24 semanas de gestação, encontra-se internada em uma maternidade para introdução de insulina, devido a diabetes gestacional, a fim de obter melhor controle metabólico. A paciente relata que o bebê tem se mexido menos nas últimas 24 horas. O médico indica a realização de uma cardiotocografia de repouso.

Nesse caso, a indicação da cardiotocografia está

- A** incorreta, pois a cardiotocografia é contraindicada em caso de diabetes gestacional, devido às oscilações metabólicas frequentes.
- B** correta, pois, no caso de diabetes descompensado, a cardiotocografia é o exame de escolha para avaliação precoce da vitalidade fetal.
- C** correta, pois é o primeiro exame a ser solicitado em caso de suspeita de sofrimento fetal decorrente de diabetes, com alta sensibilidade.
- D** incorreta, pois, nessa idade gestacional, pela imaturidade no equilíbrio dos sistemas simpático e parassimpático do feto, é alta a taxa de resultados falso-positivos.

QUESTÃO 85

Uma equipe de saúde da família tem enfrentado muitas reclamações de seus usuários — os quais são residentes de uma comunidade que fica em uma região periférica de um município de médio porte — pela dificuldade para realizar agendamento de consultas médicas e odontológicas, para colher os exames solicitados pelo médico e para conseguir os medicamentos prescritos. Isso ocorre pelas seguintes razões: a população adstrita à equipe tem mais de 4 000 pessoas cadastradas; há uma redução do número de profissionais; e há falta de medicamentos na farmácia. Em reunião de equipe, os profissionais de saúde discutem a melhor maneira de resolver essas questões.

A melhor estratégia para a resolver esses problemas, com a participação da comunidade, é por meio do

- A** Conselho Local de Saúde — órgão consultivo — aproximando, assim, a comunidade da unidade de saúde, e compartilhando informações sobre o funcionamento da equipe para a resolução de problemas, como o fluxo de agendamento e de coleta de exames na unidade de saúde.
- B** Conselho Municipal de Saúde — órgão consultivo e permanente — com usuários, gestores e trabalhadores da saúde, a fim de avaliar a situação de saúde local, de planejar ações de organização da agenda da unidade de saúde e de fiscalizar a gestão da assistência farmacêutica.
- C** Conselho Gestor de Saúde — órgão deliberativo e permanente — com profissionais de saúde e com gestores, os quais analisarão a situação da unidade de saúde e proporão alternativas de solução para a falta de profissionais, as quais serão apresentadas à comunidade.
- D** Núcleo de Saúde Coletiva — órgão consultivo — a fim de ampliar as ações coletivas de forma organizada e permanente, com impacto local de suas ações, tais como a organização da demanda por meio da implantação de uma nova equipe de saúde da família após a divisão do território de abrangência.

QUESTÃO 86

Uma mulher de 21 anos, portadora de diabetes *mellitus* tipo 1 há 8 anos, em tratamento com insulina NPH e esquema com insulina regular, é submetida, anualmente, a testes para avaliação de complicações microvasculares da doença de base. Neste ano, pela primeira vez, foi documentada alteração laboratorial que indica a presença de nefropatia em fase inicial. O teste foi repetido após 3 meses, confirmando que a alteração é persistente.

Assinale a opção que apresenta o resultado do exame laboratorial que permitiu a elaboração de tal hipótese.

- A** Proteinúria no exame simples de urina (tipo 1).
- B** Creatinina sérica acima do limite superior da normalidade.
- C** Taxa de filtração glomerular estimada eletronicamente inferior a 45 mL/min/1,73 m².
- D** Microalbuminúria com excreção de albumina superior a 30 mg por grama de creatinina.

QUESTÃO 87

Uma paciente de 54 anos vem ao consultório com queixa de vermelhidão e dor no olho esquerdo há 4 meses, sem melhora ao usar colírio lubrificante ou anti-inflamatório. Além disso, há 2 semanas, iniciou turvação visual em visão periférica de olho esquerdo. Ela nega queixas no olho direito. A paciente apresenta antecedente de hipertensão arterial sistêmica, diabetes *mellitus* tipo 2 e depressão, e está em tratamento regular com losartana 50 mg/dia, atenolol 25 mg/dia, hidroclorotiazida 25 mg/dia, metformina 850 mg/dia e amitriptilina 75 mg/dia. O médico, então, realiza exame de fundo de olho e nota, no olho esquerdo, aumento de escavação na periferia da papila óptica sem sinais de hemorragia ou alterações de vasos retinianos ou edema de papila.

Com base nas informações apresentadas, o médico deve

- A ajustar os hipoglicemiantes orais para evitar a perda visual, pois trata-se de retinopatia diabética.
- B indicar o uso de vitaminas C e E, betacaroteno e zinco, pois podem retardar a evolução da degeneração.
- C realizar teste de pressão intraocular e substituir a amitriptilina, pois seu uso aumenta a pressão intraocular.
- D solicitar exame de imagem intracraniana, pois trata-se de suspeita de tumor que causa compressão retrorbitária.

QUESTÃO 88

Um adolescente de 15 anos comparece à unidade básica de saúde. Ele relata lombalgia há 6 meses, com 3 episódios semanais. Nega trauma local e nega prática de atividades físicas, como musculação. Diariamente, carrega mochila nas costas no traslado de casa para a escola, o qual dura 20 minutos. Na inspeção do paciente, ao ficar de costas, na posição ereta, foi observado que o ombro esquerdo é mais elevado do que o ombro direito. O teste de Adams (presença de gibosidade) deu positivo. A aferição do membro inferior direito é de 98 cm e do membro inferior esquerdo é de 98 cm.

Considerando a história e o exame clínico apresentados, qual propedêutica complementar deve ser solicitada para comprovar a principal hipótese diagnóstica?

- A Radiografia panorâmica da coluna.
- B Escanometria de membros inferiores.
- C Ultrassonografia de coluna lombossacra.
- D Ressonância magnética da coluna lombar.

QUESTÃO 89

Uma paciente com 34 semanas de gestação, G3P2A0, tabagista, com suspeita de restrição de crescimento fetal, é encaminhada ao pré-natal de alto risco para acompanhamento e avaliação.

No caso dessa paciente, para a avaliação de idade gestacional fidedigna, o melhor parâmetro a ser utilizado é

- A data da última menstruação, mesmo que a paciente tenha ciclos irregulares.
- B média biométrica fetal observada no exame morfológico realizado com 22 semanas.
- C comprimento crânio-nádegas em ultrassonografia realizada até 12 semanas da gestação.
- D medida do diâmetro biparietal observada em ultrassonografia obstétrica realizada entre 14 e 17 semanas.

QUESTÃO 90

Uma mulher de 46 anos, trabalhadora doméstica, apresenta-se ao médico com queixa de lombalgia há 1 semana, com intensidade de 5 em 10 na escala numérica da dor, de caráter contínuo e não irradiado. Ela já apresentou quadro semelhante antes e possui indicação de uso de relaxante muscular.

Diante desse quadro, quais são, respectivamente, a hipótese diagnóstica mais provável e a conduta médica adequada?

- A Lombalgia de origem mecânico-postural; iniciar tratamento conservador.
- B Lombalgia inespecífica; dispensar investigação com exames complementares.
- C Lombalgia com sinais de alerta; solicitar ressonância magnética da coluna lombossacra.
- D Lombalgia inespecífica; indicar repouso e prescrever paracetamol ou anti-inflamatório não esteroidal.

QUESTÃO 91

Uma mulher de 28 anos encontra-se internada em hospital de atenção secundária com quadro sugestivo de pielonefrite aguda, secundária à nefrolitíase impactada no ureter direito, confirmada por tomografia de abdome. Apesar da analgesia potente e do uso de bloqueador alfa1-adrenérgico, a paciente evoluiu muito sintomática, surgindo febre e calafrios no segundo dia de internação. Seus níveis pressóricos estão em torno de 70 mmHg de pressão arterial média (PAM), mas ela encontra-se febril e taquipneica. Há evidências de disfunção renal e respiratória no escore SOFA (*Sepsis-related Organ Failure Assessment*).

Diante do quadro clínico apresentado, a medida terapêutica imediata é

- A expansão volêmica generosa intravenosa.
- B abordagem urológica para descompressão da obstrução ureteral.
- C introdução de amina vasopressora com a meta de elevação da PAM.
- D antibioticoterapia voltada basicamente à cobertura contra Gram-positivos multirresistentes.

QUESTÃO 92

Um homem de 19 anos é atendido na unidade básica de saúde queixando-se de aumento indolor do saco escrotal com início há cerca de 2 meses, que está progredindo. Nega comorbidades e informa que pratica ciclismo 3 a 4 vezes por semana. Ao exame físico, nota-se aumento do volume escrotal à esquerda, com hidrocele medindo 8 cm × 5 cm em dimensões céfalocaudal e transversal, respectivamente.

Com base no caso apresentado, qual o provável diagnóstico da causa da hidrocele e qual o exame é o mais apropriado para sua confirmação.

- A Orquiepididimite; sumário de urina com cultura.
- B Câncer de testículo; ultrassonografia de bolsa escrotal.
- C Torção testicular; Dopplermetria das artérias testiculares.
- D Trauma testicular; tomografia computadorizada da bolsa escrotal.

QUESTÃO 93

Uma adolescente de 15 anos é levada ao pronto-atendimento por seu pai, que refere ter encontrado sua filha desacordada ao lado de uma cartela de comprimidos de bromazepam vazia. Ele diz que os comprimidos, originalmente, pertenciam à avó, que sofre de insônia e reside no mesmo domicílio, e não sabe dizer quantos comprimidos a adolescente ingeriu ou há quanto tempo ocorreu a ingestão. Na avaliação inicial, a adolescente apresenta rebaixamento do nível de consciência, abrindo os olhos e murmurando palavras incompreensíveis quando submetida a estímulo doloroso. Suas vias aéreas estão pervias e a respiração é regular, com saturação de oxigênio de 96% em ar ambiente.

Diante do quadro dessa paciente, quais são as condutas clínicas indicadas?

- A Dosar o nível sérico de benzodiazepínicos; administrar, imediatamente, o flumazenil.
- B Realizar lavagem gástrica após intubação orotraqueal para proteção de vias aéreas; administrar carvão ativado.
- C Iniciar lavagem gástrica; monitorar eletrocardiograma, eletrólitos, função renal e hepática; administrar flumazenil.
- D Monitorar eletrocardiograma, eletrólitos, função renal e hepática; realizar hidratação para estimular a eliminação renal; manter oximetria de pulso contínuo.

QUESTÃO 94

Uma paciente primigesta, de 33 anos, com idade gestacional de 29 semanas e 4 dias, está em tratamento para infecção urinária e é admitida em trabalho de parto pré-termo. A paciente relata ser tabagista eventual e frequentar academia 3 vezes por semana com exercícios de Pilates e de hidroginástica desde os 30 anos. Em seu cartão de pré-natal, lê-se: índice de massa corporal de 30,4 kg/m², hemoglobina de 9 g/dL e hematócrito de 32%.

A partir das informações coletadas acerca dessa paciente, quais são fatores de risco identificados para trabalho de parto pré-termo?

- A Tabagismo e prática de atividade física.
- B Infecção urinária e idade materna.
- C Anemia e infecção urinária.
- D Idade materna e anemia.

QUESTÃO 95

Um médico de família e comunidade deseja ampliar seu campo de atuação para incluir a saúde suplementar. Ele reconhece que muitas pessoas têm planos de saúde e desejam receber atendimento médico abrangente e personalizado, em modelos assistenciais que garantam os atributos essenciais da atenção primária à saúde.

No que se refere à saúde suplementar, é correto afirmar que esse médico de família poderá atuar

- A na gestão de operadoras de planos de saúde, organizando uma rede integrada e funcional, priorizando o modelo assistencial tradicional, garantindo, dessa forma, o cuidado longitudinal.
- B na atenção domiciliar, por meio de operadoras de planos de saúde, devido à impossibilidade de realizar esse tipo de atendimento de forma autônoma, garantindo a coordenação do cuidado de pacientes domiciliados, com foco na família.
- C em consultórios de estabelecimentos de saúde, prestando atendimento a clientes que estabeleceram contrato com o proprietário, em um modelo de atenção primária à saúde, com a garantia de longitudinalidade e coordenação do cuidado.
- D na assistência em clínica de operadora de plano de saúde ou em consultório particular, atuando no modelo assistencial com a coordenação de cuidados pela atenção primária à saúde, garantindo a integralidade e longitudinalidade do cuidado.

QUESTÃO 96

Um policial leva ao pronto-socorro um homem em situação de rua, com idade aproximada de 55 anos, que está com febre (temperatura axilar de 38,8 °C) e com tosse com expectoração pútrida abundante, iniciadas há várias semanas. O paciente é etilista, usuário de *crack* e não sabe informar sobre a existência de doenças prévias. Foi realizada uma radiografia de tórax, a qual pode ser vista a seguir.



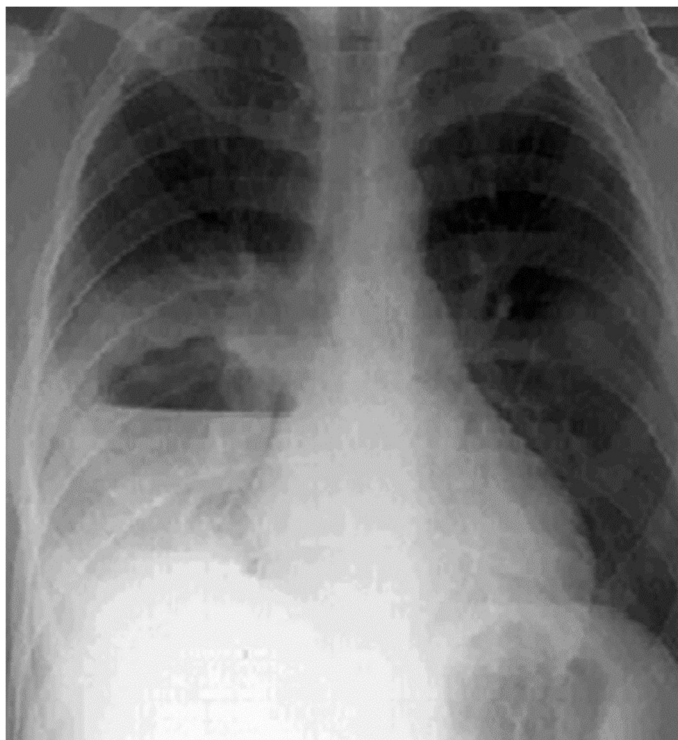

Com base nesse quadro clínico, assinale a opção que indica, respectivamente, o diagnóstico mais provável e a conduta inicial mais apropriada.

- A Tromboembolismo pulmonar; iniciar anticoagulação.
- B Abscesso pulmonar; iniciar antibioticoterapia empírica.
- C Neoplasia pulmonar primária; aguardar broncoscopia e biópsia.
- D Tuberculose pulmonar; aguardar resultado de cultura de *M. tuberculosis*.

ÁREA LIVRE

QUESTÃO 97

Uma paciente de 28 anos procura unidade básica de saúde solicitando encaminhamento a um serviço de cirurgia bariátrica. Ela relata que desistiu de tratamentos conservadores após tentar emagrecer, sem sucesso, por mais de 10 meses, utilizando métodos farmacológicos e restrição calórica. Também relata que sua vizinha foi submetida à cirurgia bariátrica com menos peso que ela e que perdeu 30 kg em 6 meses, com grande ganho de qualidade de vida. A paciente tem 1,62 m de altura e peso de 112 kg. É portadora de hipertensão arterial sistêmica, a qual é controlada com losartana 100 mg/dia, e diabetes *melittus* tipo 2, com uso de dapagliflozina 10 mg/dia e de metformina 1 g/dia. Além disso, faz uso de rosuvastatina 20 mg/dia para tratamento de dislipidemia e apresenta amenorreia. Ela também é tabagista e sedentária e revela que sofre de depressão.

Diante dessa demanda da paciente, assinale a opção que apresenta a conduta médica adequada.

- A Orientar a paciente sobre a necessidade de acompanhamento multidisciplinar e encorajá-la a continuar com a abordagem conservadora, pois a indicação da cirurgia acontece após tentar emagrecer, sob supervisão médica, por 5 meses em um período de 2 anos.
- B Encaminhar a paciente ao serviço cirúrgico, o qual lhe esclarecerá sobre a necessidade de mudanças nos hábitos de vida e, considerando o impacto permanente da cirurgia, serão apresentadas e discutidas as técnicas cirúrgicas tanto com a paciente quanto com a família.
- C Informar à paciente sobre os critérios de indicação de cirurgia bariátrica, como IMC > 40 Kg/m² e presença de comorbidades, e encaminhá-la à equipe multidisciplinar para traçar plano de cuidados individualizado e estratégia conservadora com acompanhamento semanal.
- D Esclarecer à paciente que as comorbidades são fatores de contraindicação à cirurgia e encaminhá-la à equipe multidisciplinar para estabilização e adequação de medicações, além de elaboração de um plano individual de cuidados que inclua antidepressivo na abordagem farmacológica.

QUESTÃO 98

Um paciente de 15 anos é atendido em ambulatório de pediatria devido ao diagnóstico de deficiência intelectual. Ele apresenta crises convulsivas que estão sob controle com uso de medicamentos. Anteriormente, o psiquiatra fez o diagnóstico de transtorno do déficit de atenção e hiperatividade. Ao exame físico, o paciente apresenta perímetro cefálico acima da média, frontal alto, face alongada, orelhas proeminentes e prognatismo. Além disso, é observado peito escavado, escoliose, macrorquidia, hérnia inguinal, pés planos e hiperextensibilidade de articulações metacarpofalangeanas.

Para confirmação da etiologia da deficiência intelectual e das características fenotípicas encontradas nesse caso, o exame indicado é a(o)

- A sequenciamento genético.
- B ressonância de sela túrcica.
- C tomografia computadorizada de crânio.
- D eletroencefalograma em sono induzido.

QUESTÃO 99

Uma paciente de 26 anos, com 39 semanas de gestação, comparece ao pronto-socorro da maternidade queixando-se de perda de líquido claro em abundante quantidade há 2 horas. Ela nega outras queixas e refere movimentação fetal ativa. Pré-natal de risco habitual e sem antecedentes pessoais e familiares.

Ao exame físico, a paciente apresenta dinâmica uterina ausente, frequência cardíaca fetal de 140 batimentos por minuto com boa variabilidade, feto cefálico e altura uterina de 34 cm. Ao exame especular, apresenta saída de líquido claro com grumos grandes em moderada quantidade e visualizado colo pérvio 1 polpa digital.

Com relação a esse caso clínico é possível afirmar que é

- A suficiente observar o quadro clínico e o exame físico para fazer o diagnóstico.
- B recomendável realizar um ultrassom para avaliar se há diminuição de líquido amniótico para fazer o diagnóstico.
- C necessário proceder com um teste de pH vaginal ou um teste diagnóstico imunocromático para fazer o diagnóstico.
- D preciso realizar, ao menos, um teste diagnóstico imunocromático ou avaliação de cristalização do conteúdo vaginal ao microscópio para fazer o diagnóstico.

QUESTÃO 100

Uma mulher de 28 anos de idade, profissional do sexo, vai a uma consulta com o médico de família e comunidade buscando orientações para prevenção de infecções sexualmente transmissíveis (IST). Ela refere manter atividade sexual com preservativo sempre que possível. Sua última relação sem uso de preservativo foi há 1 semana. Ela não apresenta alterações ao exame físico nem alergia medicamentosa e realizou testes rápidos para IST há 5 meses, todos não reagentes. Foi solicitado teste rápido (TR) para sífilis, com resultado reagente, e para HIV, com resultado não reagente.

Diante desse caso, o médico deve

- A solicitar VDRL trimestralmente para controle de cura; tratar a parceria; solicitar função hepática; repetir o TR para HIV em 30 dias e anualmente para sífilis; oferecer sorologias para outras IST; notificar; realizar o aconselhamento pós-teste e iniciar penicilina benzatina 2,4 milhões de UI a cada semana, por 3 semanas.
- B repetir o TR de sífilis mensalmente para controle de cura; tratar a parceria; solicitar função hepática, sorologias para outras IST; repetir TR para HIV em 30 dias; notificar e iniciar penicilina benzatina 2,4 milhões de UI a cada semana, por 3 semanas.
- C solicitar VDRL para confirmação, e trimestralmente para controle de cura; repetir o TR para HIV em 30 dias; oferecer sorologias para outras IST; aconselhamento pós-teste; notificar e iniciar penicilina benzatina 2,4 milhões em dose única.
- D repetir o TR para confirmar sífilis; oferecer sorologias para outras IST; repetir o TR para HIV em 30 dias; aconselhamento pós-teste, notificar e iniciar benzatina 2,4 milhões dose única associada à doxiciclina 100mg de 12/12h por 15 dias.

ÁREA LIVRE

QUESTIONÁRIO DE PERCEPÇÃO SOBRE A PROVA

As perguntas abaixo visam obter sua opinião sobre a qualidade da prova que você acabou de realizar. Para cada uma delas, assinale a opção correspondente à sua opinião, nos espaços próprios do Cartão-Resposta.

Agradecemos a sua colaboração.

PERGUNTA 1

Qual o grau de dificuldade da prova?

- ☐ A Muito fácil.
- ☐ B Fácil.
- ☐ C Médio.
- ☐ D Difícil.
- ☐ E Muito difícil.

PERGUNTA 2

Considerando a extensão da prova, em relação ao tempo total, você considera que a prova foi

- ☐ A muito longa.
- ☐ B longa.
- ☐ C adequada.
- ☐ D curta.
- ☐ E muito curta.

PERGUNTA 3

Os enunciados das questões da prova estavam claros?

- ☐ A Sim, todos.
- ☐ B Sim, a maioria.
- ☐ C Cerca da metade.
- ☐ D Poucos.
- ☐ E Não, nenhum.

PERGUNTA 4

As informações/instruções fornecidas para a resolução das questões foram suficientes para resolvê-las?

- ☐ A Sim, até excessivas.
- ☐ B Sim, em todas elas.
- ☐ C Sim, na maioria delas.
- ☐ D Sim, somente em algumas.
- ☐ E Não, em nenhuma delas.

PERGUNTA 5

Qual a maior dificuldade encontrada por você ao responder a prova?

- ☐ A Desconhecimento do conteúdo.
- ☐ B Forma diferente de abordagem do conteúdo.
- ☐ C Extensão das questões.
- ☐ D Falta de motivação para fazer a prova.
- ☐ E Não tive qualquer tipo de dificuldade em responder a prova.

PERGUNTA 6

Você já participou, no Brasil, de outro(s) processo(s) de revalidação de diploma de medicina obtido no exterior?

- ☐ A Sim.
- ☐ B Não.